

## FICHE MEDICALE D'ADMISSION

ADHERENT - ~~CONJOINT~~ - ENFANTNOM : DAOUB LANDAWAR Prénoms : NABILDate de naissance : 11-08-63 Sexe : MDate 04 NOV. 1988Médecin Docteur BOUJIBAR M.  
Médecin Conseil

Ex. Clinique : Poids

60 kg.

Cœur

normal

T.A.

11-6

Ap. resp.

Normal

Ap. dig.

Normal

Urines

A

0

S

0

Hernies

Néant

Râte

drp

Varices

Néant

Réflexes

Bons.

Ex. Complémentaires :

Antécédents :

26/10/87 céphalée + vertiges hl + Tm  
 16/11/87 Coma 1 h 10 + 2 j SF  
 23/6/90 At Goutte + 2 + Goutte Goutte (du 17/6/90)  
 02/9/90 ————— 218/10

# VISITE D'ADMISSION - CONTROLE DENTAIRE

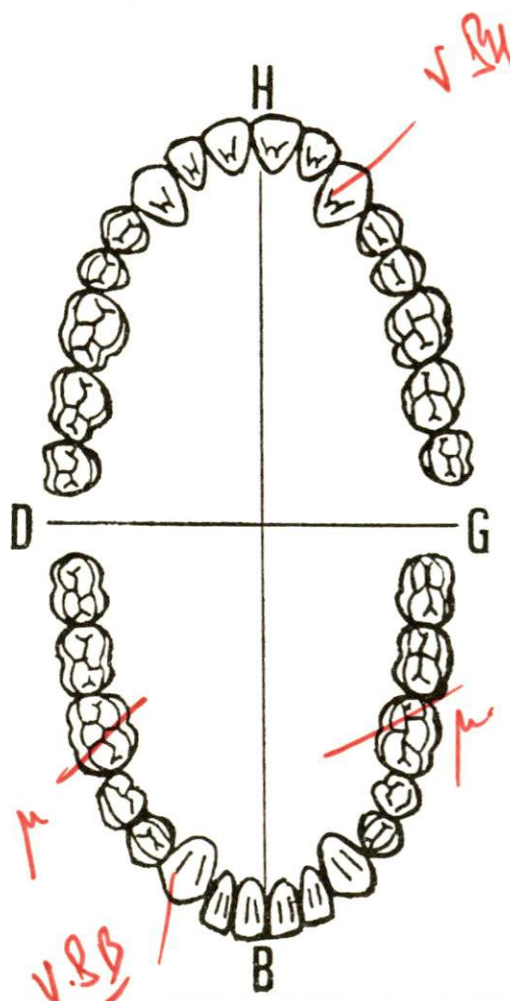

OBSERVATIONS : .....

*gingivite ++*

Dates	Actes	Observations
25/10/95	Acceuil Ceu	57. Ceu 17 (D'ADMISSION)
10/2/99	205 + ER + 18. 24. 44 306 + 36 oc 208 + 43. 45	
	11 2012 + 16. 18. 26 2010 + 13 208 +	
	12 oc 20 (Dr. ELCHAZOUH S)	
	Acte Realise en partie	
26/11/01	Dr + 205 + 204 + cp 11-13 2012	
	oc 12 20	

09-12-10 hrt cardio 6000 20-9-2010

30/12/10 H Cardio on 20 Sept 10

10/02/11 H Cardio on 20/09/10

14-04-11 hrt cardio 03000 01-02-11

19/7/11 H Cardio on 02/05/11

30 SEP. 2013 Cardio pulse checking, Blood glucose<sub>2</sub>

12-01-16 M - Cardio pulse on Bile  
(20-10-15)

12-08-17 ok RFT Beally

VL OD = + 0.25

OG = + 0.50

VP 255 ODG = + 2.25

25 Octo 2018

Cardiopulmonary Challenge - RFT.

Echo Doppler + Biotex OK.

01/10/2018

8 Avri 2016

Affecté Ligist  
PTE pour PHS 20 PHS 10  
Cochin

19.06.19 ~~08~~ PTE ABOD vermes  
- Devenir de CN average  
- Devenir perfore  
TAN therapeutic 27  
Soc. de per RT  
22.05.19

09/08/19 - Vermes breu-  
- Resultat TAN → ~~negative~~  
« persistence all modules, also  
apical de life  
inf. et 5).

Clinique JERRADA OASIS

مصحة جرادة الوازيس

Casablanca le

16/04/16



76553

18 Avril 2016

~~CONFIDENTIEL~~

17<sup>e</sup> Nabil DAUD prescrit  
depuis quelques jours des  
vechins et de leur abdo  
qui ne cèdent pas sur toute-  
ment (de leur). Une Col-  
fuspier sont prescrites

Dr Ali OUDGHIRI

Hépto-Gastro-Entérologue

46, Bd Bir Anzerane, N°46

Casablanca - Tél: 05 22 23 81 82

Clinique Jerrada OASIS, Boulevard Abderrahim Bouahid (ex-Jerrada), Oasis, Casablanca

Tél: 05 22 23 81 81, 05 22 23 84 52/53/54 - Fax : 05 22 23 81 82

Web : [www.cliniquejerrada.ma](http://www.cliniquejerrada.ma) - Mail : [direction@cliniquejerrada.ma](mailto:direction@cliniquejerrada.ma)

URGENCE 24/24

REANIMATION MÉDICO - CHIRURGICALE  
CHIRURGIE VISCÉRALE  
COELIO CHIRURGIE  
CHIRURGIE VASCULAIRE  
CHIRURGIE GYNÉCOLOGIQUE  
CHIRURGIE UROLOGIQUE - LITHO TRYPSIE  
CHIRURGIE OTO-RHINO-LARYNGOLOGIQUE  
CHIRURGIE MAXILLO-FACIALE  
CHIRURGIE OPHTALMOLOGIQUE  
CHIRURGIE TRAUMATOLOGIQUE ET ORTHOPÉDIQUE

Docteur : **Docteur Abdelmoumen GREFFT ALAMI**  
Oncologie Médicale  
Ancien Professeur & Attaché  
des Hôpitaux de Paris

REF DOSS, H :

Casablanca, le

25/10/02

Non en copie  
Pour M. NADIR DAWA prof de  
de céphalés + vertiges à l'effort  
Je lui propose un bilan CÉRÉB  
Planum et histologie de Recherche  
de lésion secrète.  
Fin Copie.

Docteur Abdelmoumen  
**GREFFT ALAMI**  
Oncologie Médicale  
Ancien Professeur & Attaché  
des Hôpitaux de Paris

Docteur BOUGHALEB Fayçal

**CARDIOLOGUE**

Spécialiste des maladies du Cœur  
des Vaisseaux et de l'Hypertension Artérielle

24, Bd Rachidi - Hassan 1er  
3ème étage  
Casablanca  
Tél.: 022 26 55 11  
GSM : 061 18 95 31  
E.mail : boughaleb@yahoo.fr

دكتور فيصل بو غالب

طبيب أمراض القلب  
متخصص في أمراض القلب  
الشرايين وارتفاع الضغط الدموي

24، شارع الرشيد زاوية  
الحسن الأول الطابق الثالث  
الدار البيضاء  
الهاتف : 022.26.55.11  
المحمول : 061.18.95.31  
بالموعد

Le 14 AVRIL 2010

MATRICULE 7462

M DAOUDI NABIL

الدار البيضاء في

CV RAM 016

Je soussigné Dr BOUGHALEB Fayçal certifie avoir examiné  
de M DAOUDI Nabil ne en 1963 pour le compte de la  
RAM.

HISTOIRE CLINIQUE

M DAOUDI a ressenti une douleur violente de la poitrine au  
cours d'une escale au Cameroun et devant la persistance de la  
douleur une évacuation a été effectuée sur le MAROC

Pas de facteurs de risques connus en dehors d'un stress  
important

La troponine est élevée et la coronarographie a montré une  
sténose serrée de l' IBVA proximale nécessitant un stent actif

EXAMEN CLINIQUE

Bon état général muqueuses bien colorées et T A12A/7 et  
examen cardiaque normal

CONCLUSIONS

M DAOUDI présente une sténose serrée de l' IVA proximale  
nécessitant un stent actif

22/14/10

Dr. Fayçal BOUGHALEB  
CARDIOLOGUE  
24, Bd. Rachidi Angle Hassan 1er  
3ème Etage - CASABLANCA  
Tél : B. 022.26.55.11 - 061.18.95.31

## CLINIQUE DE BONAPRISO

Rue 1.235 Bonapriso  
BP 12605 Douala – Cameroun  
Tél. (237) 342 70 61/342 68 29  
Fax : (237) 342 43 97  
N° Contribuable : M 089200000855 L  
E-Mail : [clinique.bonapriso@camnet.cm](mailto:clinique.bonapriso@camnet.cm)  
Docteur Denis BOUALLO



Douala, le 12 Avril 2010

### RAPPORT MEDICAL

#### ☐ IDENTITE :

Mr DAOUD Nabil  
Né le 11/08/1963 à Casablanca (Maroc)  
Chef de cabine à la Royal Air Maroc  
Matricule 7462

Médecin Responsable :

Dr Bouallo Denis  
Médecine Interne

#### ☐ MOTIFS D'ADMISSION :

Patient de 47 ans, admis dans notre établissement le 11/04/2010 pour douleurs thoraciques évoluant depuis la veille et irradiant dans les 2 membres supérieurs, légèrement calmées par des vomissements.

Médecins Assistants :

Dr Voudibio Lucienne  
Pédiatrie

Dr Bouallo Michel  
Médecine Générale

Dr Ngongi K. Privat  
Médecine Générale

#### ☐ ANTECEDENTS :

- Au Cameroun depuis le 09/04/2010
- Pas de prophylaxie anti palustre
- Consultation dans sa chambre de l'hôtel « Le Méridien » pour la même symptomatologie :

Traitement : Diclofenac 75 mg, 1 amp IM\_ avec amendement de la douleur

- Rappel plus tard dans la nuit pour reprise de ladite douleur et décision d'un transfert à la clinique de Bonapriso pour une mise en observation

Médecins Attachés :

Dr Yimfor, Chirurgien visc.  
Dr Taku, Chirurgien Ortho..  
Dr Jon JL, Neuro Psychiatre  
Dr Doualla MS, Rhumato.  
Dr TAKU S., Gastro entéro.  
Dr Njock R., ORL  
Dr Tchaleu B. Neurologue  
Dr Ndjenga, Gynéco. Obst.

#### ☐ EXAMEN CLINIQUE A L'ENTREE : (11 Avril 2010)

- Patient anxieux, agité mais coopératif
- Etat général moyen, conjonctives normocolorées
- Tension artérielle = 130/80 mm Hg T° = 36,5° C Pouls = 80 batt/mn
- Auscultation cardio pulmonaire normale
- Examen clinique sans particularités par ailleurs.
- Glycémie (post prandiale) : 1,17 g/l

#### Traitement :

- Valium 10 mg, 1 amp diluée dans 250 cc de sérum salé
- Atarax 25 mg, (1/2 – 1/2 – 1) cp par jour

#### ☐ EVOLUTION :

Persistance de la douleur thoracique.

#### ECG :

FC : 92 batt/min, rythme sinusal  
Axe à -17°  
Intervalle PR court  
Par ailleurs, ECG normal

#### Radiographie pulmonaire (Face) :

« Légère cardiomégalie ( ). Sans particularités par ailleurs. »

#### Biologie :

- Tx d'hb : 17g /dl
- GR : 9.000.000/mm3
- GB : 5.670 éléments/ mm3 avec 76 % N
- Plaquettes : 178.000 éléments/mm3

## CLINIQUE DE BONAPRISO

Rue 1.235 Bonapriso

BP 12605 Douala – Cameroun

Tél. (237) 342 70 61/ 342 68 29

Fax : (237) 342 43 97

N° Contribuable : M 089200000855 L

E-Mail : clinique.bonapriso@camnet.cm

Docteur Denis BOUALLO



- Urée : 0,25 g/l      Créatinine : 10,1 mg/l
- GOT : 86 UI/l      GPT : 90 UI/l      GGT : 30,2 UI/l
- Amylases : 92,8 UI/l
- LDH : 369 UI/l
- Chol Total : 2,73 g/l      HDL : 0,69 UI/l      LDL : 1,80 g/l      Triglycerides : 1,16 g/l
- Natrémie : 140,6 mEq/l      Kaliémie : 4,35 mEq/l      Chlorémie : 103,4 mEq/l
- Acide urique : 58 mg/l
- CRP : 6 mg/l

### Médecin Responsable :

**Dr Bouallo Denis**  
Médecine Interne

### Echographie cardiaque : (Dr BA hamadou, Cardiologue)

« CMD à minima avec disfonctionnement ventriculaire gauche négligeable (Fraction d'éjection ventriculaire gauche 57%).

Insuffisance mitrale grade I

ASIA avec excursion systolique de 10 mm. Péricarde sec. HTAP de 45 mmhg. »

### Médecins Assistants :

**Dr Voudibio Lucienne**  
Pédiatrie

**Dr Bouallo Michel**  
Médecine Générale

**Dr Ngongi K. Privat**  
Médecine Générale

### TDM thoraco-abdominale : (Dr Amana, Radiologue au CIMD-Douala)

« Petit nodule parenchymateux du segment supérieur du Fowler droit de signification pathologique non évidente. A surveiller. »

### Traitement :

- Natispray (trinitrine), 1 pulvérisation sublinguale relayée par Temgesic 0,3 mg, 1 amp IVD
- Tranxene 20 mg, 1 amp diluée dans 250 cc de sérum salé
- Omeprazole 40 mg, 1 amp IVD 2 fois par jour
- Maalox, 1 sachet

### Médecins Attachés :

Dr Yimfor, Chirurgien visc.  
Dr Taku, Chirurgien Ortho..  
Dr Jon JL, Neuro Psychiatre  
Dr Doualla MS, Rhumato.  
Dr TAKU S., Gastro entéro.  
Dr Njock R., ORL  
Dr Tchaleu B. Neurologue  
Dr Ndjenga, Gynéco. Obst.

### J2 : (12 Avril 2010)

Diminution de l'intensité des douleurs thoraciques qui sont supportables malgré leur persistance.

### Traitement : (après avis Dr TAKU Sylvie, Gastro enterologue)

- Inexpié 40 mg, 1 cp le soir
- Dislep, 1 cp 3 fois par jour avant les repas
- Atarax 25mg, (1/2 – 1/2 – 1) cp par jour

Nous pensons que Mr DAOUD Nabil peut rentrer dans son pays d'origine pour des investigations plus poussées dans un centre hospitalier. Il pourra voyager par vol régulier en position assise ou demi-assise en 1ere classe ou classe affaires.

Par ailleurs, compte tenu de la durée du voyage et d'une possible résurgence des douleurs au cours du vol, un accompagnement médical (médecin) est recommandé.