

FICHE MEDICALE D'ADMISSION

☐ ADHERENT ☐ CONJOINT ☐ ENFANT

Photo

Nom : BENNAKADEN Prénom : SAFAA

Matricule : 8189 Date de naissance : 20/05/03 Sexe : F

Date 28/11/05 Médecin

Ex. clinique : Poids	Urines [A
Coeur	
T. A.	Hernies
Ap. resp.	Rôte
Ap. dig	Varices
	Réflexes

Ex. complémentaires :

Antécédents :

20/11/01 Hépatite virale CV M FAZ
A+B. pleur

1/12/05 Hg + 1 (C-1 à 100)
OG + 1 (H) - 2111 100%

7/8/06 OG + 0,50
OG + 0,25

8/05/11 Demotise : OK Def PMR

15 NOV. 2013

OBSERVATIONS:.....

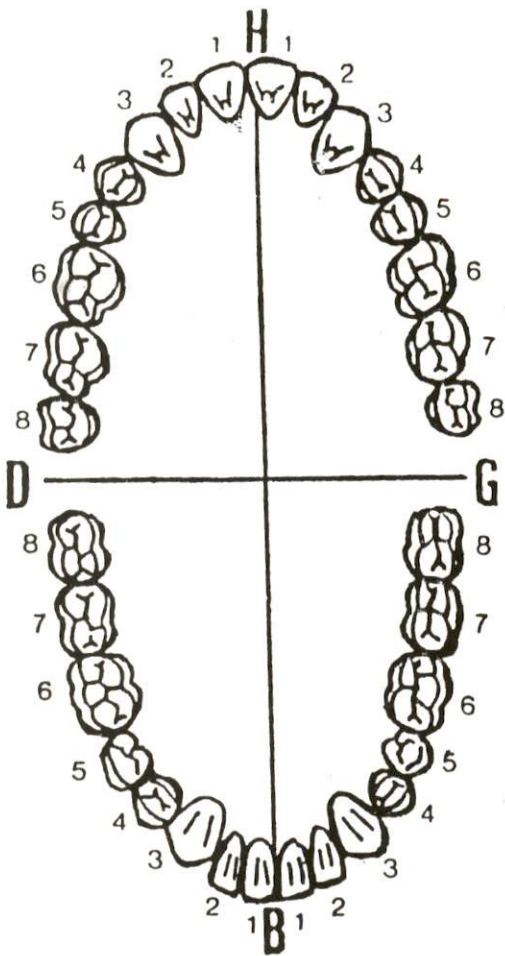

This image shows a full page of white paper with horizontal dashed lines, typical of primary school handwriting practice paper. The lines are evenly spaced and run across the width of the page. There are no margins, text, or other markings on the paper.[illegible]

8185

P.C.C

Docteur Khalid Tazi
Pédiatre

Diplômé d'Études Spéciales de Pédiatrie - PARIS
Ancien Maître Assistant au CHU Avicenne
1, Avenue des FAR - Casablanca
☎ 022 27 83 82 / 022 26 38 35
Sur Rendez - vous

الدكتور خالد التازي

اختصاصي في: امراض الاطفال والرضيع
خريج الدراسات المختصة في طب الاطفال - باريس
أستاذ مساعد سابقا بالمركز الصحي الجامعي ابن سينا
1 شارع الجيش الملكي - الدار البيضاء
022 27 83 82 / 022 26 38 35 ☎
بالميعاد

30.11.05

CV. au profit Mupras RAM
Clinique ATFA
N° 8188

Belm Kaddem Majdouli
Sofia Jany

Rapport Médical.

La petite présente un tableau
d'hépatite virale (com. sérologiques
en cours). Va mieux depuis hier.
Nécessite 4 jours d'hospitalisation.

vi
4/4/05

1/1/05

DOCTEUR KHALID TAZI
PÉDIATRE
1, Av. des FAR - CASA
☎ 022 27 83 82 / 022 26 38 35