

TAMANI JAHAL
ESC Med II.

Royal Air Maroc

FICHE MEDICALE D'ADMISSION

ADHERENT - CONJOINT - ENFANT

Nom : TAMANI Prénom : SAMIRA

Matricule : 8947 Date de naissance : 24.02.74 Sexe : F.



Date 24 DEC. 1993

Docteur BOUJBAR M.
Médecin Conseil

Ex. Clinique : Poids 60 kg
Coeur NL
T. A. 13/7
Ap. resp. NL
Ap. dig. RAS

Urines A = 0
S = 0
Hernies Meant
Râle RAS
Varices RAS
Réflexes NA

Ex. Complémentaires :

Antécédents : RAS.

15/12/01 Accouchement F. CMSS →
28/11/02 Baccille + 2p. Canaux
27/10/07 malaise + briffa Cardaque → Edo Ropfen +
Balan Jay → M
04-11-10 Accouchement normale →

[illegible]

12 SEP 2014

BB de 19/06

Cardiologue diplômée
de la Faculté de Médecine
de Tours (FRANCE)

Maladies du cœur et des vaisseaux
Echo-doppler cardiaque - Holter ECG
et Holter T.A. Epreuve d'effort

N° 4 Rue Okba Benou Nafia - Berrechid
Tél. C : (022) 32.47.92
D : (022) 32.47.94



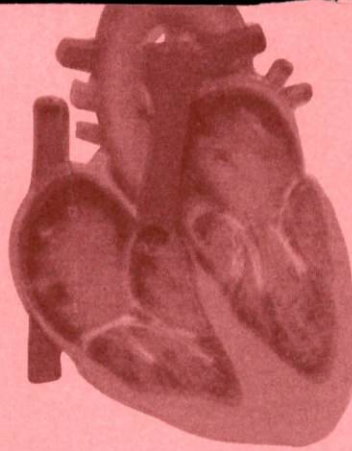

Echo-doppler cardiaque

Dr 8917



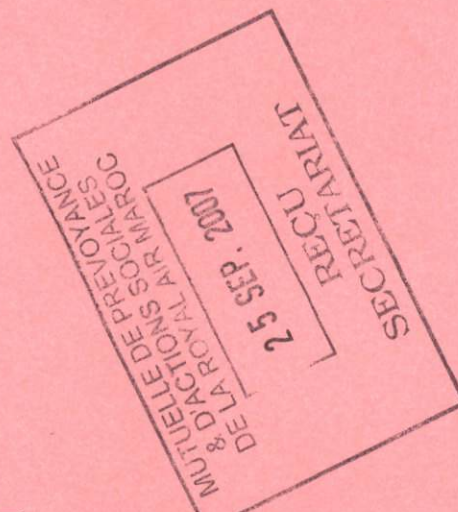

Maladies du cœur et des vaisseaux
Echo-doppler cardiaque - Holter ECG
et Holter T.A. Epreuve d'effort

N° 4 Rue Okba Benou Nafia - Berrechid
Tél. C : (022) 32.47.92

Compte-rendu d'Echo-doppler cardiaque

Fait le : 16/04/07 Nom TAMANI Prénom SAMIRA Age 33 ans -

Examen demandé par le Dr :

Diagnostic clinique : Souffle systolique cardiaque A2 + hypotension.

1 - TM. BD

Qualité de l'examen bonne

Voies d'abord LSG et Apicole

Orifice aortique

Diamètre de l'anneau aortique 23,5

Etat des valves NL

Cinétique des valves Nles (ouverture = 17)

Appareil mitral

Etat des valves NL

Cinétique des valves NL

Surface mitrale NL

Appareil sous valvulaire NL

Appareil tricuspide NL

Valves pulmonaires Nles

Ventricule gauche

Contractilité bonne

DTD 47 DTS 30

Fraction de raccourcissement 36,8% FE: 66,6%

Septum interventriculaire : ETD 7,5

ETS 9,5

Paroi postérieure : ETD 6,5

ETS 11,5

Ventricule droit NL

Oreillettes

Diamètre de l'oreillette gauche 34,5

Septum interauriculaire Intact

Oreillette droite NL

2 - Doppler

Tous les flux sont normaux

3- Conclusion

Echo doppler cardiaque normal sans le souffle systolique et fonctionnel.