

MUTUELLE

N° Mle 8866

FICHE MEDICALE D'ADMISSION

ADHERENT - CONJOINT - ENFANT



NOM : IS-SIDI YAHIA Prénoms : Mariam

Date de naissance : 29-11-66 Sexe : F

Date 26/02/93

Médecin D^r Bouh'ar

Ex. Clinique : Poids 47,500

Cœur ml

T. A. 11 1/2 / 6

Ap. resp. ml

Ap. dig. ml

Urines { A 0
S 0

Hernies Non

Rôte Non

Varices R. S.

Réflexes 12

Ex. Complémentaires :

Antécédents :

10/11/87 A ce clo uer F7 28/sep 87 F7

21/3/90 Cœur ael fi 15 kive

23/2/91 20 kive kive

28/08/91 10 kive

11/12/92 870 dy lenthopoll TAP 6

14/6/92 fcv + ede u kive

20 color echocardiogram views

+ TMT map 3/5

11/10/02 8 sec pulse waves 12

8 fr

15 (71)

Albipall no bowe

OBSERVATIONS :



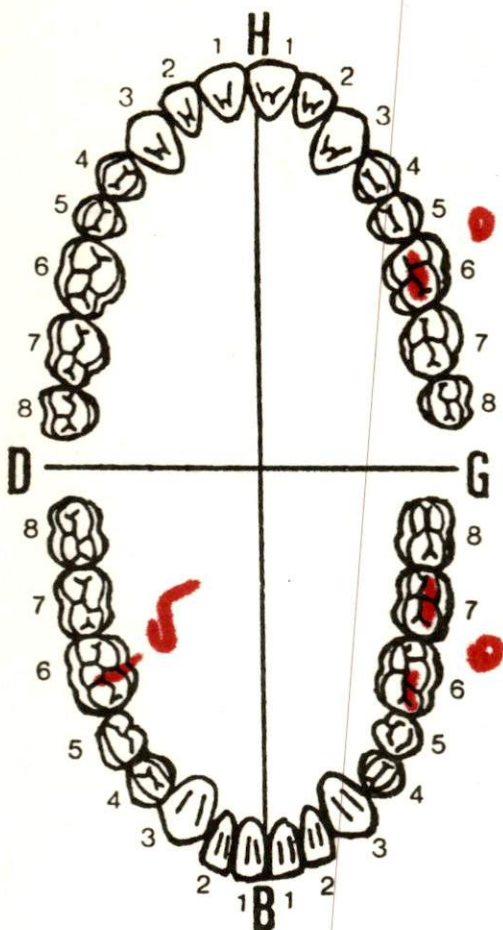

OBSERVATIONS :

Dates	Actes	Observations
2/3/06	36-38 2A72 +	B3 + CCM / 37 A72 KABBAJ
9/4/4	36-38 2A72	

Dr. FASSI FEHRI M.

DIPLOMÉE DE LA FACULTE DE
MEDECINE DE PARIS

RHUMATOLOGUE
MEDECIN PODOLOGUE

Médecin Expert Assermenté
auprès des Tribunaux

الدكتور الفاسي الفهري م.

خريجة من كلية الطب بباريز

مختصة في أمراض الروماتيزم
مختصة في أمراض الأرجل

خبيرة محلفة لدى المحاكم

RABAT LE 29.01.50..... الرباط في

M^{me} Idjidi Yalio
Hannan.

Faire 15 séances de rééducation

du rachis cervico-dorsal
après des manœuvres et d'algies.
ques et décontractantes, de la
physiothérapie et surtout des exercices
de mobilisation des muscles para-
vertébraux et de la kinésio-
thérapie - A raison de 2 à 3
séances/semaine.

17, Rue Moulay Ahmed Loukili (Ex Assaf)

Tél : 76.05.98 / 76.75.87

FASSI FEHRI M.
MEDECIN PODOLOGUE
17, Rue Assaf (Ex Moulay Ahmed Loukili)
RABAT 76.05.98 / 76.75.87
Tél : 76.05.98 - 76.75.87

17, زنفة

هـ - 76.05.98 - 76.75.87

CABINET DE RADIOLOGIE DE L'AGDAL

**Dr Latifa SEBTI BEN SARI – Dr Abdelhafid SBIHI – Dr Abdellatif DINIA
Dr Ghita T. BENJELLOUN-CHAMI – Dr Latifa SANHAJI-GHARBAOUI**

Rabat, le 28/01/2000

Mme ID SIDI YAHIA Mariam

Examen demandé par : Dr M. FASSI FEHRI

RACHIS DORSAL DE FACE ET DE PROFIL

- Attitude scoliotique dorsale à convexité droite.
- Respect de la cyphose dorsale.
- Les hauteurs des corps vertébraux et des disques inter-vertébraux sont normales.
- Aspect normal des parties molles péri-vertébrales.
- Ebauche d'ostéophytes au niveau des vertèbres dorsales hautes.

RACHIS CERVICAL DE FACE ET DE PROFIL

- α
- Aspect normal des parties molles pré-cervicales.
 - Les vertèbres radiographiées sont de morphologie et de structure normales.
 - Les espaces inter-vertébraux ne sont pas altérés.
 - Le canal rachidien est de diamètre normal.
 - Aspect pointu des apophyses unciformes des dernières vertèbres cervicales.

**CABINET DE RADIOLOGIE
DE L'AGDAL
SEBTI - Dr SBIHI - Dr DINIA
SANHAJI - Dr BENJELLOUN**