

FICHE MEDICALE D'ADMISSION

☐ ADHERENT ☐ CONJOINT ☒ ENFANT

Photo

Nom : Zahaidida Prénom : Gleeta

Matricule : 7633 Date de naissance : 05/02/80 Sexe : F

Date 28/03/08 Médecin

Ex. clinique : Poids Urines [A
Coeur S
T. A. Hernies
Ap. resp. Râte
Ap. dig Varices
Réflexes

Ex. complémentaires :

Antécédents :

03/04/08 OD (180° - 2,25) OG = -0,50
18/08/08 A l'issue d'un 1^{er} + 1^{er} SR Bilan -
10/11/08 OD (180° - 2,25) + 0,25 OG (180° - 0,25)
15/04/09 VL OD (180° - 2,25) - 0,25
OC (0 a 0,25)
09 FEV. 2012 OD - 1,00
OG - 1,00

28/07/13 OD - 3,00
OG - 2,75

129 AOUT 2016 CC OD - 2,00 (kiné) Lombo -
DC = 2c lesin duracils dorso -
lombaire >> !! (OD & examen DC)

VISITE D'ADMISSION - CONTROLE DENTAIRE

OBSERVATIONS:



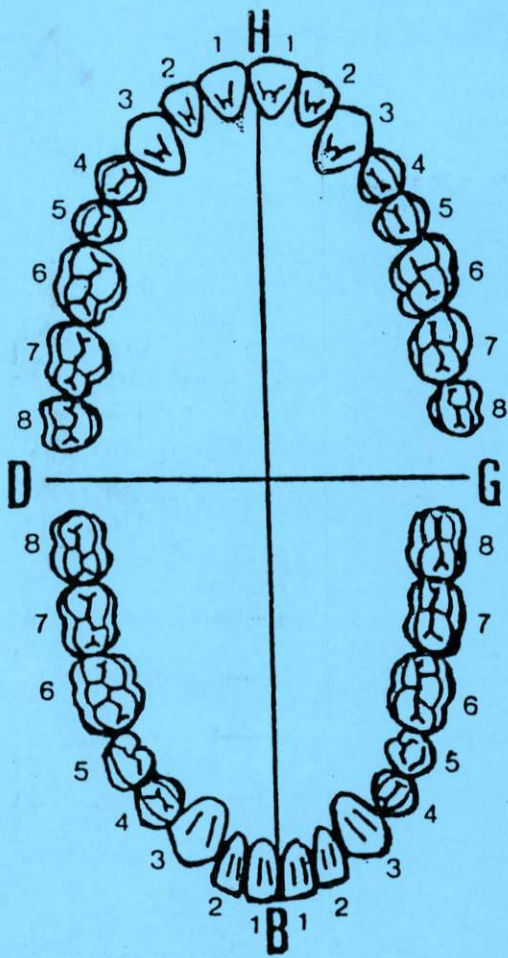

Dates	Actes	Observations
06 JAN. 2012	BPR Bilan ODF D40	
07 FEV. 2012	et Acc 1 ^{er} semestre ODF D90	
FEV 2012	BPR D90 (Acc du 6-01-12)	
24 JUL. 2012	Acc D90 2 ^e semestre ODF	
01 AOÛT 2012	BPR D90 (Acc du 24-7-12)	
25 FEV. 2013	BPR D90 3 ^e semestre ODF	
31 JUL. 2013	Acc D90 4 ^e semestre ODF (TAZ)	
30 SEP. 2013	BPR D90 (Acc 31-7-13)	
09 FEV. 2014	BPR D90 5 ^e semestre ODF	
11 SEPT 2014	BPR D90 6 ^e semestre ODF	

03/n/14 01 - 3,0
06 - 2,75

24 Nov 2015

01 - 3,5
06 - 3,5

25 Jul 2016

Rachis entre H au 25/05

130 Août 2016

lesion du rachis dorsolombaire

01 Sept 2016

Rachis dorsolombaire 20/Sept
Rx

08 Fevr 2017

① Reéducation epaule 10/Sept
② 01 - 4,0
06 - 4,0

- Dr. Abderrazak HEFTI

- Dr. Jaouad BERRADA

- Dr. Mohamed LEMSEFFER

Casablanca, le

Mr. ZAHARA Chito

20 m 2. Her 2 Nach

Don't be a loser

1/2/20 - Self Auscultation

verminderde en verhoogde.

Chris Ashby

Mr. Achi c. 13

2037/4



Dr. BENYAHIA Zakaria
C.E.S de Radiologie

Dr. BERRADA Mohamed
C.E.S de Radiologie

■ I.R.M. (1,5 Tesla)

■ SCANNER VCT
(64 Barettes)
Angioscanner
Coroscanner
coloscanner
Denta-Scanner

■ SCANNER
CORPS ENTIER

■ DENSITOMETRIE
BIPHOTONIQUE

■ RADIOLOGIE
NUMERIQUE

■ MAMMOGRAPHIE
NUMERIQUE

■ PANORAMIQUE
DENTAIRE
NUMERIQUE

■ ECHO-DOPPLER
COULEUR

عيادة طبية للفحص بالاشعة

CABINET DE RADIOLOGIE DU MAARIF

IMAGERIE PAR RESONANCE MAGNETIQUE

Casablanca, le 25/05/2016

Mlle. ZGHAIDIDA GHITA

RACHIS ENTIER FACE COUCHE + RACHIS ENTIER F/P DEBOUT :

- Absence d'anomalie de la statique vertébrale.
- Absence d'anomalie disco-vertébrale.
- Bassin symétrique.
- Minéralisation osseuse normale.

Avec mes amicales salutations.

Dr. BERRADA M.
RADIOLOGUE
BERRADA M. BENYAHIAZ
17, Rue Med Bahi
Tel 0522 25 74 82
Fax 0522 23 77 05

16, Rue Mohamed BAHI
(EX. Rue Meissonier)
en face du bureau de pointage
des taxis - Maarif
20 100 Casablanca
Tél. : 05.22.25.74.82
05.22.25.30.30
05.22.23.79.34
Fax : 05.22.23.77.05
IRM : 05.22.23.23.12
05.22.99.30.31
Fax : 05.22.25.38.73
irm-maarif@hotmail.fr
Patente : 34770967
I.F. : 1067675