

MUTUELLE

N° Mle

76141

FICHE MEDICALE D'ADMISSION

ADHERENT - CONJOINT ENFANT

NOM : BOUZDOUBAA Prénoms : FADILA

Date de naissance : 09-02-64 Sexe : F



Date 30 SEP. 1988

Médecin Doc.

Medecin Conseil

Ex. Clinique : Poids

46Kg
Normal.
11/6
N^l
RAS.

Urinés { A -- S --

Cœur

Hernies

T. A.

Râte

Ap. resp.

Varices

Ap. dig.

Réflexes

Ex. Complémentaires :

Antécédents :

Electie appendicetomie

23/10/88 kyste ovarien 15 kg Nickie

06/02/88 : Compte rendu opératoire clinique

12/2/88 Et febrile & fièvre 37

22/11/88 " " 0

6/12/88 Enfamiliale utiles 1600 37

28/12/88 Col dévag 1/1 V2

31/12/88 GEV 1600 41

VISITE D'ADMISSION - CONTROLE DENTAIRE



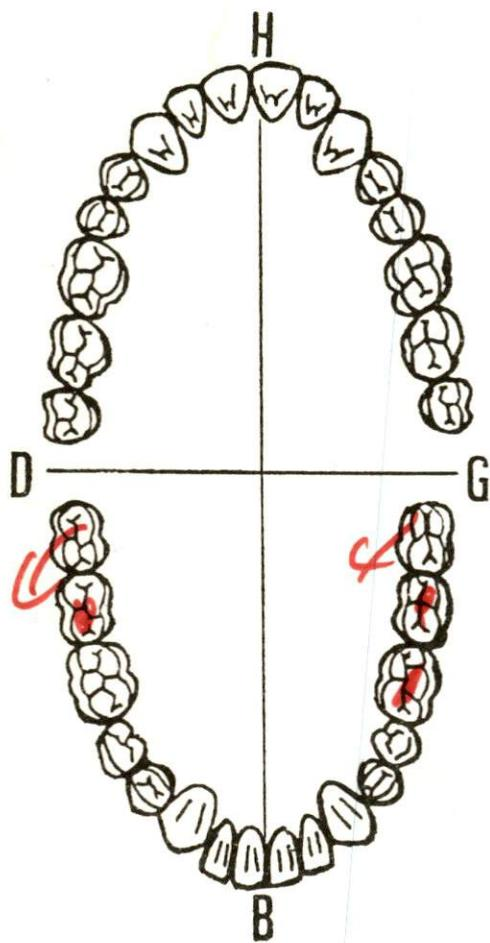

OBSERVATIONS:

83 VRH

21/01 GEB ILI KFO 31

25/01 06 09/06 = -3,25

8/01/07 1000 → Max 850 am 28/01/07

28/2/08 Fiktiv doppelte Pg 40

13/4/08 ODE -3,10 und +1

4/6/08 TLT weiter A 24/3/08

4/7/08 TLT RBO Hege 545-76/91

28/09/2009 Pg 0D -3,50

0G -3,50

ADD +1,50 ODE

7/1/09 Utrek Reparatur KFO 41

10/12/09 Off bynes → Blasberg → Echo → H

29/12/09 Entnahmestelle → Decapacitator

15/4/10 ————— 22/3/10 A

12 SEP. 2012 Retromagnet \Rightarrow PC für Decapacitor

09 JAN. 2013

0D -3,25

0G -3,25 WAS +1,75



LABORATOIRE DE PATHOLOGIE IBN SINA

Dr. Zahra Benamour Biaz
Anatomopathologiste

Diplômée de la Faculté de Médecine de Paris

Dr. Amina El Hamdaoui Riffi
Anatomopathologiste

Diplômée de la Faculté de Médecine de Nancy

Compte rendu du : 14/12/09

Réf. : GX2909S

Mme BOUZOUBAA Fadila
Adressé(e) par : Dr ZHIRI

Reçu le : 11/12/09

Age : 45 ans

Nature du prélèvement : Ablation de la paroi d'un kyste de la trompe gauche.

Renseignements cliniques :

Le prélèvement est parvenu en plusieurs fragments pesant 15g et mesurant entre 1cm et 5cm de grand axe.

A l'examen histologique, on reconnaît une paroi kystique largement despicifiée, bordée par une coque fibro-inflammatoire avec des remaniements hémorragiques et des nids de sidérophages. On note par places, au voisinage de la trompe, des îlots de muqueuse endométriale ectopique, constitués par des glandes et du chorion cytogène.

Les fragments montrent par ailleurs un cortex ovarien comportant des cicatrices fibreuses et des kystes dystrophiques de type lutéal.

La trompe adjacente est fibro-congestive.

Il n'est pas observé de signe histologique de malignité.

CONCLUSION : Aspect histologique compatible avec un kyste endométriosique associé à des foyers d'endométriose péri tubaire.

Présence par ailleurs de kyste dystrophique de type lutéal.
Trompe fibro-congestive.

Il n'est pas observé de signe histologique de malignité.

Docteur A. EL HAMDAOUI RIFFI

14/12/09
A.Y

LABORATOIRE IBN SINA
DE PATHOLOGIE
Roudani - 400, Bd. Brahim
Roudani - Tél : 022.23.08.76 - CASA

Clinique Maârif



مصحة معاريف

Mme Bouzouba
Fadila



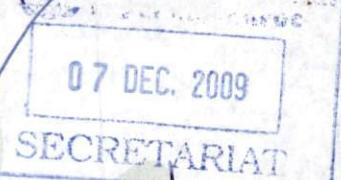

A l'hôpital des fœtus
Mme Bouzouba ou
Adénomyose
Mme Freville ou
Arrivée

Dr Med ANNACIR ZHIRI
Gynécologie Obstétrique
192 Bd Zerktouni - Casablanca
Tél. 022 23 20 73/74/75

الدكتور عبد الرحيم

أستاذ سابق بكلية الطب و مستشفى

ابن رشد بالدار البيضاء

ARI Abderrahim
Autre Assistant à la Faculté
de médecine et au CHU Ibn Rochd
à Casablanca

SPECIALISTE EN GYNECOLOGIE
OBSTETRIQUE

Chirurgie Gynécologique - Stérilité
Fécondation In Vitro Echographie
Endoscopie

اختصاصي في أمراض النساء
والولادة

Casablanca, le 05.03.98

Je vous prie de me transmettre
à Madame celle-ci pour
que l'on vérifie la fertilité et
la présence d'un cyste dans
l'ovaire endométriose résultant
d'avoir reçu une perfusion
per-échographique à 2 reprises
ce qui fut délivré à la demande
de la patiente par le
médecin conseil de la clinique

Dr. EL HOUARI Abderrahim

Gynéco. Obstétricien

13 Rue Neuf Chateau

Tél. : 26.07.85/26.04.12

26.07.85/26.04.12

26.10.14-26.07.85-26.04.12 : زنة فون بین الرقمن 344 و 346 (الهاتف : 13، Rue Neuf Chateau (Rue Mostapha El Maâni, entre les n° 344 et 346) Tel. : 26.07.85/26.04.12
En cas d'Urgence contacter Clinique La NICHEE - Tél. : 26.47.55/27.84.06

CABINET DE GROUPE DE GYNECOLOGIE-OBSTETRIQUE

Dr Anas HAMDOUCH

Dr Mohammed Annacir ZHIRI

Gynécologie Médicale et Chirurgicale – Accouchements – Chirurgie Coelioscopique – Maladies du sein

Echographie Gynécologique et Obstétricale – Stérilité du Couple

Procréation Médicalement Assistée (Insémination, Fécondation In-Vitro – I.C.S.I.)

Résidence Bagdad - 192, Boulevard Zerkouni – Angle Moussa Ibn Nousseir Casablanca - MAROC

Téléphone 0522 202073 / 0522 202074 / 0522 202075 Télifax : 0522 202075

ECHOGRAPHIE GYNECOLOGIQUE ET OBSTETRICALE

Patiente :

Hou BOUZOUEBIA FASSILA

Organisme de Mutuelle:

MUPRIM

Date :

le 07 Décembre 2009

Indication :

Dysrégion

hystérométrorragie

Endométriose

Résultat :

utérus globuleux porteur de myomes doux
et gros de 51 x 46 mm est développé à
faudre dans le bassinet large.

Ovaire gauche non fermé

Ovaire droit sans anomalies

utérus de 96 x 56 x 67 mm.

Ovaire droit 36 mm -

DR MOHAMMED ANNACIR ZHIRI
Gynécologie Obstétrique
92, Bd Zerkouni - Casablanca
Tél: 022 20 20 73/74/75