

FICHE MEDICALE D'ADMISSION

ADHERENT - ~~CONJOINT~~ - ENFANT

SABBACH

BENZIKIS

NOM : Prénoms : Nina

Date de naissance : 1955 Sexe : F

PHOTO

Date

28 SEP. 1979

Médecin

Docteur BOUJBAR

Ex. Clinique :

Poids 62 kg
Coeur N°
T. A. 12/7
Ap. resp. RAS
Ap. dig. RAS

Urines } A 0
 } S 0
Hernies Neant
Räte N°
Varices -
Réflexes NX

Ex. Complémentaires :

Antécédents :

5/8/6 15 Cere Lumbago
7/12/6 00 + 1,00 Bl 2/4
 00 + 2,00 (- 0,00 2° Mo) Bl 2/4
23/1/7 Bl cep RM
 Eder Cere Roller
21/6/7 Dumbaxe - H

VISITE D'ADMISSION - CONTROLE DENTAIRE

28 SEP. 1979

OBSERVATIONS :

Bolycenis + + + -



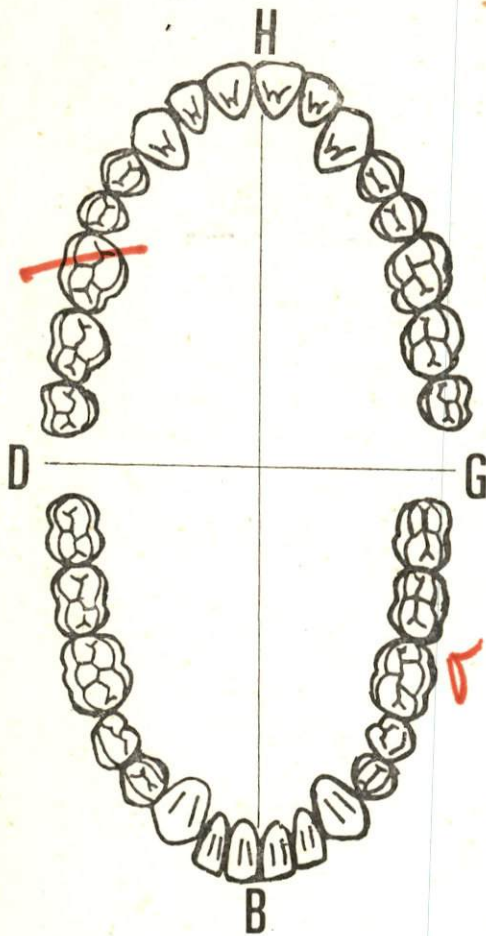

Dates	Actes	Observations
26.12.80	(8421, 16) Extractions ; Stelute 3 dents haut en bouche.	71 678 obts ceps ; 1! Prolami
16.8.83	(13 ; 15 ; 51 ; 71) obt ceps.	
3/1/84	Ta 31 on 15 mer Acend Bridge x3x1 ;	Pichard 1 ; Pichard 2 ; Bridge 15x7
30 AVR. 1994	Q2U 36.72 24.25 4)	120 = 480 Sauri
9/6/98	dot 26 270 + 120 D3	
18/2/04	27 270 + 26 D3	
20/1/04	27 oc D3	
19/1/06	Dactosacure TDM	per bilan implanta

19-12-13 OK RYN L. B. are penob
Bilateral APP echo dopple
renal + heart

09 JAN. 2014

01) + 1
06) ~~000000~~ add 2, 75

31-12-14 OK RYN

- ① 25-12-14 off ore wt
- ② HTA 28-11-14 octo can
(28-11-14) + wt Angiotensin wt
dmo;

23 Octo 2015

REC $\sqrt{\sim}$ BBS + RRT.

$\alpha = \sqrt{\sim}$ ~~Feb 2015~~ + ~~PA~~ / another
 $\sqrt{\sim}$ HTA

28 Octo 2015

HTA

Echocardiogram 14 Jan 16/05

8/2/11

Bridgcom 35x37 3800

Non

implant 13 → 23
6800

OK 6 implants 6800 (BAST)

11/2/11

pero 715

14/2/11

stellite Hunt 7654 1 4567
D20 + D65 "

16/5/11

11-21-~~12~~-13-~~14~~-15-~~24~~-25
38- ~~21~~ ~~25~~ 10
47-36-37 ~~21~~ 380

(Vu Rx Penonemique)

(251)

29/9/11

Non Realis: stellite Hunt
↓
CCM 35x37

Peste 6 implants poses par
Rx de 15/7/11

CCM a justifié après perc par

24 NOV. 2011

Penon a pour

12 DEC. 2011

15 DEC. 2011

Rx a l'rs

16 JAN. 2012

BPR D1385 (6 implants 13, 12, 11, 21, 22, 23) + CCM D
stellite D185 (24, 25, 26, 27, 14, 15, 16, 17)



MUPRAS
Mutuelle de Prévoyance
& d'Actions Sociales
de Royale Air Maroc

FICHE MEDICALE D'ADMISSION

☒ ADHERENT ☒ CONJOINT ☐ ENFANT

Photo

Nom : BENZIKIS Prénom : MINA

Matricule : 3257 Date de naissance : 1955 Sexe : F.

Date : _____ Médecin : _____

Ex. clinique : Poids _____
Coeur _____
T.A. _____
Ap. resp _____
Ap. dig _____

Urines [A _____
S _____
Hernies _____
Râte _____
Varices _____
Réflexes _____

Ex. complémentaires : _____

Antécédents : HTA Echo Doppler TSA (nb)

14 Avril 2016

① HTA H en 02/04

② OD + 2
OB + 1 add + 3

12 0 Janv 2017

PEC w BB

23 Janv 2017

Echodoppler cardiaque
H en 12/01

ACCORD MUPRAS : _____

19-12-12 ou REn

① ~~Declinure de la ciffa de~~
~~notokerr~~ ~~Cere~~ (19-12-12)

② HTA traité par os moin (22-12-12)
+ Cs + CCG.

03-01-18

ou REn Declinure Ceffex
notokerr Cs + CCG +
cefipho + halet (19-10-17)

17-01-18

ou REn

① Off translo. Cs + halet
(14-02-18) Tendinite epaule

② Cefix + 5b Arlotac (01 mg)
VL OD = + 2, 25 (22-02-18)

OG = + 1, 25 (-0,50 a 7,5)

VL ass ODG + 2, 25

③ Tendinite epaule ichto ep gds
Rept exam Kine → 15P)
07-07-18

④ HTA RLD Arlot Ph
halet 03 mg (05-01-18)

18 Avri 2018

Tendinite epaule gauche
OK pour 12 Arlot 03 mg 13/03
et 14/04/18

Mk 3257

Dr Anouch

Docteur Aziz CHAFIQ

NEUROCHIRURGIEN

Chirurgie du Système Nerveux Central
et de la Colonne Vertébrale

Diplômé de la Faculté de Médecine de Paris
Ex. Chirurgien au C.H.U. de Bicêtre (PARIS)

Sur Rendez-Vous

الدكتور عزيز شفيق

اختصاصي في جراح الدماغ

والجهاز العصبي والعمود الفقري

خريج كلية الطب بباريس

جراح سابقا بالمستشفى الجامعي بيستر (باريس)

بالموعد

23 Octo 2015

Casablanca, Le 22 Nov 15 في الدار البيضاء



Dr Aziz Chafiq

1 episode de perturbation
de l'équilibre
chez une hypertendue

Dr. Aziz CHAFIQ
Neurochirurgien
51, Bd. Rahal El Meskini - Casablanca
Tél.: 05.22.54.02.60 - 05.22.44.31.77

Clinique d'Orthodontie
2 Mars



P. 28-34
مصلحة تقويم الأسنان
2 مارس

Orthodontie de l'Enfant & de l'Adulte - Implantologie Orale - Chirurgie Buccale - Parodontologie
Soins Dentaires - Radiologie - Blanchiment Dentaire

Casablanca, le 19/11/2011 في الدار البيضاء

M^{le} 03257

Rx ~~Abdel~~
Hay Hassan
BINA

BENZIKIS

DOCTEUR Brahim BAJI
CHIRURGIEN DENTISTE

Spécialiste en Implantologie Orale
Spécialiste en ODF
Orthodontie de l'enfant & de l'adulte
Lauréat de la Faculté
de médecine de Dijon France

Dentaseon Maxilla
Sup.

Pusijum
chirurgie

DOCTEUR Kawtar CHAMI
CHIRURGIEN DENTISTE

Spécialiste en ODF
Orthodontie de l'enfant & de l'adulte
Lauréat de la Faculté
de médecine de Dijon France

Acad
19/11/11

19/11/11

Dr. Brahim BAJI
Chirurgien Dentiste
Spécialiste en ODF

05. 22.83.03.96 / 022.83.17.52
105 Bd. 2 Mars Résidence Aïman Khair II 2ème Etage Appt 5

105 Bd. 2 Mars Angle Mly Idress 1^{er} - Résidence Aïman Khair II 2ème Etage Appt 5

Tél.: 05 22.83.03.96 / 05 22 83 99 03 / 05 22.83.17.52 - Fax : 05 22.83.17.52

105, شارع 2 مارس و شارع مولاي ادريس الأول - إقامة أيمن الطابق الثاني الرقم 5 - الدار البيضاء

Urgences : 06 66 10 89 32 : مستعجلات

2ème phase

7.c

19/11/11

Dr.
B. B.

IMax-Touch

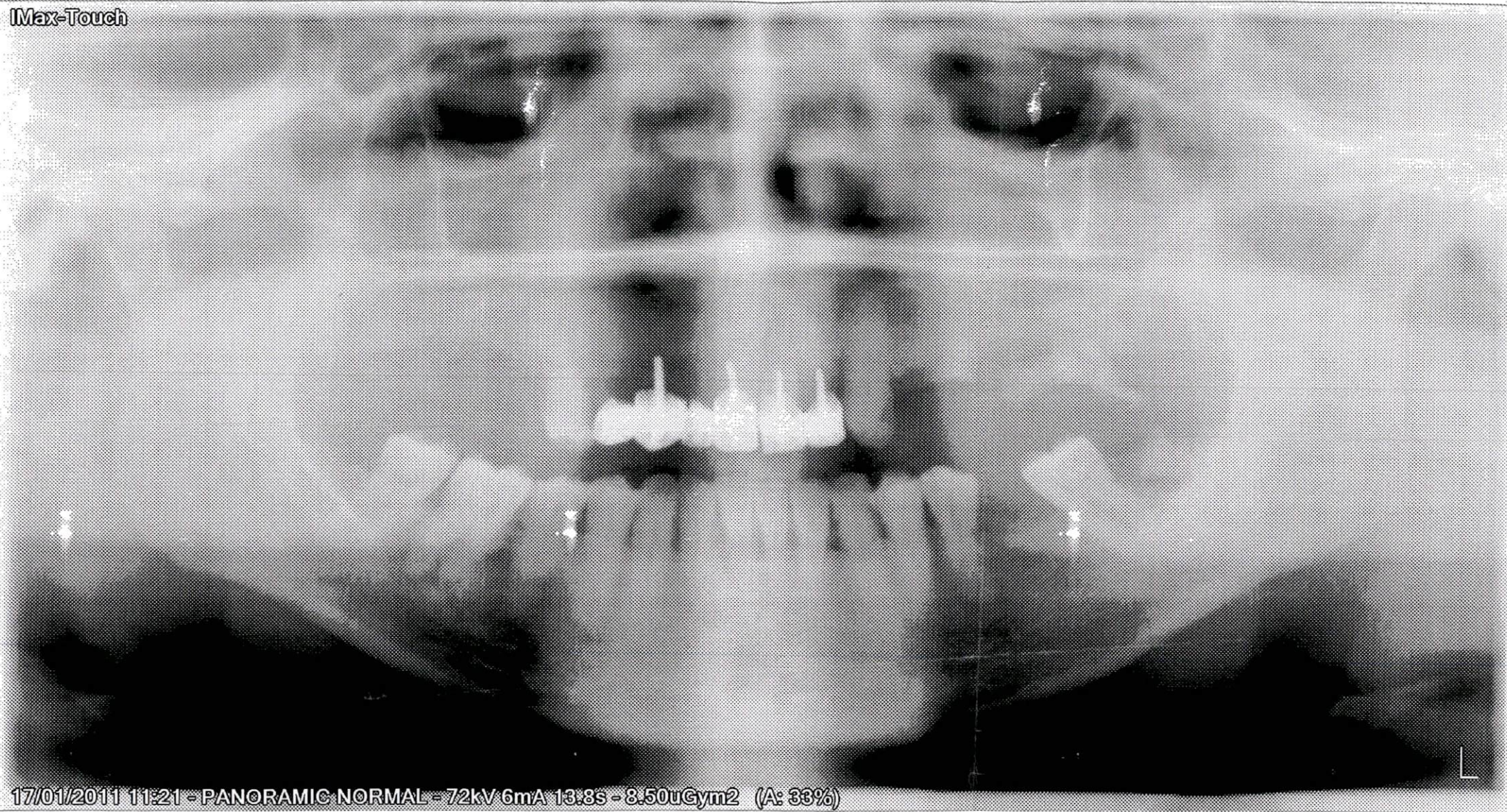

17/01/2011 11:21 - PANORAMIC NORMAL - 72kV 6mA 13.8s - 8.50uGym2 (A: 33%)



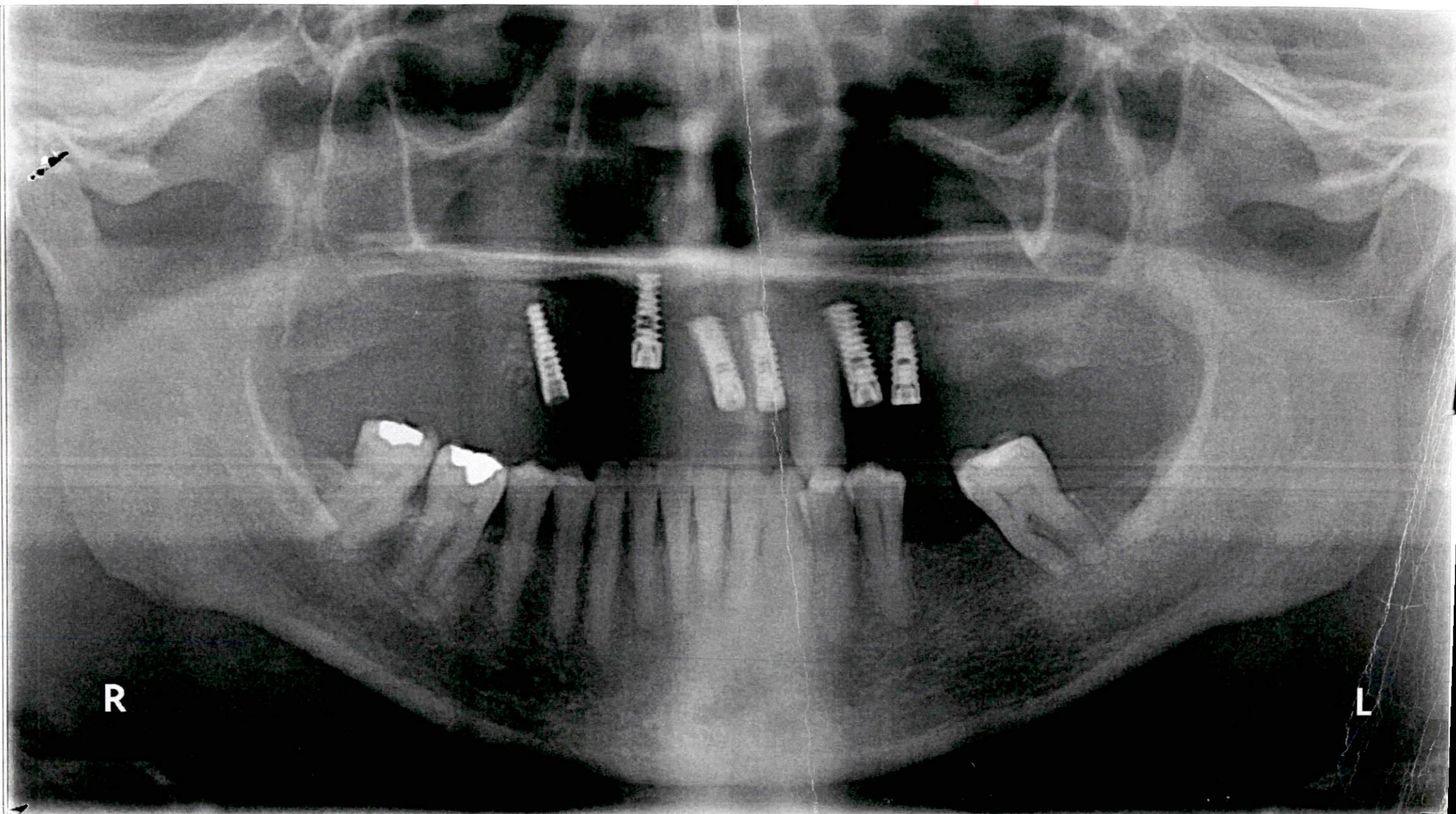

et la RX aPos ?? ✓

Mme BENZIKIS
N°: 3257.



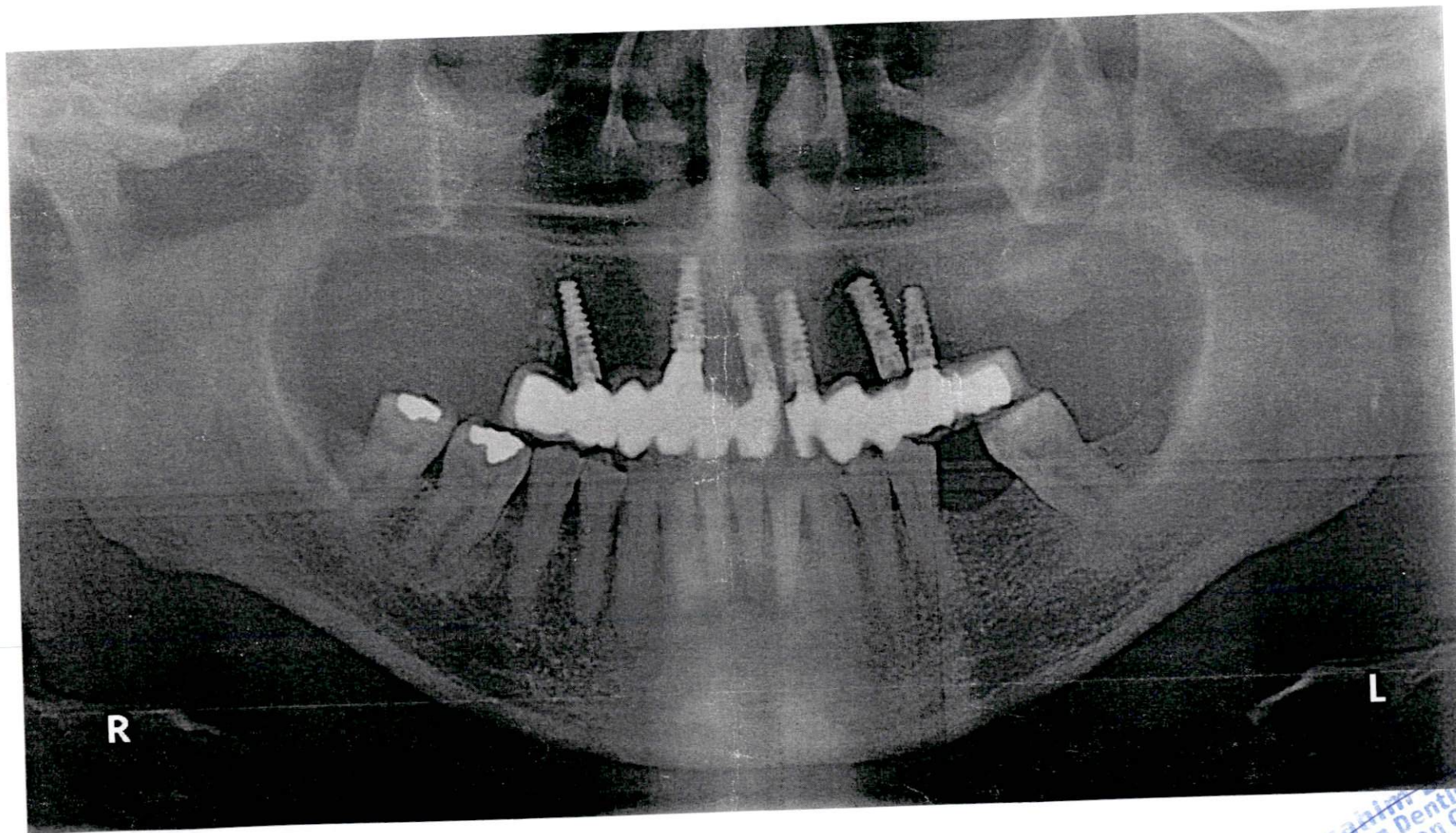

Dr. Brahimi
Chirurgien Dentiste
Spécialiste en ODF
05, Bd. 2 Mars Résidence Altman - Casa
Tel.: 022.83.03.96 - 22.03.17.52