

FICHE MEDICALE D'ADMISSION

~~ADHERENT~~ - CONJOINT - ~~ENFANT~~

NOM :

HABILI

Prénoms :

Amel

Date de naissance :

30.05.67

Sexe :

F.



Date 10 AOUT 1990

Médecin

Docteur BOULIBAR M.

Médecin Conseil

Ex. Clinique : Poids

60 Kgs.

Cœur

Normal

T. A.

12/7

Ap. resp.

Normal

Ap. dig.

Normal

Urines

A

0

S

0

Hernies

Néant

Rôte

Néant

Varices

Néant

Réflexes

Néant

Ex. Complémentaires :

R.A.S.

Antécédents :

Grossesse de 6 mois.

11/10/10

OK Gues - Plan bay - M

23 NOV 10

OK K100 myonectomie -

20 FEV. 2016

OD - 0,75

10 Nov 2015

G - 1,0 add + 1,50

OK fgn fgn Echog.

OBSERVATIONS :



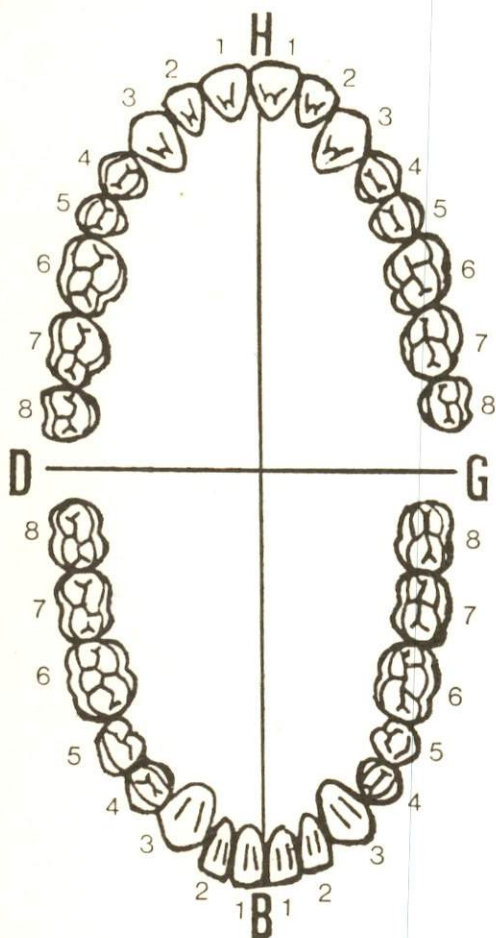

OBSERVATIONS :

RAJ.

[illegible]

06-09-17 on RTR Demo box Nyle
sent RTR 01-28-17

12 Nove 2015

Amniotomys
in uterus, circular
+ anterior chor
~~Amniotomys~~ hypertrophied
to rule (alc K12)
spr cito + APC

Dr. AFIRI Mostapha

Spécialiste en Gynécologie
Accouchements Chirurgie
Gynécologique - Stérilité du couple
Maladies des Seins
Echographie - Coelioscopie

Avenue Abderrahmane Serghini
Rés. El Hadika - MOHAMMEDIA

Tél. : Cabinet : 023 31 16 88

Tél. : Domicile : 023 31 56 56

GSM : 062 14 13 97

SUR RENDEZ-VOUS



PEC/MSR

Num: 03037

الدكتور عفيف مصطفى

إختصاصي في أمراض وجراحة
النساء والولادة
عقم الزوجين وأمراض الثدي
التشخيص بالأمواج ما فوق
الصوت وبالمناظير الباطني
شارع عبد الرحمان السرجيني
إقامة الحديقة - المحمدية

الهاتف : عيادة : 023 31 16 88

الهاتف : منزل : 023 31 56 56

الهاتف : المحمول : 062 14 13 97

بالميعاد

Mohammedia, le 22 NOV 2010

Je soussigné
présentant de métro
Chirurgie - Refranchir
Achemie Chirurgie - Dr
44 GDS Uterus Myometrium
Nécessaire de myometrium

Dr. AFIRI Mostapha
Gynécologue - Chirurgie
El Hadika - MOHAMMEDIA
Tél. : 023 31 16 88
Tél. : 023 31 56 56
GSM : 062 14 13 97

الخطوط الجوية الجزائرية
royal air maroc
Mutuelle de Prévoyance
et de Sécurité Sociales

03 037 / PEC/NSK

Nom Prénoms

E. STABILE

N°

Anaf

Menarches :

22 NOV 2010

Cycles :

D. D. R. :

Date Probable d'Ovulation :

D. P. A. :

ATCD Médico Chirurgical :

Césarienne

ATCD Obstétricaux :

Indication de l'Echographie :

Mechanotaxie

Conclusion :

Sans Uterus
Montée

DR. A. CYRIL MICHOLIN
Généraliste - Gynécologue
10, rue de la République
92000 NANTERRE

