

## FICHE MEDICALE D'ADMISSION

ADHERENT - CONJOINT - ENFANT

NOM : EL BAOD Prénoms : Rachida

Date de naissance : 1957 Sexe : F



Date

25 JAN. 1980

Médecin Dr. BOUJIBAR

Ex. Clinique : Poids 72 Kg  
 Coeur NP  
 T. A. 15/8  
 Ap. resp NP  
 Ap. dig. RNR

Urines } A 0  
 S 0  
 Hernies pleboul  
 Râte  
 Varices  
 Réflexes R: NX

Ex. Complémentaires :

Antécédents :

03 AVR. 1981

Fausse couche.

4 (2/8)

Femme cecle F30

30/6/07

Bichlor 12kg

3/11/02

échec de puer

3/7/79

le Hémor. de la femme h/po by

CR la post. le Hémor.

28/5/80

pel rep

5/11/10 lat OD: (175 - 2, 25)  
OG: (25 - 1, 25)

11-11-10 Rec'd from 1st Sec +  
cc to Bob

18/6/12 Eupipile H and 6

19 JUN 2012

E d phile H du M/05 + BB

12 SEP. 2012

PC + Cochet du Decan

14 SEP. 2012

Noelke Phylaxie K80

08-23-19 on PCC Bob

# VISITE D'ADMISSION - CONTROLE DENTAIRE

25 JAN. 1980

OBSERVATIONS :

*Education type BERNARD.*



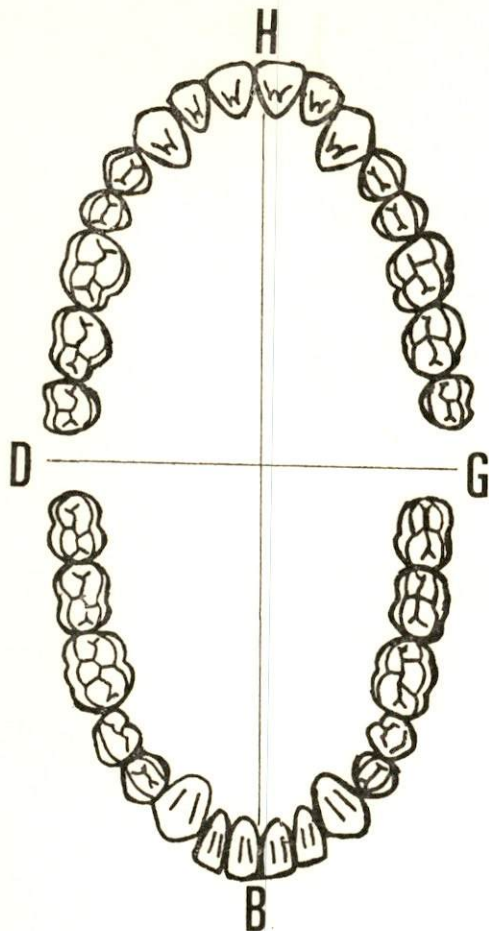

Dates	Actes	Observations
12/10/94	Acend eIV	41.
18 AOUT 1995	CDU 22	120 BERNARD
23/3/00	Dy	
21-11-00	cem / 11-12-13	28000
	bridg cem 21-22-23	30000 (Ben ALI)
31 JUIL 2006	14-15-11-12-13-21-22-23	oe 240 + 608
	Det 240 + 312	pro 26
	Rx 21-22-23	26
	bridg cem	15
	IC 15-14-13-21-23	5240
	R2 9/5 IC	26 (EL OMARI)

01 AOUT 2006

13-23-12-11-21-TR 508  
15-24 TR 219 det 24-  
3ra 26

Richmond / 5321/1234 89120  
(BEN BRATHIM)

13 DEC 2006

Fracture Ancone 1/8/06

01 JUL 2015

BB fin  
teignin de affecter

10 Mars 2016

Acc Dgo GCCN(15-24)  
S/R Rx après Panor et restituer aucun BcN ou  
si mon Pas Rst. (Gale New)

31 Mars 2016

BPR 216 Rx Panor 11-2-16  
(GCCN vus par Rx)

19 Janv 2017

BPR Dgo (Acc 10-3-16)  
(aucun BcN non restitué Car Perte)



CASA du 16/01/2017

EL BARD HAFID

ML 3273

Tel: 0661826830

A  
Monsieur le Responsable  
de MUPRAS

Je porte à votre connaissance de la dent  
restituée de ma femme SABOR RAETHIDA a été  
perdue dans des circonstances inconnues, et  
que ma femme a votre disposition pour  
contrôle médical.

Veuillez agréer, monsieur mes salutations  
la plus distinguée

19 Janv 2017

EL BARD HAFID



Dr. M. Kamal TOUZANI

CHIRURGIEN

Diplôme de l'Université de Strasbourg  
Ex. Enseignant à la Faculté de Médecine de Casa  
Membre de L'association Française de Chirurgie  
Expert Assermenté Prés les Tribunaux  
Spécialiste en Chirurgie Viscérale : Digestive  
Endocrinienne – Gynécologique et Carcinologique  
CHIRURGIE PAR COELIOSCOPIE  
Sur rendez-vous

الدكتور محمد كمال التزاني

طبيب جراح

خريج جامعة استراسبورغ  
أستاذ سابق بكلية الطب بالدار البيضاء  
عضو في الجمعية الفرنسية للجراحة  
خبير محلف لدى المحاكم  
اختصاصي في الجراحة العامة  
جراحة الجهاز الهضمي و الغدد و أمراض النساء  
الجراحة بالمنظار  
بالموعد

Casablanca, le 10/01/12

الدار البيضاء, في

Cher ami

Me Zohar Rachid  
présente un nodul  
d'un côté droit recent  
à l'abdomen droit  
Sdr K80  
confidentiellement

Dr. TOUZANI M. Kamal  
CHIRURGIEN  
11, Rue Lavoisier - Résidence Kenzi  
CASABLANCA  
Tél: 021 30 40 40

زنقة لافوازي رقم 11 إقامة كنزي شقة 10 - الدار البيضاء (أمام مستشفى 20 غشت) - الهاتف 0522 864 040

Rue Lavoisier N° 11 Résidence. KENZI Appt. 10 – Casablanca (En face d'Hôpital du 20 Août) - Tél : 0522 864 040

البريد الإلكتروني: E-mail : cabinet.touzani@live.fr

0661826830

مركز تفتيت حصي الكلي و المسالك البولية

# CASA - LITHOTRIPSIE

MUTUELLE DE PREVOYANCE  
& D'ACTIONS SOCIALES  
DE LA ROYAL MAROCC

Centre de Lithotripsie Extra - Corporelle  
Traitement non Chirurgical des Calculs  
du Rein et des Voies Urinaires

03 JUL. 2009

RECU  
SECRETARIAT



Docteur

Dr. Khalid TOUABI  
CHIRURGIEN UROLOGUE  
16, Bd. Idhiss Lahrizi - Casablanca  
Tél: 022.27.22.41 - 022.27.19.30

الخطوط الجوية المغربية  
royal air maroc  
P.E.C. Mutuelle de Prévoyance  
50642

Je soussigné certifie que M<sup>me</sup> SABOUR

Rachida présente un calcul  
unilatéral pelvien gauche Nécessitant  
des séances de lithotripsie  
extra - corporelle au centre  
CASA - litho à la clinique  
AL MASSIRA.

Dr. Khalid TOUABI  
CHIRURGIEN UROLOGUE  
16, Bd. Idhiss Lahrizi - Casablanca  
Tél: 022.27.22.41 - 022.27.19.30  
5, Rue Ahmed MOKRI - Casablanca  
Tél: 022.36.99.87 - 022.36.99.89 - 022.36.99.84 15  
022.36.99.85 - 022.36.99.86 - 022.36.99.87 15 19 72

5, Rue Ahmed MOKRI (Hauteur 158 Bd Ahmed MOKRI - AL MASSIRA. Casa  
Tél: 022 36 99 87 - 022 36 99 89 - 022 36 99 84 15  
022 36 99 85 - 022 36 99 86 - 022 36 99 87 15 19 72





**RADIOLOGIE**  
**ABDELMOUMEN**

الفحص بالأشعة  
عبد المومن

Dr BENNISS Fouad

Pr FATHI Khadija

Dr LARAQUI BENSOUDA Nadia

الدكتور بنيس فؤاد

الأستاذة فتحي خديجة

الدكتورة العراقي بنسودة نادية

Médecin Traitant : DR. KARIM DAHBI. SKALI

Nom du patient : MME SABOU RACHIDA

Examen réalisé : UIV

Date : 01/07/2009

**ASP :**

**COMPTE RENDU**

- Deux images de tonalité calcique ont été mises en évidence au niveau du pelvis de part et d'autre de la ligne médiane.
- Une image de tonalité calcique a été mise en évidence au niveau des parties molles latéro-vertébrales gauches en regard du plateau inférieur de L4-L5
- Remaniements discarthrosiques étagés de la colonne lombaire intéressant notamment le disque L3-L4.

**APRES INJECTION IV :**

- **A droite :**
  - o Opacification d'un rein droit de taille normale, et de contours réguliers
  - o Les cavités excrétrices pyélo-calicielles présentent un aspect morphologique normal.
  - o L'uretère droit n'est pas dilaté.
  - o L'opacité pelvienne droite de tonalité calcique est extra-urétérale et correspond à un phlébolithe pelvien
- **A gauche :**
  - o Retard de sécrétion et d'excrétion urinaire
  - o Dilatation pyélo-calicielle en boules
  - o Dilatation urétérale gauche en amont de la calcification latéro-vertébrale qui correspond bien à un calcul urinaire urétéral.
  - o La calcification pelvienne gauche est extra-urétérale et correspondrait à un phlébolithe pelvien.
- **Bas appareil :**
  - o Vessie de bonne capacité, et de contours réguliers.
  - o Absence de résidu post-mictionnel.

**CONCLUSION :**

- Syndrome obstructif urinaire gauche avec mise en évidence d'un calcul radio-opaque urétéral gauche et urétéro-hydronéphrose en amont
- Phlébolithes pelviens.



Confraternellement  
DR F. BENNISS

Bd Abdelmoumen Angle Rue Soumaya  
et Rue Saria Bnou Zounaim, Imm. Chahrazad  
1er étage - Casablanca

الهاتف : 05 22 99.10.83  
المحمول : 06 75.23.35.47  
الفاكس : 05 22 98.19.17

E-mail : radiologie-ab@menara.ma: البريد الالكتروني

شارع عبد المومن زاوية زنقة سمية وزنقة  
سارية بن زونيم إقامة شهرزاد الطابق الأول  
الدار البيضاء