

neuf 44

MUTUELLE

N° Mle 7688

FICHE MEDICALE D'ADMISSION

ADHERENT - ~~CONJOINT~~ - ENFANT

NOM : FAOUZI Prénoms : Nadia
Date de naissance : 05-12-61 Sexe : F



Date 25 NOV. 1988

Médecin Docteur BOUJIBAR M.
Médecin Conseil

Ex. Clinique : Poids 48 kg.
Cœur Normal
T. A. 11-6
Ap. resp.
Ap. dig. RAS

Urines } A 0
 } S 0
Hernies Normal
Râte Normal
Varices Normal
Réflexes Normal

Ex. Complémentaires :

Antécédents :

4-10-85 kyste ovarien st. - inter. ch. de Roubaleh

10/2/00 Appendicite + Epine K20

21/12/13 Appendicite F1

23/12/04 Appendicite F1 SC3 K2

17/10/18 RR 9, Pu TR Roubaleh ca 1/2

8/12/06 OGG = - 1,00

OBSERVATIONS:



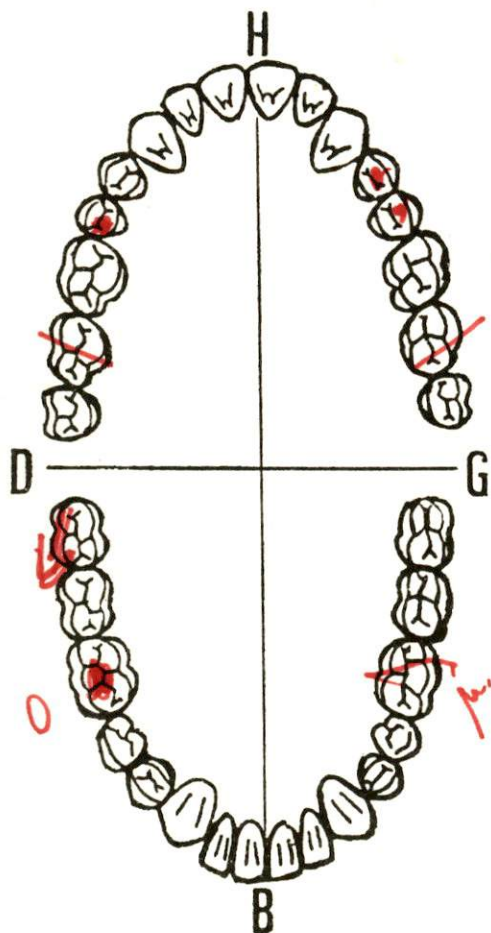

A Thru

Dates	Actes	Observations
9/10/91	Accend ecm 4	ecm 5
15 AVR. 1994	alt 21 TR 22 per	TR 154
25.5.94	Accend ecm 7	
30 SEP. 1994	Balan Rx 205 850	KEOCANI
5/1/95	Accend ecm 51	
10/5/99	cm 24/25-26	TR 21
14 FEB 2005	38 - 48 2012	
30 MAI 2005	16 D28 + 1/2	
24 AVR 2006	23 D28 + 24 D28 + 25 D28 + 1/2	
	Brindk ecm 23 x 25-26 4000 (2AAR)	

23/9/08 Cephalis - 500m Gebirge - 114

15/10/08 200 + 1,50

00 + 1,50

2/11/08 Lechner Keller 12/00

2/9/09 12 June

18/1/10 700 Nycor R

21/1/10 Aff. canis. 1000 + BB

26/9/14 left tropicale 10 Jan

~~1000~~ Malanil 265

5/2/13 Dermotise

15-05-13 OK VP OD = +1,50

OG = +1,50

11 JUL. 2014

(1) Concorrit

BB on 19/05

(2) FCV + Concorrit
Ehreg polius NG

22 JAN. 2015

EEG / EMG + BB on 12/14

02-05-14 200 NFA Bally

VP OD = 2,25

OG = 2,25

21 JUN 2006

Phetru Account de 24/4/06

25 AVR 2008

21 - 11 - 24(3F) obt 2670 + D₁₁

10/9/9

16 obt(3F) D₁₅

22/12/10

IC+CCM/16 D₆₀+D₁₂₀
(FARADON)

07/11/11

Pop R

16 OCT. 2014

BPR D₂₀ obt 22 ⊕ Ext 48

14 Juin 2016 BPR D₂₅+26 (Bio+obt) 45

11 Nov 2015

BPR 20 Nov ⊕ RX Num.

127 AVR 2017

BPR D₃₅+26 (Bio+obt) 37. ⊕
RX Num.



CARTE
PROFESSIONNELLE

**FAOUZI
NADIA**

Matricule : 07688
AGENT DE GESTION
Fin de validité : 31/12/2004



Docteur Jawad El AOUD

Ancien Interne des Hôpitaux de Montpellier



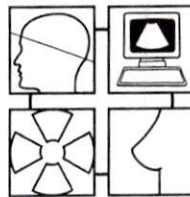

Docteur Karim BENKIRANE

Ancien Attaché des Hôpitaux de Montpellier

Docteur Fatima AKDIM TALIB

Ancien Attaché des Hôpitaux de Paris

Tél. : 0522.949.797⁺ - 0522.941.236 - Fax : 0522.949.799

E-Mail : cra@menara.ma

CENTRE RADIOLOGIE ANFA

Casablanca, le 07/07/2009

Patient : **CHIDOUB NADIA**

RADIOGRAPHIE DU RACHIS LOMBAIRE FACE ET PROFIL

*Mon cher confrère ,
veuillez trouver ci-dessous le compte rendu de l'examen pratiqué dans notre centre.*

Résultats :

Discrète déformation frontale à convexité droite de L1 à L4 avec signe de rotation vertébrale , rigidité sagittale et angle de courbure mesuré à 5°.

Corps vertébraux de hauteur et de structure normales.

Absence d'anomalie discale.

Arcs postérieurs sans anomalie.

Respect de la ligne spino-médullaire.

Pas d'anomalie des parties molles péri-vertébrales.

Conclusion :

Scoliose lombaire à convexité droite de 5°.

Merci de votre confiance.

Docteur Karim BENKIRANE

CENTRE RADIOLOGIE ANFA
5, rue Ali Abderrazak
CASABLANCA
Tél.: 94.97.97 Fax : 94.97.99



Casablanca, Le : 8/VI/09 : الدار البيضاء في

Mme FAOUZI Nadia

12 Sances de Kinésithérapie
douce du bas du dos aux
physiothérapie

Dr. ZEMMANA Omar LOTFI
45, Bd. Bir Anzarane
CASABLANCA
Tél. 29.03.73

P.O. / Amina BENNANI
Kinésithérapeute
Ahmed Taoui R. Mawlid III
Imm. C Appt. 24 - 2ème Etage
Maarif Extension - Tél: 022 98 35 99

45, Bd. Bir Anzarane - Casablanca

TÉL : 022 25 03 73

FAX : 022 25 13 00

GSM : 061 14 99 86

RAPPORTER L'ORDONNANCE

45، شارع بئر أنزران الدار البيضاء

الهاتف : 022 25 03 73

الفاكس : 022 25 13 00

المحمول : 061 14 99 86