

m Ce 61109

KHALOUTI HASNAA,
ID 1411

Cabinet de Radiologie
Majorelle

Imprimé par VisionPrint
binario

Scale: 94%



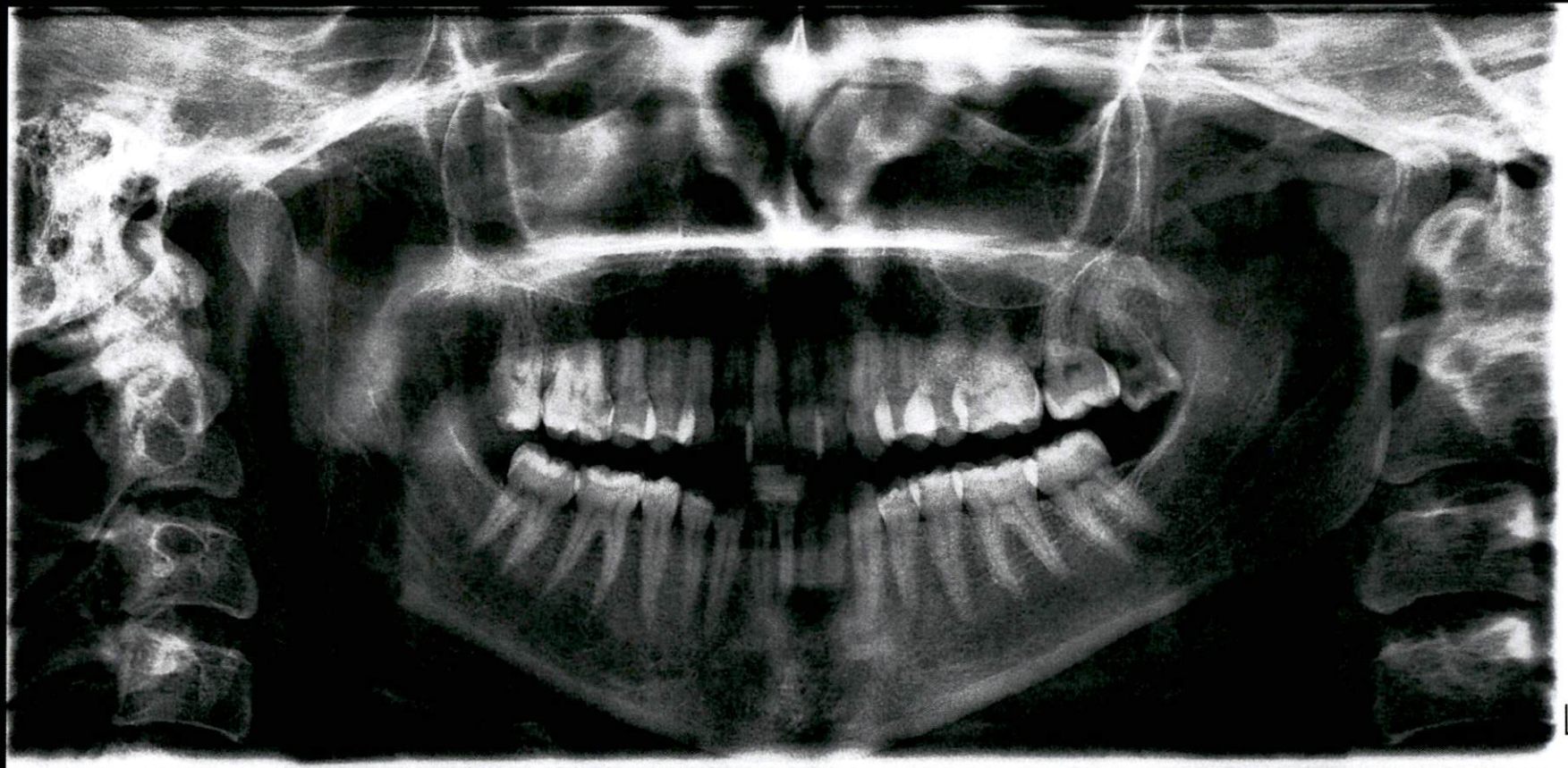

15/10/21 70,0kV 7,0mA 18,0s 105,4mGy×cm²

Bab Doukkala, Lot Boukar, Rue Mouslim, Imm. Al Warda
Marrakech
Fixe : 08 06 52 02 77
GSM : 06 22 92 09 80

Scanner Multibarette
Echographie Générale
Echodoppler Couleur
Mammographie
Radiopédiatrie
Radiologie Générale

مراجعة
ماجدولين
للطباعة



Cabinet de
Radiologie
Majorelle

Dr. Youssef Amine ABOULFADL الدكتور أبو الفضل يوسف أمين
Médecin Radiologue أخصائي في الفحص بالأشعة

- Scanner Multibarrette
- Mammographie
- Echodoppler Couleur
- Radiopédiatrie
- Echographie générale
- Radiologie Numérisée



ماجوريل
للفحص بالأشعة
Radiologie
Majorelle

Marrakech , le 15/10/2021

Nom et Prénom : Mme. KHALOUTI HASNAA

RADIO PANORAMIQUE

Résultat :

Cavité radio claire en regard de la 17^e.

Les 18^e, 38^e, 48^e sont édentées.

Aspect normal des structures osseuses.

Respect des canaux dentaires.

Dr. ABOULFADL YOUSSEF AMINE

RADIOLOGIE MAJORELLE
Dr. Youssef Amine ABOULFADL
Médecin Radiologue
Bab Doukkala Lot. Boukar Rue Mouslim
Imm. al Warda Marrakech
Fix: 08 08 52 02 77 Tél: 06 22 92 09 80

Merci de votre confiance.

Fixe : 08 08 52 02 77 - Tél : 06 22 92 09 80 - Email : centreradiologiemajorelle19@gmail.com
باب دكالة، حي بوكار، زنقة مسلم، إقامة الوردة - مراكش (بجانب المديرية الجهوية للمياه والغابات)
Bab Doukkala, Lot Boukar, Rue Mouslim, Imm. Al Warda - Marrakech (à côté de la Direction
Régionale des Eaux et Forêts)