

# FICHE MEDICALE D'ADMISSION

ADHERENT - CONJOINT - ENFANT

Nom : El Nouhachi Prénom : A. Youssef  
 Matricule : 3339 Date de naissance : 02/12/02 Sexe : M

PHOTO

Date : 16/01/2003

Médecin

Ex. Clinique : Poids .....  
 Coeur .....  
 T. A. ....  
 Ap. resp. ....  
 Ap. dig. ....

Urines { A .....  
 S .....  
 Hernies .....  
 Râte .....  
 Varices .....  
 Réflexes .....

Ex. Complémentaires : .....

Antécédents : .....

16/1/03 = Be double D 12  
 12/3/04 " " 15 100

18/3/04 Bl allep 125  
 06/5/04 echo dopler coeur NL  
 Bl ag TNC 1000

30/9/04 Taux cholestérol - Tels 1000, 1100  
 6/10/04 Allergies - Aéroallergènes 100%

## OBSERVATIONS : .....



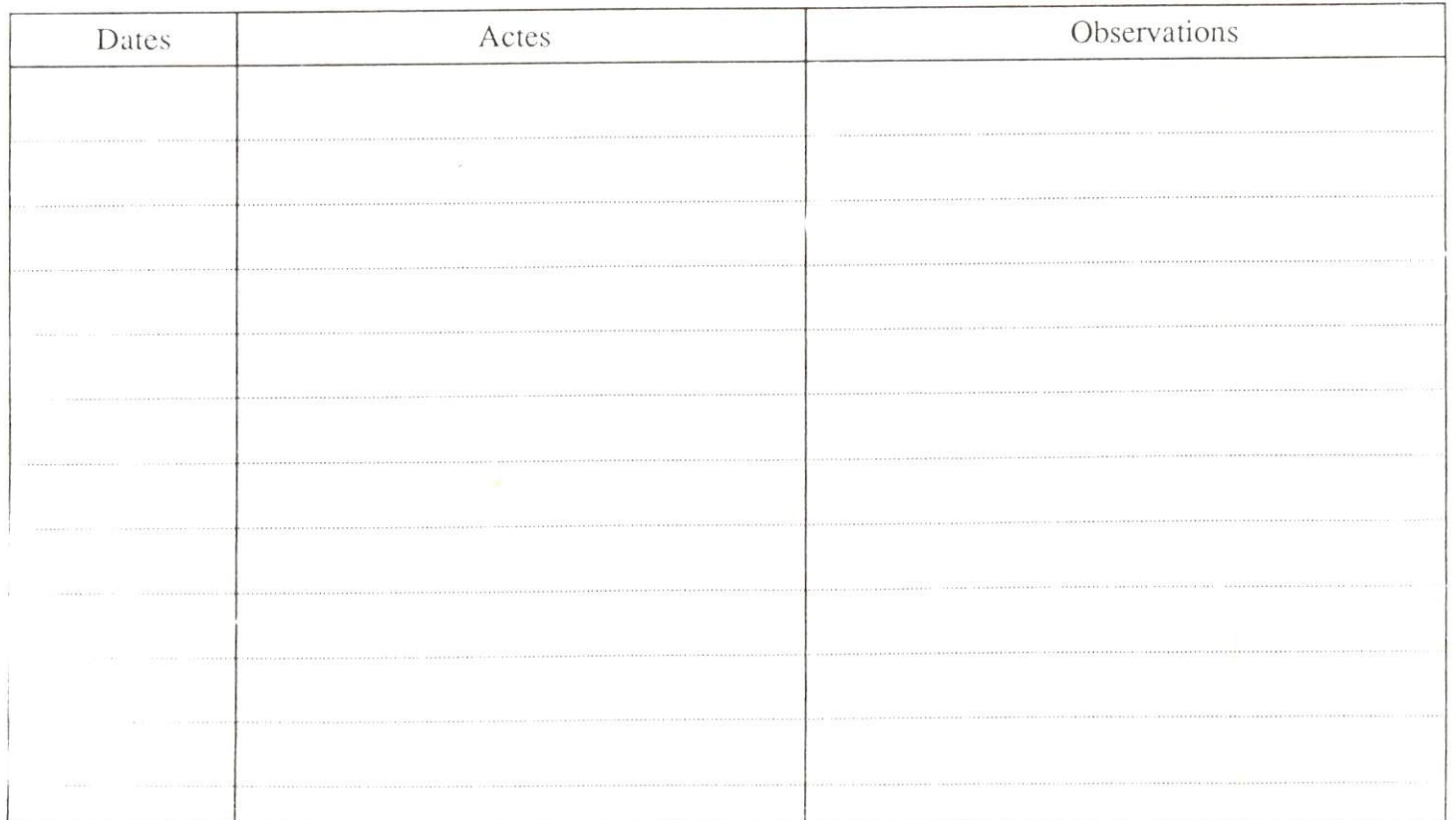

10 MARCH 2024

TC  $\Rightarrow$  Cete TDM<sub>12</sub>  
IRC

23, 5105 P hi - vis



**DOCTEUR TAZI KHALID**  
**PEDIATRE**

Spécialiste des maladies du NN, Nourrisson & Enfant.  
Exploration de l'ASTHME / SPIROMETRIE.  
Diplômé de La Faculté de Médecine de Montpellier.

CASABLANCA 10/9/2004

ENFANT

EL Mouhaffid Ayman

**COMPTE RENDU DU PRICK-TEST**

Expression des résultats des prick-tests par référence au résultat du témoin:

TEMOIN POSITIF

Amu

TEMOIN NEGATIF

**RESULTAT:**

- 1 D. PTERONYSSINUS 2 mm
- 2 D. FARINAE :
- 3 BLOMIA 3 mm.
- 4 ASPERGILUS 3 mm.
- 5 CLADOSPORIUM
- 6 BLATTE:
- 7 5 GRAMINEES:
- 8 Olivier
- 9 P.S CHAT
- 10 P.S CHIEN:
- 11 Blanc D'oeuf
- 12 Jaune D'oeuf
- 13 Cacahuete :
- 14 4 Céréales (maïs:orge:avoine:blé)
- 15 Morue
- 16 Sardine :
- 19 Crevette
- 20 Amande
- 21 Cacahuete :
- 22 Latex :
- 23 Pomme de terre

**CONCLUSION:**

PRICKS-TEST : légèrement positif

DP / Blomby / As

**-CHAMBRE DE L'ENFANT:**

enlever les tapis, moquettes, plumes.  
litterie dénuée de plumes et de laine  
plancher nettoyé avec éponge humide.  
balai proscrit

CHAMBRE ensoleillée.

**TABAGISME PASSIF:**

Ne pas fumer en présence de l'enfant.

Eviction des Acariens, de la Poussière:

Dr. TAZI Khalid  
PEDIATRE  
21 Rue Abou Abdellah Natin  
Casablanca Tél: 022.99.30.30/31



Cabinet d'Explorations Cardiovasculaires

Dr. Saïd EJJENNANE

Cardiologue

Casablanca, le 17 mars 2004

**COMPTE-RENDU D'ECHO-DOPPLER CARDIAQUE COULEUR**

Enfant EL MOUHAFID Aymane, âgé de 15 mois

A l'aimable attention du Docteur BERRADA :

Cher ami, voici ci-dessous le rapport détaillé de cet examen :

INDICATION : Bronchites à répétition.

COMPTE-RENDU :

A l'échographie cardiaque :

- Cavités cardiaques de taille normale.
- Bonne fonction bi-ventriculaire.
- Epaisseur pariétale ventriculaire gauche normale.
- Bonne concordance atrio-ventriculaire et ventriculo-artérielle.
- Pas de défaut au niveau du septum inter-auriculaire ou inter-ventriculaire.
- Pas de coarctation de l'aorte ni de canal artériel persistant.
- Absence d'anomalie valvulaire.
- Tronc artériel pulmonaire et ses branches de taille normale.
- Veines caves supérieure et inférieure de taille normale.
- Pas d'épanchement péricardique.
- Pas de végétation oslérienne.
- Pas de thrombus intra-cavitaire.

Au doppler :

- Absence d'insuffisance mitrale.
- Absence d'insuffisance aortique.
- Minimales insuffisances tricuspidiennes et pulmonaires physiologiques.
- Absence de shunt à l'étage auriculaire ou ventriculaire.
- Absence de gradient systolique au niveau de l'aorte descendante ou de l'aorte abdominale.
- Pression artérielle pulmonaire systolique normale.
- Débit cardiaque normal.

CONCLUSION :

Echo-doppler cardiaque couleur normal, en particulier absence de cardiopathie congénitale.

Bien amicalement.

Dr SAÏD EJJENNANE  
CARDIOLOGUE  
16 bis, Bd Moulay Youssef - CASA  
Tél. 022.22.48.04 et 22.49.65

Dr EJJENNANE Saïd