

FICHE MEDICALE D'ADMISSION

ADHERENT - CONJOINT - ENFANT

Nom : FATAH Prénom : Fatima

Matricule : 7770 Date de naissance : 01/05/80 Sexe : F



Date 25/02/01

Médecin

Ex. Clinique : Poids

Coeur

T. A.

Ap. resp.

Ap. dig.

Urines { A
S

Hernies

Rôte

Varices

Réflexes

Ex. Complémentaires :

Antécédents :

11/12/02 Green K100 4/1'

Romulo L. L.

[illegible]

ROYAUME DU MAROC



CARTE D'IDENTITE NATIONALE

NO.

K 369921

PRENOMS

FATIMA

NOM

ARROUD

DATE DE NAISSANCE

01.05.1980

PROFESSION

SANS

DOMICILE HAY IBN BATOUTA RUE
130 NO 25 TANGER

70001

VALABLE DU 18.05.2000 AU 17.05.2010

LE DIRECTEUR GENERAL DE LA SURETE NATIONALE



SIGNE : HAFID BENHACHEM

المملكة المغربية

ماء العريق الوضيد

30 درهما



وقم

K 369921

بطاقة التعريف الوطنية

الاسم الشخصي فاطمة

الاسم العائلي المهرود

تاریخ الزدیاد

1980.05.01

المقدمة

بدون

العنه ان

حي: ا ب م بطوطة ونفقة 130 رقم
25 طنجة 70001

يتمدد العمل بهذه البطاقة

من تاريخ 2000.05.18 الى 2010.05.17

المدير العام للأمن الوطني

الامضاء : حفيظ بنماشم



ROYAUME DU MAROC



CARTE D'IDENTITE NATIONALE

NO.

K 369921

PRENOMS

FATIMA

NOM

ARROUD

DATE DE NAISSANCE

01.05.1980

PROFESSION

SANS

DOMICILE HAY IBN BATOUTA RUE
130 NO 25 TANGER

70001

VALABLE DU 18.05.2000 AU 17.05.2010

LE DIRECTEUR GENERAL DE LA SURETE NATIONALE



SIGNE : HAFID BENHACHEN

المملكة المغربية

30 درهما

بطاقة التعريف الوطنية



المملكة المغربية

نظام التعريف الوطني

رقم

K 369921

الاسم الشخصي فاطمة

الاسم العائلي الهروود

تاريخ الازدياد

1980.05.01

المهنة

بدون

العنوان

حي ابيم بطوطة زنقة 130 رقم
طنجة 25
70001

يمتد العمل بهذه البطاقة
من تاريخ 2000.05.18 الى 2010.05.17

المدير العام للامن الوطني



الامضاء : حفيظ بنهاشم

CLINIQUE DENTAIRE

الدكتور سامي بن ميمون

Dr. Ben Mimoun Sami

طب جراحة الأسنان

CHIRURGIEN DENTISTE
OCCLUSODONTIE



الدكتورة دليلة السرخيني

Dr. Serghini Dalila

طب جراحة الأسنان

CHIRURGIEN DENTISTE
ORTHODONTIE

Tanger, le :

Dossier N°



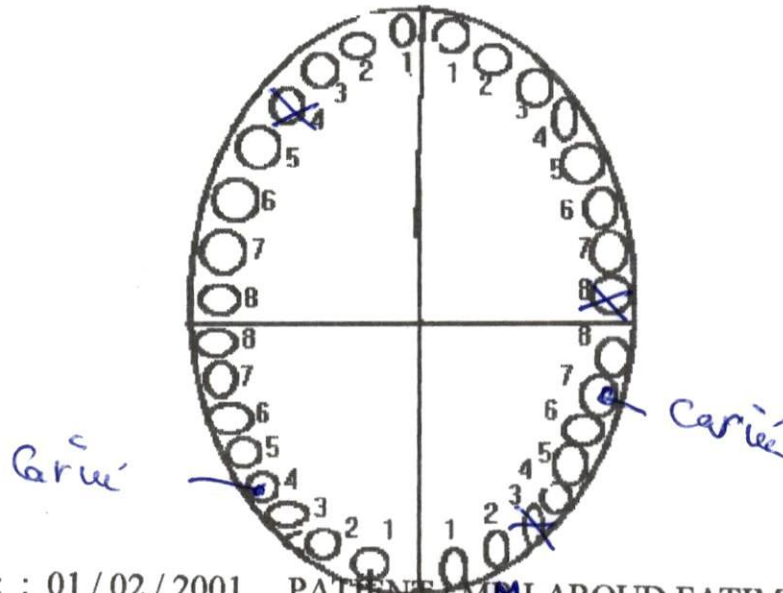

TANGER LE : : 01 / 02 / 2001 PATIENT : M. LAROUD FATIMA ZOHRA

COMPTE RENDU :

EXTRACTIONS ANCIENNES : 14-28-33 .

DENTS CARIEES : 37-44 .

ETAT DE LA GENCIVE : Parodontite localisée .

DR BEN MIMOUN

Docteur BEN MIMOUN Sami
Chirurgien Dentiste
2, Av. Prince Héritier
Tél : 316-59 - TANGER

CENTRE DE RADIODIAGNOSTIQUE

ARRAZI

Dr. AHLAM EL AMRANI

Diplômée de la Faculté de Médecine de Nantes

Ex. Attaché au CHU de Nantes

Ex. Attaché au CHR du Mans (FRANCE)

Dr. TRACHEN EL GHALI

Diplômé de la Faculté de Médecine de

Montpellier

Ancien Assistant des Hôpitaux de (FRANCE)

Tanger, le 31/1/2001

*Cher confrère, **Dr. CHRAIBI** nous vous remercions de la confiance que vous nous témoignez en nous adressant votre patiente,
M^{me}. LAROUD FATIMA ZOHRA.*

PANOR EX

COMPTE RENDU:

- Parodontolyse diffuse prédominant entre la 13 et la 14.*
- Discrète clarté péri-apicale au niveau des dents de sagesse surtout inférieur évoquant une discrète inflammation à ce niveau.*

Signé : **Dr. EL AMRANI AHLAM**