

MUTUELLE

N° Mle

7967

FICHE MEDICALE D'ADMISSION

ADHERENT - CONJOINT - ENFANT

NOM :

F TASSI

Prénoms :

Abderrehman

PHOTO

Date de naissance :

25/10/66

Sexe :

7

Date

20 JUL. 1990

Médecin

Docteur

M.

Ex. Clinique : Poids

70 kg

Cœur

Nx

T. A.

13/2

Ap. resp.

RAS

Ap. dig.

Urines

A

0

S

0

Hernies

Néant

Rôte

Varices

RAS

Réflexes

Nx

Ex. Complémentaires :

Antécédents :

RAS

2/6/90 Hématurie R12 + 21 / 250
+ fécule R12/12 / 12/12

OBSERVATIONS :



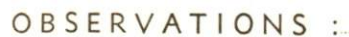

OBSERVATIONS :

[illegible]

CLINIQUE DU BELVEDERE

150, Boulevard BAHMAD - Casablanca

Tel.: 022.40.40.40 (3 lignes groupées)

Fax : 022 40.40.10



مصحة بلقدير

150, شارع باحماد - الدار البيضاء

الهاتف : 022 40.40.40 (3 خطوط مشتركة)

فاكس : 022.40.40.10

Pec N° = 50197

76 = 07967

Casablanca, le 06 JUN 2009

COMPTE - RENDU OPERATOIRE

NOM/PRENOM : Mr FTASSI ABDERRAHMAN
ANESTHESISTE : Dr LAMHAMEDI.CH.AB

DATE DE NAISSANCE: 1966

RESUME :

- Patient admis en urgence dans un tableau de thrombose hémorroïdaire avec septicémie due à un abcès sur ancienne fistule transphinctérienne.

OPERATION :

- Opération Saint Marx hospital.
- Mise à plat de l'abcès et de la fistule transphinctérienne.

CRO :

- Incision englobant les 03 paquets hémorroïdaires thrombosés jusqu'à la racine des pédicules hémorroïdaires ligaturés et sectionnés (vicryl 00) donnant en fin d'intervention un aspect de trèfle (opération de Saint Marx hospitl).
- Vers 17 h loin du sphincter existe un abcès incisé et mise à plat cathétérisme après mise à plat et au fond de la cavité d'un trajet fistuleux. Résection d'une portion presphinctérienne ; et mise en place d'un anneau en caoutchou noué.
- On parfait l'hémostase.
- Pansement.



مصحة بلقدير
CLINIQUE DU BELEVÉDÈRE
150, Boulevard Bahmad
Tél 0522.40.40.40 - Fax 0522.40.40.10
CASABLANCA

الكتور لمحمدي الشراي احمد
Dr. LAMHAMEDI CH. Ahmed
CHIRURGIEN
CLINIQUE DU BELEVÉDÈRE
150, Boulevard Bahmad - Casablanca
Tél: 0522.40.40.40 - Fax: 0522.40.40.10

Handwritten signature and date: 06/06/09

DOCTEUR LAHLOU OMAR

SPECIALISTE DES MALADIES DE
L'APPAREIL DIGESTIF

Foie, Vescule Biliaire, Estomac
Intestin, Hemorroïdes

ENDOSCOPIE - ECHOGRAPHIE
PROCTOLOGIE

Diplômé de la Faculté de Médecine
de Toulouse - France

Ancien attaché au C.H.U. de Toulouse
Ancien Médecin des F.A.R.



الدكتور لجلو عمر

اختصاصي في أمراض الجهاز الهضمي

و جراحة البواسر

(الكبد - المرارة - المعدة - الأمعاء - أمراض البواسر)

الفحص بالمنظار الداخلي بالأشعة الصوتية

و جراحة المخرج

خريج كلية الطب بتولوز - فرنسا

طبيب ملحق للمركز الصحي الجامعي بتولوز سابقا

طبيب القوات المسلحة الملكية سابقا

Casablanca, le

8/6/09

Centre visite de M Stoltz Al Moutana
elle 7967 à la Clinique Belkheir

Suite à un seul examen interne avec fièvre
et souffrance anale, M Stoltz a été
admis le 6/6/09 à la Clinique
pour s'occuper d'un problème
proctologique urgent par l'urgence
le diagnostic.

à la consultation l'examen procto
montre un seul élastique remorquant
un cœc de fistule anale par le
à colica Al Moutana
par le Dr.

Docteur LAHLOU Omar
Spécialiste des Maladies
de l'Appareil Digestif
Chirurgie de l'Anus
54, Clinique Ghandi
GSM : 061.12.12.12

120, Rue AL Moutana Bnou Harita, Amal 1, Bernoussi (en face du L. Mokhtar Soussi) - Tél.: 022.75.52.18/19 - Fax : 022.75.52.19

Les urgences du soir et week end, Clinique Ghandi, Tél.: 022.36.69.11 / 022.36.74.05 : مصلحة غاندي : 022.36.69.11 / 022.36.74.05

C/C Hospitalisation pour cur
 d'un Absces fistulaire K50
 avec 2 jours à l'Hospitalisation
 en preuve histologique de ces
 le fistule est — 2. que de main
 s'il y a des Remarques.

Dr. 
  Spécialiste des Maladies
 de l'Appareil Digestif et
 de l'Appareil de Transit
 54, Clinique Grand 061 4 29 13
 GSM

5/5/47

K50 HK50 1/2 2/

