

Mme LAHRACH Badia.

Royal Air Maroc

FICHE MEDICALE D'ADMISSION
ADHERENT - CONJOINT - ENFANT

Nom : LAZRAK

Prénom : H. Driss.

PHOTO

Matricule : 888

Date de naissance : 1937 Sexe : M.

Date 29-05-97

Médecin

Ex. Clinique : Poids

A

Coeur

Urinis

T. A.

Hernies

Ap. resp.

Râte

Ap. dig.

Varices

Réflexes

Ex. Complémentaires :

Antécédents :

8 (H) 23/12/1985 Bl. Hopital
et ce

29/6/88 815 1988 1988
29/6/88 1988 1988 1988
30/6/88 1988 1988 1988

30/6/88 1988 1988 1988



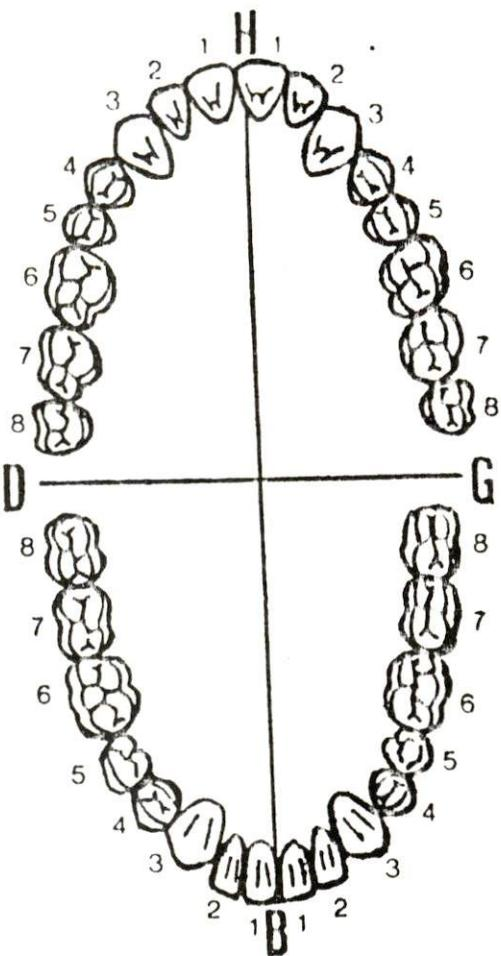

VISITE D'ADMISSION - CONTROLE DENTAIRE

OBSERVATIONS :

26/11/07 M alleys 26/11
ceptoscopy + biopsy (CT)

26/11/07 9/12/07 fin Veno → Cystoscopy + biopsy
- Biopsie

25/10/07 Instillation into Vesicle (METHOTREXATE)
(6xK₅)

6/12/07 Cystoscopy catheter → (K₁₀)

19/12/07 IVA → Echo Urography + MRI 26/12/07

14/1/08 Rel. asy. 1

30/1/08 Admitted 3rd 24/4/08 R

5/8/08 - ~~Urography MRI~~

- Cystoscopy catheter (K₂₀)

9/11/08 Off Uro - MRI 26/12/08

16/12/08 → 32 de 10/12/08 R

31/3/09 IVA → AA den 21/4/09

9/9/09 IVA → AA x 3x den 15/11/09

21/12/09 Cystoscopy K₂₀ R

19/11/10 IVA → AA den 12/11/09

21/11/10 Epreuve efflux ilee R

28/2/11. HTA + M. 16/6/11.

07/02/11 or Upon KyoGyo Scope

25/03/11 HTA H + RB a. 1803PM

DOCTEUR LAHLOU OMAR

SPECIALISTE DES MALADIES DE

L'APPAREIL DIGESTIF

Foie, Vésicule Biliaire, Estomac

Intestin, Hemorroïdes

ENDOSCOPIE - ECHOGRAPHIE

PROCTOLOGIE

Diplômé de la faculté de Médecine

de Toulouse - France

Ancien attaché au C.H.U. de Toulouse

Ancien Médecin des F.A.R.



الدكتور لحلو عمر

اختصاصي في أمراض الجهاز الهضمي
و جراحة البواسر

(الكبد - المريارة - المعدة - الأمعاء - أمراض البواسر)

الفحص بالمنظار الداخلي بالأمواج الصوتية و جراحة المخرج

خريج كلية الطب بتولوز - فرنسا

طبيب ملحق للمركز الصحي الجامعي بتولوز سابقا

طبيب القوات المسلحة الملكية سابقا

Casablanca, le

28/6/06

~~Centre visite Dr Tazi Driss~~
~~voiture 888~~

Dr Tazi Driss nous a été à la
clique de Rachid le 26/6/06
pour hypertension avec saleté
d'A 0.9-10/6 le bilan
est mis en place il a
ce bilan fait les pris a
la station avec les bilans

Docteur Omar LAHLOU
Spécialiste des Maladies de l'Appareil
Digestif et Chirurgie de l'Anus
120, Rue Al Moutana Bnou Harita
Amal 1 - Bouskoura - CASABLANCA
Tél: 75.52.18/19

120، زنقة المثنى بن حارثة، أمل 1، البرنوصي (أمام ثانية المختار السوسي) الهاتف: 022.75.52.19 - الفاكس:

120, Rue Al Moutana Bnou Harita, Amal 1, Bouskoura (en face du L.Mokhtar Soussi)-Tél.: 022 75.52.18/19 - Fax : 022 75.52.19

Les Urgences du soir et Week end, Clinique Ghandi, Tél.: 022.36.69.11/022.36.74.05 مصحة غاندي 5 عطلة الأسبوع



HISTOLABO

Dr. Najia BENNANI
Laboratoire d'anatomie
et de Cytologie pathologiques

إسْتَ وَلَابُو

الدكتورة بناني نجية
مختبر تحليل الخلايا والأنسجة

Casablanca, le 31 juillet 2007

Pr. : El Mehdi MEZIANE

Mer : Driss LAZRAK

Age : 71 ans

Prélèvement parvenu au laboratoire le : 26/07/07

Organe : Vessie (Hématurie. Cystite. Tumeur plane : carcinome in situ)

COMPTE-RENDU ANATOMO-PATHOLOGIQUE

Réf. : P 28054

Biopsie vésicale en 2 fragments de taille inégale, sur un fragment quasi-totalement dénudée, et sur le second montrant une bordure urothéliale siège d'atypies carcinomateuses in situ.

L'épithélium est composé de cellules volumineuses à cytoplasme eosinophile ou parfois clair paraissant très peu abondant le plus souvent avec nette perturbation du rapport nucléocytoplasmique. Certains noyaux sont monstrueux et hyperchromes. En règle générale, les noyaux paraissent à limite nucléaire irrégulière et hyperchromes parfois doubles. Ces cellules constituent isolément et en de nombreux points la totalité de l'épithélium. Le chorion muqueux héberge des vaisseaux éctasiques et congestifs parfois entourés par un discret infiltrat inflammatoire lymphocytaire.

CONCLUSION : ASPECT HISTOLOGIQUE CONFIRMATIF D'UN CIS.

HISTOLABO
Dr. Najia BENNANI
132, Avenue Hassan II
Tél. 22.30.44 - CASABLANCA