

MUTUELLE

N° Mle

7858

FICHE MEDICALE D'ADMISSION

ADHERENT - ~~CONJOINT~~ - ENFANT



NOM : LAHLOU mini Prénoms : Nshamel

Date de naissance : 05/01/62 Sexe : M

Date 17 FEV. 1989

Médecin Docteur BOUJIBAR M.
Médecin Conseil

Ex. Clinique : Poids 61 kg
Cœur Normal.
T. A. 14/7
Ap. resp. Normal.
Ap. dig. N=

Urines } A = 0
S = 0
Hernies = keine
Râte =
Varices = / Rte.
Réflexes =

Ex. Complémentaires :

Antécédents : RAS.

14 NOV. 2011

OD + 0,25
OG + 0,50 add + 1,50

13-09-13 OK HIG Kg (PUC-11-09-13)
05-06-14 OK RTN Leuk.
VL OD = + 0,50 OG = (178 + 0,50) + 0,50
VP add OOG = + 2,00

VISITE D'ADMISSION - CONTROLE DENTAIRE



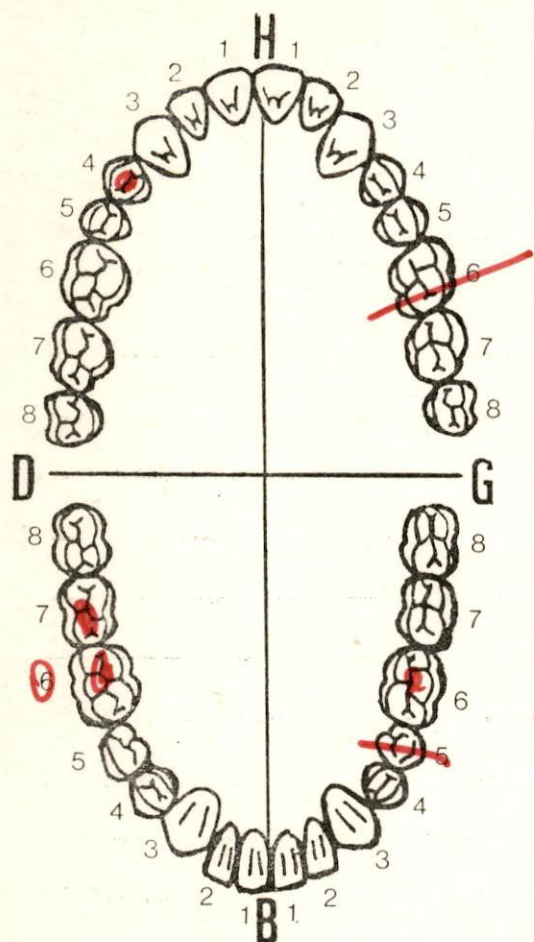

OBSERVATIONS :

Dates	Actes	Observations
10 AVR. 1996	Acend bridge 47x45	(55 facture)
05 JUIN 1996	Acend bridge	7x5 (D'Antaher)
13/10/03	Reprise TR 14+	D28 + 2x28
	Bridge ccm 47x45	30700 (HABIBOHE)
	TR 45 D20	
28 JUL 2008	45-47 et	D6 + D7
29/8/7	C + det	D18
	stillite Br	
	D120 + D45	765/5 (FENNAH)

11 Nov 2015

OK + 1,45 } VL 4P + 2
OG + 0,50 } + 2,25

03 Avri 2018

04 Avri 2018

Festula Stenale CV
Spinale revealed per para
K180 (hair Nephrochiripier)
Ref F102

18 Avri 2018

- ① OK fait K180
- ② Anterograde fait
- ③ Parathese Is. NI → IRI
Resulare
+ ENG

06.08.18

OK RTN (to x-ray line
par paraparene (neck)

07 Juin 2018

OK pour 30 jours Kmo

11 Octo 2018

TDM meSullon (2 chps Dells.)
OK pour 2 IRI

18 JAN. 2013

BPR D35+23

Bio ⊕ obt 37 ⊕ RX

04 AVR. 2014

Acc D180 (XC+CCN) 37 (FENNASS)

15 JUL 2014

BPR D180 (Acc 4-4-14)

11 Octo 2018

~~REN~~ → EN médullaire

24/9/19. out d 7/13/19. Name change