

FICHE MEDICALE D'ADMISSION

ADHERENT - ~~CONJOINT~~ - ~~ENFANT~~

NOM : BENTAH

Prénoms : EL HOUAR

Date de naissance : 1953

Sexe : M



Date

26 FEV. 1982

Médecin

Docteur BOUJBAR

Ex. Clinique :

Poids

85 kg

Coeur

NE

T.A.

12/7

Ap. resp

RAS

Ap. dig

RAS

Urines

{ A
S

0

Hernies

Neant

Râle

N

Varices

-

Réflexes

N

Ex. Complémentaires :

Antécédents :

28/9/82 = ON = +0,25 160°
 00 + 0,25 (-0,50 & 110).

20/5/86 Al ap cgl

18/11/86 ON/86 = +2,0

VISITE D'ADMISSION - CONTROLE DENTAIRE

26 FEV. 1982

OBSERVATION:



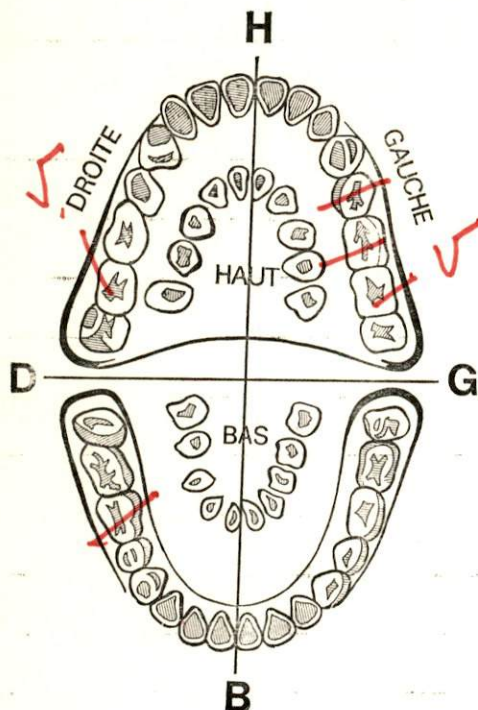

Dates	Actes	Observations
19.5.85	Acens haut : 14 w/ 14/15 + 5 dent (D70) 76 157	
22.6.88	54 / 4 7 / 5678	obts copous -
11.3.92	(4 5 15 6 7 8 7)	obts Cp + 2 dentuaps
3/3/04	Bridge ocm 45 x 2000 (CHERGUI)	
13/10/04	14-15 -35 -36 4 not 24 D 22 + 13 + 23 -	
07 JUIN 2006	2c + ocm 14-24 2440 + 2420 //	
07 JUL 2006	Fracture	Acens de 7/6/06 Vr in place.

23 OCT. 2012

08 Aout 2016

Apt digestive à 30/09/1993

gonalgie RA ds 2 quadr
+ RX

26 Dec 1996

Hernie inguinale bilatérale
1282 + 1282/2

10-01-12

OK RTN C₅ + ECG + RX

~~Replr plaque~~ ~~Replr~~ et avale +
(Replr Replr) 23-12-16

Replr plaque Hernie ing
bilatérale

01-04-18

OK PCC Bnt

Mme. Melle. Mr. BENTATA EL Housseine

Présente une hernie inguinale de gauche nécessitant une
cure chirurgicale sous cœlioscopie avec mise en place
d'une plaque de Prolène.

Kc. 82 284/2

دكتور نور الدين الرافعي
Docteur N. RADHI
Chirurgie
Clinique Atlas-C

Docteur CHERGUI EL Mekki

CHIRURGIEN DENTISTE

Docteur en Médecine

Diplômé de l'Université
de Bruxelles (U. L. B.)

299, Bd. Emile Zola

Tél. : 24.17.78

JW. BENTAHIA
El Lavane

Casablanca, le 04.07.06

PRESCRIPTION

Cher Amine

Vous comprenez
très bien que faire
pour les disques les
CCR pour faire le
radio - pour le moment.
En outre, six radios
pour reconnaitre cela
pour trop. n'est-ce pas?

Avec affectueux

Dr. CHERGUI EL Mekki
Chirurgien Dentiste
299, Bd. Emile Zola
TEL: 24.17.78 - 6