

FICHE MEDICALE D'ADMISSION

☒ ADHERENT ☐ CONJOINT ☐ ENFANT

Photo

Nom : Jennan Prénom : Abdellah

Matricule : 4204 Date de naissance : 07/03/62 Sexe : M

Date 29/07/05

Médecin

Ex. clinique : Poids

Coeur

T. A.

Ap. resp.

Ap. dig.

Urines

A

S

Hernies

Râte

Varices

Réflexes

Ex. complémentaires :

Antécédents :

28/11/15 ce m. Abdi
1/8/15 beryl m. f. s. l. p. r.
2/8/15 beryl m. f. s. l. p. r.
24/5/10 beryl m. f. s. l. p. r.
12/04/12 HTA * m. 4/04 Echog + AB
24 JUIN 2015 1^{er} Vis Echog AB → OK 120
26 JUIN 2015 2nd Vis + H - AB m. 25/05/12

OBSERVATIONS:

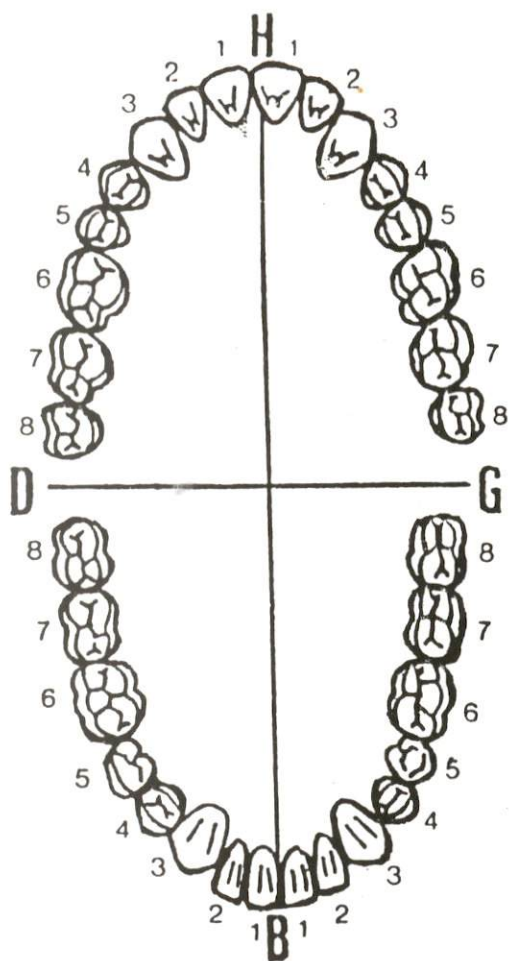

OBSERVATIONS:

[illegible]

24 JUIN 2015

Chirurgie de la main

29 Fevr 2016

RH Rep H Aneghe
Mehlisstein 12

20 Mars 2017

DMM

anamnese + examen clinique

Morsure + lésion

15-06-16 se RH IN - lésion
JAN lésion et lésion
(26-07-17)

12-09-17

se RH

① Morsure + HIN + IRL + lésion
lésion C + lésion B, C
(16-06-17)

② Morsure + HIN + ... lésion
lésion (26-07-17) +
lésion

22 Aout 2017

RfM

~~TEST - (balyce)~~

(Irenele m (03/04/17)
nr HTA)

02 Octo 2017

Dens Hong 3j en USI + ~~OK~~ OK Pec
+ 5 USI

06 Octo 2017

06 Octo 2017

120 Octo 2017

CN le 05/10/17

17 Nov 2017

OK Hong 5j en USI
S/R Pharmacie

17 Nov 2017

~~26 Oct 17~~ ~~OK RFM~~

07-03-17

ou RFM Mabel + HTA

① Lencat 15-12-12

② " 25-12-12

20 Jul 2018

+ HTA + 1) alw

RFM

Bb + Eclat +
EPC + m

18/06/18

11/5/18



ordo du 19/11/18 HTA + iug

17/11/19 - RFM Cardopellu Chrono pib
ttt du 16/06/19 OK

عيادة تشخيص واستكشاف أمراض القلب والشرائيين Cabinet de Consultation et d'Exploration Cardio Vasculaire

Dr. Abdeslam SEBTI

Cardiologue

Diplômé de la Faculté de Médecine
de Toulouse - France



الدكتور عبد السلام السبتي

اختصاصي في أمراض القلب

خريج كلية الطب بتولوز - فرنسا

Casablanca, le 29 juillet 2005

Cher confrère,

Sur votre demande j'ai été amené à voir en contre visite **Mr JENNAN ABDELLAH**
Matricule 4204 hospitalisé à la polyclinique CNSS ZIRAOUI pour AVC .

D'abord son hospitalisation n'est pas justifiée , ce patient aurait pu se faire traité à
titre ambulatoire .

Ce patient est resté 4 jours en chambre normale

Merci de votre confiance, confraternellement.

Dr. Abdeslam Sebti
Cardiologue
33, Rue du Yamen (ex Soldat Jouvencel) - Bd. 11 Janvier
Tél.: 022.44.75.81 / 31.57.70 - D. 022.29.41.11

0537760053

Centre cardiorésistant
Amal Rajae



مركز القلب والتمرين
أمال رجاء

le 15-10-2017.

M. JENNAW Abdellah, patient âgé de 65 ans,
méd. pour diabète non insulino-dépendant, HTA,
et cardiopathie ischémique, admis le 27-9-2017
pour pousser d'insuffisance cardiaque gauche
sur passage en fibrillation auriculaire rapide
(tachy FA) secondaire à une cardiopathie
ischémique.

Le patient a bénéficié d'une échocardiographie
par - objective d'aspect d'une cardiomyopathie
dilatée ischémique avec altération de la fonction
l'évolution pour le traitement diurétique, anti-
arythmique (cardarone), anticoagulants et
Autibré thérapie était favorable. Le patient
est sorti le 05-10-2017.

20 Octo 2017

[Signature]



الخطوط الملكية المغربية
royal air maroc

**DIRECTION DES RESSOURCES HUMAINES
DIVISION MEDECINE DU TRAVAIL**

PL ZIRAOUI

Casablanca, le 05/03/2009

Réf. N°: 527/MT.RH

Objet : Engagement / Prise en charge

Royal Air Maroc s'engage à prendre en charge le paiement des factures, objet de la **PEC N° 48800** à concurrence du montant **8.004,60 DH** concernant Madame HYJAZI GAZOIE (conjoint) MLE **04204**.

Nous vous demandons de bien vouloir transmettre à la **MUPRAS** la facture accompagnée des pièces justificatives dans les plus brefs délais.


Docteur RAMZI
Chef de DIVISION



DR. LAHLOU

المملكة المغربية
Royaume du Maroc



الضمان الاجتماعي
CNSS

NOTE CONFIDENTIELLE
DU MEDECIN TRAITANT

مصلحة
POLYCLINIQUE



المحمدية
MOHAMMEDIA

M. JENNAN ABDUAH

1) Date de la constatation de l'état de malade :

26/03/2010

2) Renseignements cliniques sommaires :

Fistule anale
à trajet simple
+ hémorroïde

3) Traitement envisagé et actes :

K75 cure d'hémorroïde
type 1 et 2 par la jar.
+ cure fistule anale
à trajet simple

4) Durée prévisible du traitement :

K75

A. Mohammed LE 24/03/2010

Signature

Dr. TARIK OUBADI

27/03/10

CERTIFICAT MEDICAL D'ADMISSION



Je soussigné Docteur en Médecine certifie avoir

Examiné le

Chirurgie Générale et Carcinologique

M. *Jennane*

N° C.N.S.S.

qui présente

*fistule anale +
hémorroïde*

L'intéressé

est

doit être

hospitalisé

depuis

le

au

en vue

Durée prévisible du séjour

sauf complication

Ce présent certificat médical d'admission est établi aux fins de prise en charge

Dr. Tarik OUAADI

Chirurgie Générale et Carcinologique
GSM: 06 61 800 835