

**FICHE MEDICALE D'ADMISSION**

ADHERENT - CONJOINT - ENFANT

Nom : SALOLIANE Prénom : ZAKARIA  
 Matricule : 4196 Date de naissance : 1992 Sexe : M

PHOTO

Date

Médecin

Ex. Clinique : Poids .....

Coeur .....

T. A. .....

Ap. resp. .....

Ap. dig. .....

A .....

Uries .....

S .....

Hernies .....

Râte .....

Varices .....

Réflexes .....

Ex. Complémentaires : .....

Antécédents : .....

11/6/82  
11/5/86

Admission F30 calle  
TC TM cerebrale

## VISITE D'ADMISSION - CONTROLE DENTAIRE

### OBSERVATIONS :



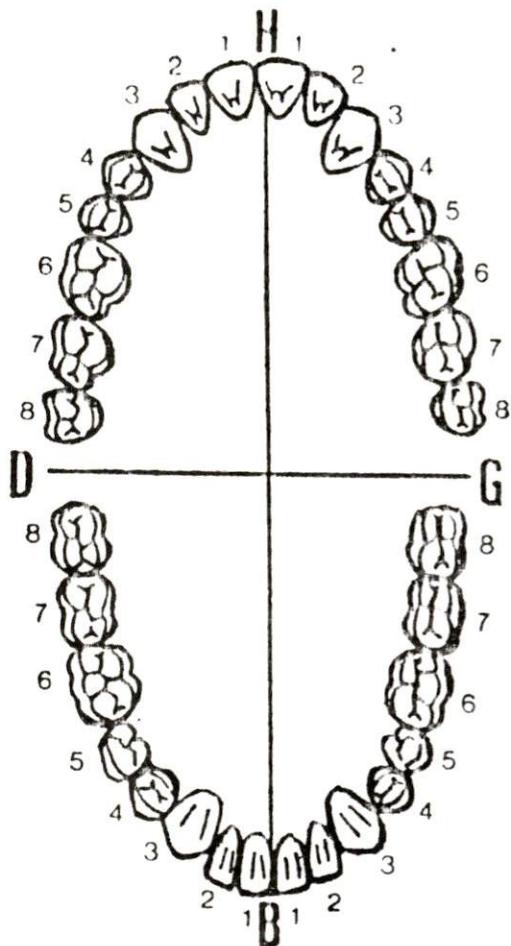

Dates	Actes	Observations
23 Juin 2016	Acc D400 Ben (13 x 16) (Wakiba)	(Samai)
05 Juil 2016	Acc D30 obt (17, 26, 27) (Samai)	
12 Juil 2016	BPR D30 (Acc 5-7-16)	
12 Juil 2016	Acc D42 obt (46, 47, 36) (Samai)	(Samai)
12 Juil 2016	BPR D400 (Acc 23-6-16)	
26 Juil 2016	BPA D42 (Acc 12-7-16)	

## SERVICE D'IMAGERIE MEDICALE - DERB GHALLEF

Radiologie conventionnelle - Echographie - Doppler - Scanner

SALOUANE ZAKARIA

URG

**24.04.06**

### TECHNIQUE

Examen réalisé en coupes axiales de 5mm sans injection de produit de contraste .

### RESULTAT

Absence d'anomalies parenchymateuses décelables.

Absence de collection péri cérébrale décelable .

Structures médianes en place.

Système ventriculaires et cisternal de dimension normales.

Absence d'anomalie décelable de la fosse cérébrale postérieure.

**DR CHERKAOUI**

