

MUTUELLE

N° Mle

4244

EX. RAK

FICHE MEDICALE D'ADMISSION

ADHERENT - CONJOINT - ENFANT

NOM : TAHRİ Prénoms : Abdelkader

Date de naissance : 19/07/56 Sexe : M



Date

11 DECE 1981

Médecin

Dr. BOUNIBAR

Ex. Clinique : Poids 58 kg
 Coeur NE
 T.A. 13/7
 Ap. resp RAS
 Ap. dig RAS

Urines { A 0
 S 0
 Neant
 Hernies NE
 Râle NE
 Varices ✓
 Réflexes NX

Ex. Complémentaires :

Antécédents :

glucosy Colique Nephelies 28 sur
 28/11/02 kepte par fust
 16/6/7 Colocure kubo + 1me
 Ann Recet
 26/6/7 New section clupie kubo
 9/ Rec 20

2/8/13 Révisé Euro

14/10/13 devises 4/11/12 20

4/18/13 + devises = flexible
2 devises de 2/11/12

1/8/13 devises 3/11/12 3/11/12 20

26/8/13 devises 4/11/12

14/10/09 - Neoprene coupe d'acier - 1/11/12
- Phosphore

14/11/13 devises 4/11/12

8/12/13 devises 4/11/12

18/3/04 TBM ABT peler

14/4/04 Abbat devises = flexible 1/11/12

2/6/04 Colonne d'acier de 20/11/12

06/5/11 Bilan?? 1/11/12

02-11-11 devises de 1/11/12 pour
craque sous pression 1/11/12

30 NOV. 2011

PASH 8 devises, Révisé

VISITE D'ADMISSION - CONTROLE DENTAIRE

11 DECE 1981

OBSERVATION:

T₁₂ mauvais état B-D.



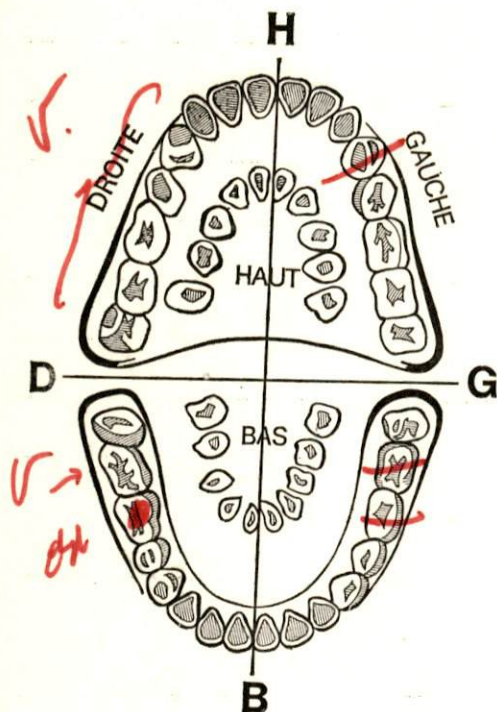

Dates	Actes	Observations
11 OCT. 1996	Sy H 113 200 B 4d 16r eau 34/54r 360	Redman
2/10/99	33-23-12-44-13	5072 + 15 Oct
24/8/00	PAP 76541/1256 stellite Haut + Bvs voir Haut! Au	270 (21H01) 876541/124678 8120 8765 4678 8120+85 2/10/99. (MEKATK)

25/3/11

Brief com 13 → 24 7000

" 33 → 35 3000

com 1 44 0120

stellite H + 03 604 | 567

265 | 67

20120 + D 55 + 000 (Penny)

12 - 23

TR + 052

33 - 24

3020 + 2025

44 -

Det D 24

3R 326

4244

FICHE MEDICALE D'ADMISSION

☒ ADHERENT ☐ CONJOINT ☐ ENFANT

Photo

Nom : TAHRi Prénom : ABDELKABIR
Matricule : 04244 Date de naissance : 19/07/56 Sexe : M.

Date

Médecin

Ex. clinique : Poids	Urines	A
Coeur		S
T. A.	Hernies	
Ap. resp.	Râte	
Ap. dig	Varices	
	Réflexes	

Ex. complémentaires :

Antécédents :

08 DEC. 2011

De l'épaule à la hanche
+ BB

10 JAN. 2012

8 doses Kiné

09-09-12

OK 10 doses Kiné Epaule
gauche

10-09-12

OK lumbago sup. Ap. resp.
03.09.12 (03-09-12) + m/a

OBSERVATIONS:

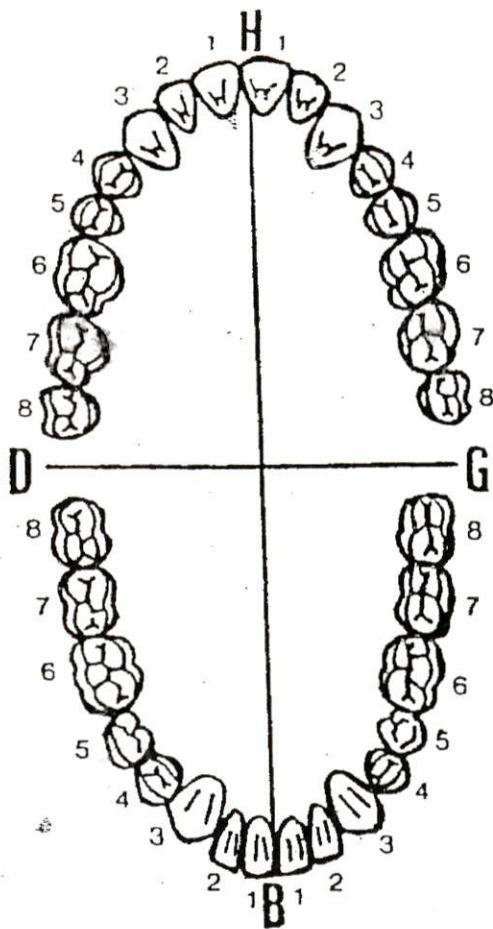

[illegible][illegible]

22 OCT. 2013

Augja cholestas 4 on 03/10

26 NOV. 2013

BEAL Bhag/Alh bilise Venchie
4 on 3/10
+ BB on 8/11 et 13/11

28-12-13 OK RFA colobocope + bioproc
(poulet abal) - 5 02-12-13

05-07-15 OK PCC chabuyticlouene par
corbe Kuno 01.

09 MAR. 2014

Lithise Venchie K120 4H + BB

12-02-15 OK RFA blanc + haubert 29/11-
semer 03/10; (30-06-14)

28 JAN. 2015

OD + 3,0
OG + 1,25 QSD 2,50

20 FEV. 2015

OD 3 4
OG

26 JUN. 2015

Catanode OG K130

29 Octo 2015

Catanode + OD + 3

25 Mars 2016

AF Digestie Bhag Alh
OG + 1,25 QSD 2,50

4 on 10/03

19 Nov 2016

Asthie → BB on 02/12

31 Mars 2017

ORL Andionetie

4 on 22/03

03 Jul 2017

AA Sigstie H on 13 June
+ BB Le 15/06

12-10-17 on PCC of mothers
auditing flight

13-11-17 on RFA off one CS
+ anti-ops + impede
+ Acouphenonah
+ haule h obue +
INN cerebral (10-10-17)

23 Mai 2018

PCC for BB

22 Juin 2018

PCC for Chauspie

13-11-18 PCC Bile on Surin
Bile ref to 93-05-18

15-11-18 on PCC on Ryle
Bile R
Ryle R
(Befleuet partiel)

01/04/19 Calmante (on)
PCC for K130

01-04-19 on PCC Colonoscopy
(New Ser Calm apere on
2003)

25-05-19 on PCC Bile

CARTE
PROFESSIONNELLE

TAHRI
BDELKABIR

matricule : 04244

AGENT TECHNIQUE EXPLOITATION

date de validité : 31/12/2001



الخطوط الملكية المغربية
royal air maroc



Conjoint(s)
DIKHAI AICHA



Enfant(s)
TAHRI MOHAMED AMINE

TAHRI ANAS

Cette carte est strictement personnelle et non cessible
Toute utilisation abusive est passible de sanctions disciplina



Docteur Hassan KACIMI
CHIRURGIEN
SPECIALISTE EN TRAUMATO
ORTHOPEDIE

Diplômé de la Faculté de Médecine de Paris
Ancien assistant des hôpitaux de Paris
Membre Titulaire des Stés Marocaine, Française
et Internationale de Traumatologie - Orthopédie
Ancien Chef du Service
de Traumatologie - Orthopédie
de l'hôpital Ibn Tofaïl - Marrakech



الدكتور حسن قاسمي
جراح
إختصاصي في جراحة العظام والمفاصل
خريج كلية الطب بباريس
جراح ملحق سابقا بمستشفيات باريس
عضو بجمعيات جراحة العظام والمفاصل
بالمغرب وفرنسا والعالمية
رئيس قسم جراحة العظام سابقا
بمستشفى ابن طفيل بمراكش

19 DEC. 2011

Marrakech, le في مراكش،

MR TAJIKI ARDEL KEBIR

Capsulite rétractile de l'épaule G.

- 15 séances de rééducation 3x/semaine
- Infra-rouges
 - Massage myorelaxant
 - Mobilisation active d'abord avec des mouvements pendulaires et rotationnels puis que l'abduction
 - Finir par des mouvements passifs avec gain progressif en abduction d'abord et rotation ensuite puis par auto et rétro-pulsion
 - Ne pas faire de mélanstherapie

DOCTEUR BENZAKOUR AMINA

RHUMATOLOGUE

Maladies des Os, des Articulations
et des Muscles

Diplômée de la Faculté de Médecine
de PARIS

Expert Assermentée près les Tribunaux
Medecine de Travail

6, Avenue Houphouët Boigny

CASABLANCA

Tél.: 0522. 27.30.28 / 0522.27.45.35

الدكتورة بركاتورة أمينة

اختصاصية في أمراض الروماتيزم

أمراض العظام و المفاصل و العضلات

خريجة كلية الطب بباريس

خبيرة محلفة لدى المحاكم

اختصاصية في طب الشغل

6 ، شارع هوفويت بوانيي

الدار البيضاء

الهاتف: 0522.27.30.28 / 0522.27.45.35

Casablanca, le 19.10.2011 ، الدار البيضاء في

COMPTE-RENDU

MR TAHRI ABDELKABIR

RADIOGRAPHIE DE L'EPAULE GAUCHE FACE

- Minéralisation osseuse normale.
- Condensation modérée du trochiter.
- L'interligne articulaire est bien conservé

Dr A BENZAKOUR
RHUMATOLOGUE
6 Bd F Houphouët Boigny
CASABLANCA
05 22 27 30 28 / 05 22 27 45 35

06 66 70 89 19

Dr. Reda MIKOU

Ophtalmologiste

Chirurgie Vitéo-Rétinienne



الدكتور رضى ميكو

طب العيون

اختصاصي في جراحة الشبكية

Ancien Interne des Hôpitaux de France
Ancien Assistant Spécialiste à l'**Hôtel-Dieu de Paris**
Titulaire de l'European Board of Ophthalmology
Diplôme de Chirurgie Vitéo-Rétinienne - Dijon
Diplôme d'Imagerie et de Pathologie Rétinienne - Lariboisière Paris VII

12 Juin 2015

Mr. TAHRI ABDELKABIR

Chirurgie cataracte de l'Oeil Gauche par phacoémulsification avec mise en place d'un implant

Dr MIKOU

Dr. Reda MIKOU
Chirurgien Ophtalmologiste
6, Boulevard Ain Taoujtate - Casablanca
Tél (+212) 0522 47 15 94
Email : mikou.ophtalmo@gmail.com

TAHRI ABDELKABIR
N° 4244

Je vous informe que les circonstances
de mon épaule gauche restent
ambigües, ça fait plus de 3 mois
que mon épaule est gelée, malgré
de différentes consultations, je fais
des séances de Kinésithérapie,
l'état de l'épaule s'aggrave de plus
en plus.

Sincerely
Tahri