

FICHE MEDICALE D'ADMISSION

☐ ADHERENT ☐ CONJOINT ☐ ENFANT

Photo

Nom : ADNANE Prénom : YASSIER

Matricule : 6921 Date de naissance : 19/06/96 Sexe : M

Date 07/03/07 Médecin

Ex. clinique : Poids	Urines [A
Coeur	S
T. A.	Hernies
Ap. resp.	Râte
Ap. dig	Varices
	Réflexes

Ex. complémentaires :

Antécédents :

8/3/07 Leds OOG = - 0,150

2/12/08 Leds OD = - 1 (150° - 0,25)

4/12/08 Leds OD = - 1 (30° - 0,25)

7/12/09 Leds OD = - 1 (30° - 0,25)

10/1/11 Leds OD = - 4,25

15 MARS 2012 Leds OD = - 1,25

OG = - 1,50

OBSERVATIONS:

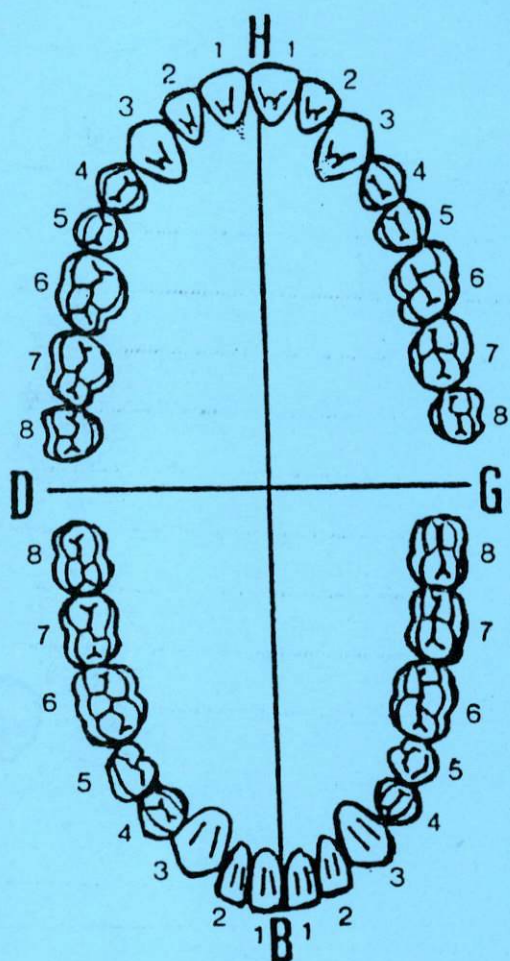

Dates	Actes	Observations
17/3/9	24 ext D8	
31/5/10	55-65 ext 2D8 + 4Rx t7 16 obt D70	
06 JUL. 2012	BPR D8 Ext 85.	
23 AOÛT 2013	BPR D44+216 obt (4647) (+) Det 25 et Rx Panor.	
15 Mars 2016	BPR D35+26 obt 26 (+) Rx Numu	

07 FEB. 2013

OD - 1.75
OG - 1.75

15-01-16 SK RM Lene Ag

VL OD = - 2.50

OG = - 2.50

09 March 2017

OD - 2.50

OG - 2.75

~~23 April 2017~~

24 April 2017

RFL D35 + 27

(Bio probt) 26 D 2 Rx Num.

A l'aimable attention de M^r Bekdiya

CABINET ORL

Docteur EL YACOUBI KHALID

Spécialiste Diplômé

Faculté de Médecine de Montpellier

Nez . Gorge . Oreilles

Chirurgie Face et Cou



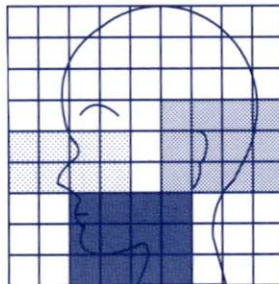

الدكتور اليعقوبي خالد

خريج كلية الطب بمنبولي

اختصاصي في أمراض الأنف - الحلق

الأذن - جراحة الوجه و العنق

09 FEV. 2009

Casablanca, le :

Rapport de CV de Patient Adnane Yane

N° 616195

7^e 4921

A conduit pour jeter porteur, crachats sont nombreux,
aerophagie et fébrilité de l'haléine

Pas d'ATC) alléguant particulièrement nous notion de petite
réaction cutanée alimentaire.

Ex de ce jour → mauvais état dentaire

→ amygdalite suppure

→ sinon RAS

Bilan abusif et non justifié de prime abord.

Dr. Khalid EL YACOUBI

Spécialiste O.R.L.

136, Imm Faraj Appt. 7 sidi Maé

CASABLANCA

Tel: 022.37.24.00.00

URGENCES : Clinique Dar Salam - Tél. 022.85.14.14