

MUTUELLE

NCS 13

N° Mle

6513

FICHE MEDICALE D'ADMISSION

ADHERENT - ~~CONJOINT~~ - ENFANT

NOM : MAZOUANI

Prénoms : Abderrahmane

Date de naissance : 1936

Sexe : M



Date 27 MAI 1988

Médecin Dr. BOUJIBAR

Ex. Clinique : Poids

65 Kg

Cœur

NL

T. A.

15/8

Ap. resp.

mal

Ap. dig.

Noal

Urines

A 0

S 0

Hernies

Noal

Rôte

Noal

Varices

Noal

Réflexes

NR

Ex. Complémentaires :

Antécédents :

14/7/85 hémis on: $(175 - 0,75) - 3,25$
 $0,75 = 0,150$

30/8/86 hémis 3 j: coarctation 3e et 4e
 ventricule et valve aortique coarctation + TAV
 Coarctation 3e et 4e ventricule non fufif

30/8/86 + HT HTA 31/8/86 3e j:

OBSERVATIONS:

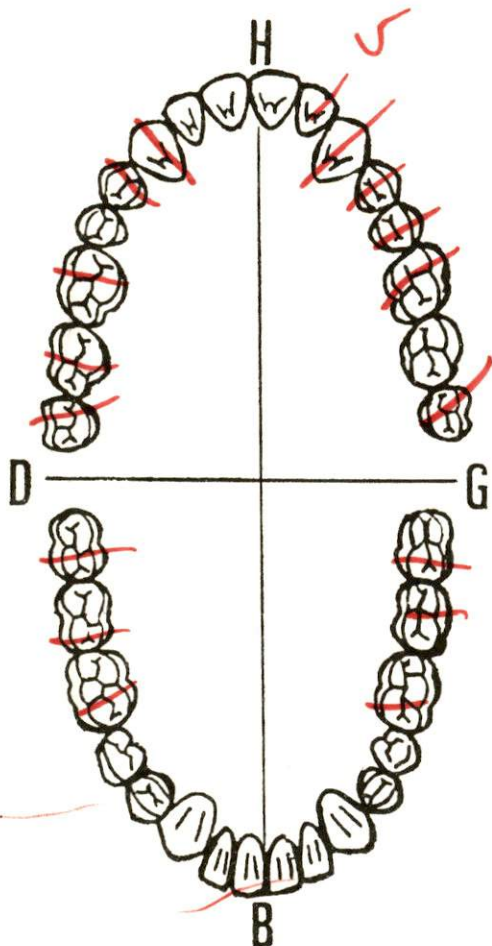

OBSERVATIONS:

Dates	Actes	Observations
- 1 FEV. 1996	Ex CHB 240.	Beuhomm
11 FEV 2009	PAS H+B	D240 (Beuhomm)
20 FEV 2009	B.P.R.	Accord su 11/2/9

28/4/7

OD -3

OG (1000 - 0,10) - 0,11

17/04/8

OD = -3

OG = (130° - 0,50) - 2

10/6/09 the OD: (20 - 1,00) - 3,00

OG: (115 - 0,78) - 2,10

AS: +3,00

17/5/10 the OD: (10 - 0,75) - 4,25

OG: -4,50

09-12-10 wh cardio jump 02-11-10

15 MAI 2013

Cataracts OD K30

~~02-05-14 Percutaneous Refractive Cataracts OG~~
~~deja nyle 6 05-05-13~~

29 AVR. 2014

Cataracts OG K30

08-08-14 OK RTN Aff occulcano lower leg
(06-06-14)

10 AOUT 2014

OD -0,15

OG -1,0

AS +3,00

-2 MARS 2015

13 AOUT 2015

RTN cerebral Paralyse NSG

Anastolpe H du 04/08

11 4 Dec 2016

12 1 Dec 2017

HTA H on 28/n

HDL on T00) L.S.

(22/4/17)

(21/4/17)

CLINIQUE AL MADINA
Docteur Abderrahim Chakib
Professeur d'ophtalmologie à la
Faculté de Médecine de Casablanca
Glaucomes Ophtalmo - diabétologie
Maladies de la Rétine
Chirurgie des yeux + Lazer



6513

PEC
مصلحة المدينة

الدكتور عبد الرحيم شكيب
أستاذ في أمراض وجراحة العيون
بكلية الطب بالدار البيضاء
داء العينين بالسكري وارتفاع الضغط
داء المياه الزرقاء
أمراض الشبكية وجراحة العيون

ORDONNANCE

Le 28/03/2014

MAZoumi Abderrahim

glycémie

me

cr

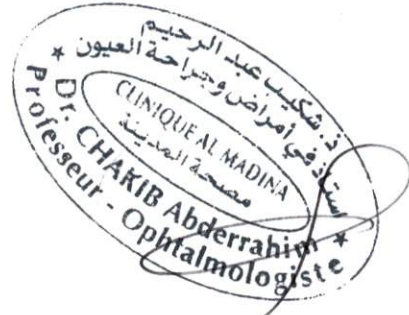



Casablanca, le 28-03-14

PLI CONFIDENTIEL

Date de Constatation de la maladie :

Diagnostic :

Cataracte œil gauche

Traitement :

Cure de cataracte par phacolyse
à implant
K136

Durée :

1
jour

Cachet et Signature
Dr. Lancelotti
Ophtalmologiste
Angle Rue Mohamed V & rue Mansard
Quartier Palmier - Casa

Docteur BOUGHALEB Fayçal

CARDIOLOGUE

Spécialiste des maladies du Cœur
des Vaisseaux et de l'Hypertension Artérielle
Exploration Cardiovasculaire

Sur Rendez-vous

الدكتور فيصل بوغالاب

طبيب أمراض القلب
متخصص في أمراض القلب
الشرايين وارتفاع الضغط الدموي
بالموعد

Casablanca, le

29/08/06

الدار البيضاء في

^ ENDOMANI Abdelhakoune
hospitalisé au clinique Dar Lelaw -
présente une HTA non traitée, et non équilibrée
avec une tabagisme chronique, sans porteur
et non chiffré -
Examen clinique révèle de céphalées, et
douleurs. HTA 15/8. 2 de douleurs
thoraciques -
Coronarographie et artériographie
^ I non ushree
hospitalisation de 4 jours -

11/9/06

Dr. Fayçal BOUGHALEB
CARDIOLOGUE
24, Bd Rachidi Anglet Hassan 1er
3ème Etage - CASABLANCA
Tél. B. 26.55.11 - D. 20.00.45

Urgence : 061.18.95.31 , مستعجلات



مصحة دار السلام CLINIQUE DAR SALAM

Casablanca, le 27/8/05

N° MAROUANI
Abderrhaman

- HTA
- brulures lésions +
boule de l'oeil
- suspicion d'AVC de
la face postérieure

Dr Sofiane

URGENCES 24 / 24 مستعجلات

Casablanca, le 18/05/2013

Nom & Prénom : MAZOUANI ABDERRAHMANE
 Date D'entrée : 17/05/2013
 Date de Sortie : 18/05/2013
 Médecin traitant : DR EL MAROUANI MUSTAPHA
 Diagnostic : Cataracte OD

COMPTE RENDU OPERATOIRE

- Désinfection à la Bétadine ophtalmologique, cutanée péri orbitaire et dans les culs de sacs conjonctivaux de 3m sous anesthésie locale ;
- Deuxième application de bétadine péri orbitaire et dans les culs de sacs conjonctivaux de 3 mn avant la chirurgie ;
- Pose d'un champ auto collant stérile ;
- Désinfection de la conjonctive au limbe sur 360 degrés ;
- Incision cornéenne supérieure tunnelisée de 3 mm ;
- Capsulorhexis.
- Hydrodissection .
- Incision porte de service ;
- Phako-émulsification en croix ;
- Ablation des masses ;
- Implant dans le sac ;
- Aspiration du viscoat ;
- Pommade antibiotique/ anti inflammatoire
- Pansement

Dr. EL MAROUANI Mustapha
 OPHTALMOLOGISTE
 51, Bd. Oued Derâa OULFA
 Casablanca - Tél: 0522 89 75 38



CARDIO
RADIO
CATHLAB

CARDIOLOGIE
INTERVENTIONNELLE

CARDIOLOGIE INVASIVE
CONGENITALE ET
PEDIATRIQUE

• Poste N° : 104-328

RADIOLOGIE
INTERVENTIONNELLE

• Poste N° : 104-328

RYTHMOLOGIE
• Poste N° : 104-328

STIMULATION
CARDIAQUE
• Poste N° : 104-328

READAPTATION
CARDIAQUE
• Poste N° : 328-401

EXPLORATIONS
NON INVASIVES
• Poste N° : 100-515

- Echo-Doppler cardiaque
- Echo-Doppler vasculaire
- Echographie de stress
- Echocardiographie transoesophagienne
- Holter tensionnel
- Holter rythmique
- Epreuve d'effort

EXPLORATIONS
FONCTIONNELLES
RESPIRATOIRES
POLYSOMNOGRAPHIE
• Poste N° : 100-515

UNITE DE SOINS INTENSIFS
CARDIOLOGIQUES (USIC)
• Poste N° : 113

REANIMATION
• Poste N° : 313

SURVEILLANT :
Hammadi DAOUDI
GSM : 063 66 81 51

SECRÉTARIAT & PRISE DE
RENDEZ-VOUS
• Poste N° : 100-515
• Tél. : 022 800 000 (L.G.)
• Tél.: 022 85 14 14 •
• Fax : 022 82 16 12 •
• Adresse Electronique:
cardiokt@menara.ma

URGENCES 24h/24:
022 800 000

معهد أمراض القلب والشرائين

Institut de Cardiologie et d'Angéiologie

Casablanca, le 27 août 2006

Nom du patient : Monsieur MAZOUANI Abderrahmane.

Monsieur le Médecin conseil de la RAM

Cher confrère,

Monsieur MAZOUANI Abderrahmane présente des douleurs thoraciques avec à l'ECG sous décalage du segment ST en antérieur.

Une coronarographie diagnostique est demandée.

Confraternellement.

Clinique Dar Salam, 728 bd. Modibo Keita • 20 100 Casablanca • مصحة دار السلام, 728 شارع موديبو كيتا • الدار البيضاء •

Tél.: 022 800 000 (L.G.) • Tél.: 022 85 14 14 • Fax : 022 82 16 12 • E-mail : cardiokt@menara.ma

• IF : 1088015 • Patente : 36350001 • Compte : 129V000341 / BCM.