

MUTUELLE

27 JAN. 1966

FICHE INDIVIDUELLE

N° M<sup>le</sup>

609

3343

10

Bénéficiaire : ADHERENT - CONJOINT - ENFANT

Nom FENNANE

Prénoms Abellatif

Sexe

M

Né le 1948

à

Manafech



Rayé de la Mutuelle le

VISITE D'ADMISSION

MEDECIN CONTROLEUR

10-5-91 Lufachas myocarde Aosp. Rep  
J-EL BAROUCHI CNESS

15/1/88

Coronary byler

18/1/88

Prilabell + pou de sket

01/09/67

OD (125° - 0,10) + 950

OG (125° - 0,15) + 950 + 2,15 add

13/05/80

Ar OD (115° - 0,75) + 0,125  
OG (140° - 0,75) + 0,125 } ADD + 2,75

OD (115° - 0,75) + 5

OG (140° - 0,75) + 5

17/1/80

OD = (115° - 0,10) + 0,125

OG = 140° - 0,10 / 15

# VISITE D'ADMISSION - CONTROLE DENTAIRE

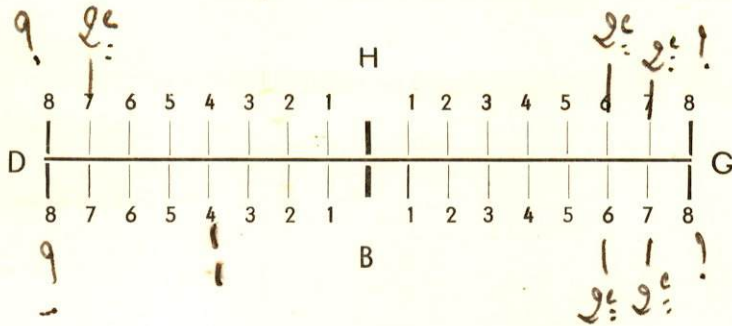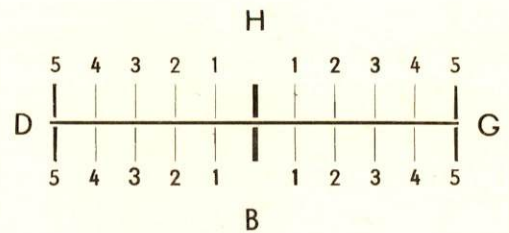

14.6.78 Accord p dent remplace 765/ D10

23.12.78 87/2  
8/8.

9.6.93) 11 13 obt cp; 16 17 + obt cp; 17 obt cp  
2 det autops et 2 in parodonts.

23.05.97 Stellite Pul (765) 812 + 860. Dr Hansmi.

13.27.88. 31-36. 37. 38- 896-6ms M HANJALI

02.08.98 Soins: Ag 45.46.47.48 (4 D10), Comp 34, 35 (2 D12) (11)

Dents manquantes 11/10/99 34-47 D10 + 37 D8

6/3/00 47 - 48 2 D8 obt

Dents malades

25/4/01 obt 32/1/12 378 806

PAS Haut 8120 (LASSATI)

Prise en charge soins

Dents saines (après trois mois) le

Dents malades 4° au 12° mois 20 % le

13° au 24° mois 40 % le

25° au 36° mois 60 % le

Après trois ans 80 % le

Prise en charge prothèse

Dents non manquantes et saines (un an) le

Dents manquantes et dents malades (trois ans) le



# OBSERVATIONS

19/11/10

Wegle 3/1 steel + Corrugated  
+ Metal Bar Belben

14/6/10  
10 Nov 10

Test Ceedio 10/15/10  
to 5/10 + BR (1000 3 Nos)

29 JUIN 2012

AVC Hump en R&A → CV  
=

03.07.12

OK 1100 pour AVC 3/1 Rec  
e, 150 3/1 ch.

30/7/12

- ① AVC transfer A place
- ② TON vertical controle
- ③ ~~Tolafon~~ Tegeline (12 fl)

29 AOUT 2012

- ① OD - 0,25  
OG (1000 - 0,25) add + 2,50

Vae P OD + 2,25  
OG + 2,50

- ② 3 Series line / km of 3 Nos.

Docteur BOUGHALEB Fayçal

**CARDIOLOGUE**

Spécialiste des maladies du Cœur  
des Vaisseaux et de l'Hypertension Artérielle

24, Bd Rachidi - Hassan 1er

3ème étage

Casablanca

Tél.: 022 26 55 11

GSM : 061 18 95 31

E.mail : boughaleb@yahoo.fr

Le 12 MAI 2010

M FENNAN ABDELLATIF

MATRICULE 609

CV RAM 021

Je soussigné Dr BOUGHALEB Fayçal certifie avoir examiné  
de M FENNAN Abdellatif né en 1949 et titulaire de la carte  
nationale N° B 416628 pour le compte de la RAM.

HISTOIRE CLINIQUE

M FENNAN présente des antécédents de cardiopathie  
ischémique dilatée et stentée en 1996 et pose d'un stent sur  
l'IVA et consulte pour une douleur thoracique sur un  
diabète non équilibré

La coronarographie faite en urgence montre une thrombose de  
stent sur l'IVA et traitement par aggraving Les suites  
médicales sont simples

EXAMEN CLINIQUE

Bon état général Pas de douleurs thoraciques TA 12/7  
Bruits du cœur assourdis et pas de signe de décompensation  
cardiaque

CONCLUSIONS

M FENNAN présente des antécédents de cardiaque prendre 3  
jours de chambre une coronarographie et aggraving Pas de  
dilatation

Pas mise en place de stent actif ou nu

دكتور فيصل بو غالب

طبيب أمراض القلب

متخصص في أمراض القلب

الشرايين وارتفاع الضغط الدموي

24، شارع الرشيد زاوية

الحسن الأول الطابق الثالث

الدار البيضاء

الهاتف : 022.26.55.11

المحمول : 061.18.95.31

بالموعد

الدار البيضاء في

28/5/10

Dr. Fayçal BOUGHALEB  
CARDIOLOGUE  
24, Bd. Rachidi Angé Hassan 1er  
3ème Etage - CASABLANCA  
Tél : B. 022.26.55.11 - 061.18.95.31



teur BOUGHALEB Fayçal

**CARDIOLOGUE**

Spécialiste des maladies du Cœur  
des Vaisseaux et de l'Hypertension Artérielle

24, Bd Rachidi - Hassan 1er

3ème étage

Casablanca

Tél.: 022 26 55 11

GSM : 061 18 95 31

E.mail : boughalebf@yahoo.fr

منور فيصل بو غالب

طبيب أمراض القلب

متخصص في أمراض القلب

الشرايين وارتفاع الضغط الدموي

24، شارع الرشيد زوايه

الحسن الأول الطابق الثالث

الدار البيضاء

الهاتف : 022.26.55.11

المحمول : 061.18.95.31

بالموعد

Le 12 MAI 2010

M FENNAN ABDELLATIF

MATRICULE 609

CV RAM 021

Je soussigné Dr BOUGHALEB Fayçal certifie avoir examiné  
de M FENNAN Abdellatif ne en 1949 pour le compte de la  
RAM.

HISTOIRE CLINIQUE

M FENNAN présente des antécédents de cardiopathie  
ischémique dilatée et stentée en 1996 et pose d'un stent sur  
l'IVA et consulte pour une douleur thoracique sur un  
diabète non équilibré

La coronarographie faite en urgence montre une thrombose de  
stent sur l'IVA et traitement par aggraving Les suites  
médicales sont simples

EXAMEN CLINIQUE

Bon état général Pas de douleurs thoraciques TA 12/7  
Bruits du cœur assourdis et pas de signe de décompensation  
cardiaque

CONCLUSIONS

M FENNAN présente des antécédents de cardiaque prendre 3  
jours de chambre une coronarographie et aggraving

Dr. Fayçal BOUGHALEB  
CARDIOLOGUE  
24, Bd. Rachidi Angle Hassan 1er  
3ème étage - CASABLANCA  
Tél : B. 022.26.55.11 - 061.18.95.31