

Dr. Faissel BENNOUNA
Chirurgien Dentiste



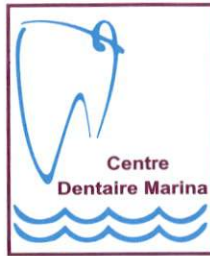

GSM : +212 6 61 31 02 60
E-mail : befadent@gmail.com

الدكتور فيصل بنونة
صيب جراحى للأسنان

Casablanca le 25/12/2021

Mme ABDELALISamia

ملف 5090



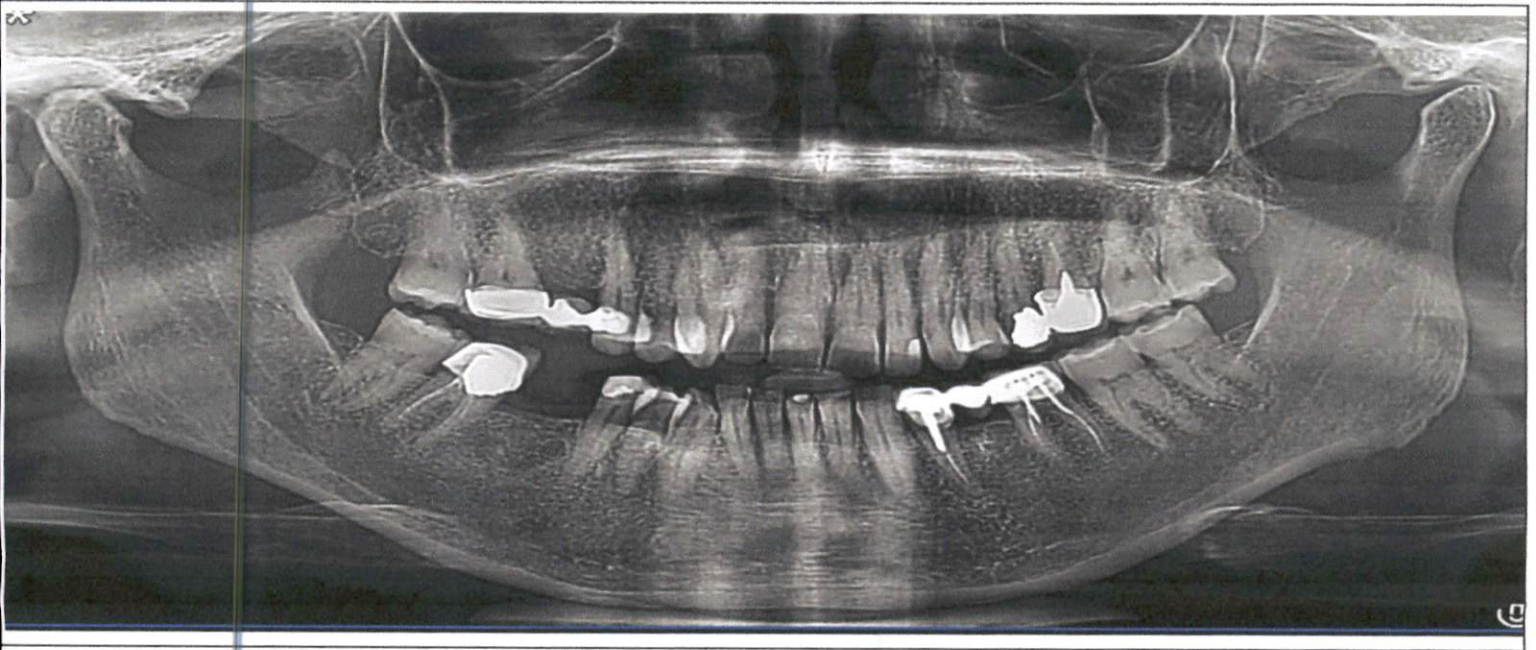

COMPTE RENDU

- Présence d'image apicale en regard de la racine distale de la dent 26,
- Absence d'alvéolyse parodontale,
- Présence de caries sur la dent : 25,
- Absence sur l'arcade des dents : 18 et 46,
- ATM d'apparence morphologique normale.

Dr Faissel BENNOUNA
CHIRURGIEN DENTISTE
Angle Bd. Zerkouni et Bd.
Md. Ben Abdallah - Casablanca
Tél. 0522295282 / 0622461402