

Dr Abdessamad AFAD

Chirurgien dentiste

Diplôme de la Faculté de Médecine Dentaire de Casablanca

Casablanca le 16/12/2021

Patient : RHIZAL SALMA
Radio Panoramique

Dr Abdessamad AFAD
Chirurgien dentiste
Salmia 2 Bd El Joulane Imm. 244 Deme Etage Appl 3
Tel / Fax : 05 22 56 47 43

M. C. e 10236

Dr. AFAD

RHIZAL, SALMA *02/07/02

01XP 16/12/21: Scan: 11:35:36, Vue

RADIOLOGIE SIDI OTHMANE
Av. 10 Mars, place Préfecture
Sidi Othmane - CASABLANCA
Tél: 0522 594 848/0522 594 949



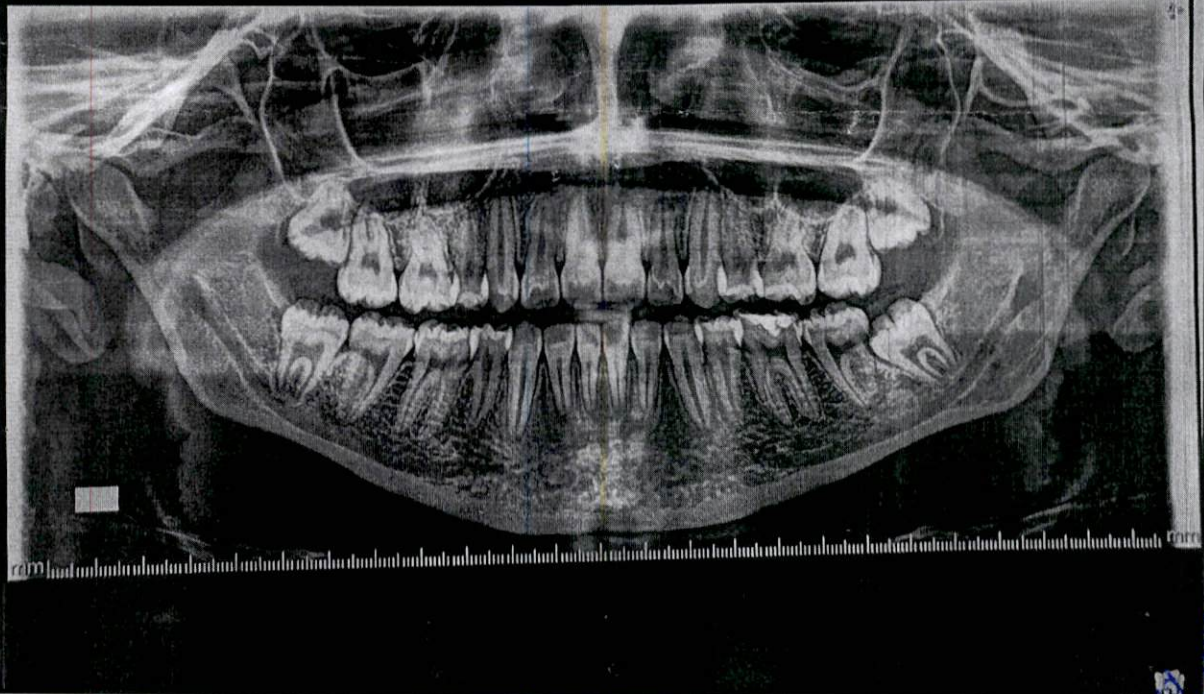

Dr Abdessamad AFAD
Chirurgien dentiste
Salmia 2 Bd El Joulane Imm. 244 Deme Etage Appl 3
Tel / Fax : 05 22 56 47 43

RSO

مركز الفحص بالأشعة سيدي عثمان RADIOLOGIE SIDI OTHMANE



Dr. Jamal HAROUCH

Diplômé de la faculté de médecine de Montpellier
Ancien. Particien Hospitalier au C.H.U. de Fort de France

Dr. M. Jalil KOUHEN

Spécialiste en Radiologie et Imagerie Médicale

الدكتور جمال الهاروش

خريج كلية الطب بمونبيلييه. فرنسا
طبيب سابق بالمستشفى الجامعي فوردو فرانس

الدكتور محمد جليل كوهن

إختصاصي في الفحص بالأشعة

Casablanca le: 16/12/2021

Patient : RHIZAL SALMA

Prescripteur : DR AFAD ABDESSAMAD

RX PANORAMIQUE

Examen réalisé sur appareil Cone beam Sirona 3D

18, 28 et 38 partiellement incluses.
Absence de lésion osseuse focale.
Intégrité des canaux dentaires.
ATM en place, d'aspect normal.

DR HAROUCH JAMAL

RADIOLOGIE SIDI OTHMANE S.A.R.L.
Avenue 10 Mars Place de la préfecture
Sidi Othmane - Casablanca
RC 480021/IF : 2821070
ICE 001754813000087

Pour consulter les images, utilisez le lien : <http://102.53.4.58:8085/images/>
ou bien

utilisez le lien : <http://102.53.4.58:8085/visionpacs/>
Login : 170034
Mot de Passe : 150070

RADIOLOGIE SIDI OTHMANE
Dr. Jamal HAROUCH
Radiologue
Tél : 05 22 59 49 49