



CASABLANCA, le 21/02/2022

PATIENT : JOUAD Sarah

PANORAMIQUE DENTAIRE

- Denture de type adulte.
- Matériel de restauration dentaire.
- Absence de granulome apical.
- Minéralisation normale de la mandibule sans lésion lytique, condensante ou mixte.
- Bases libres des sinus maxillaires.
- Respect des articulations temporo-mandibulaires.

En vous remerciant de votre confiance

Signé : **Pr AZIZ**

JALYIA SARAH

Hopital Cheikh khalifa

1/02/22

Scale 10



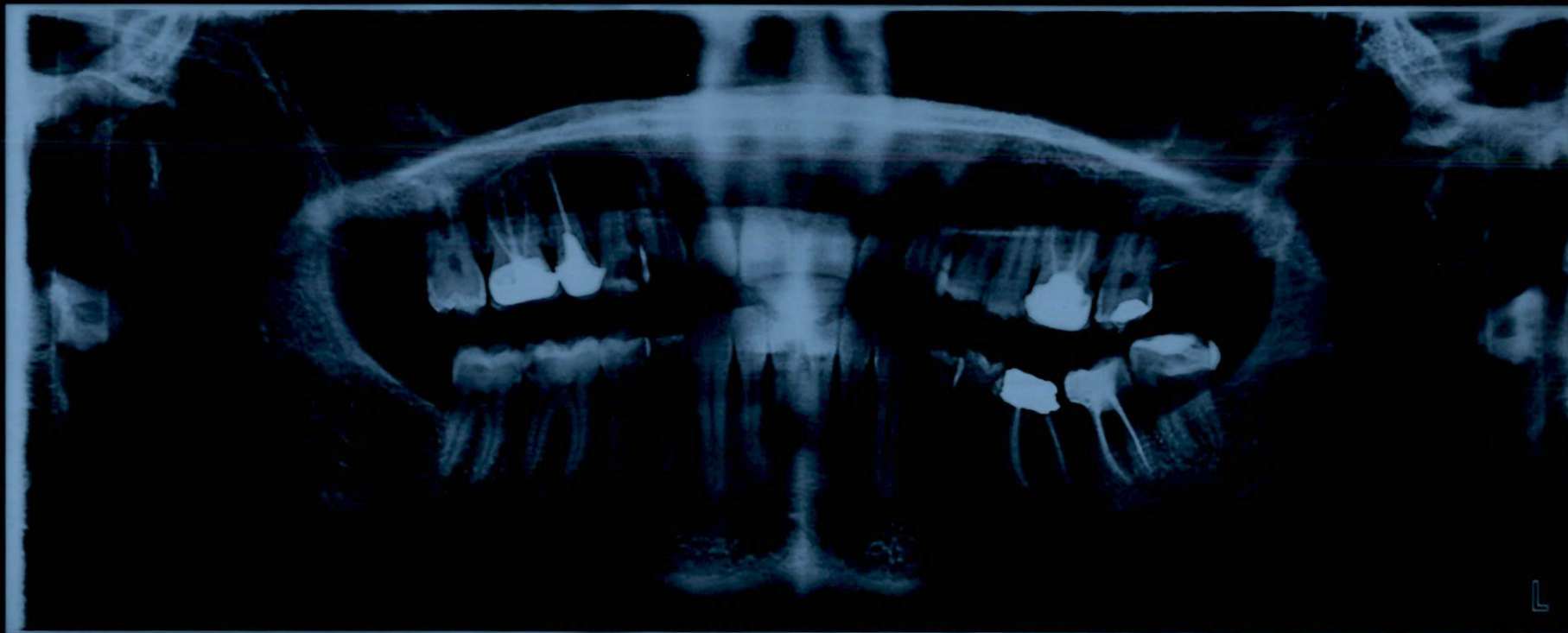

0.0kV 10.0mA 15.1s 68.3mGy×cm²

mCe
12887
FOUAD
SARAH