

FICHE MEDICALE D'ADMISSION

ADHERENT - ~~CONJOINT~~ - ENFANT

NOM : BENJELIONNE KISSI Prénoms : Rachida

Date de naissance : 29.10.42 Sexe : F



Date 06 FEV. 1987

Médecin

Ex. Clinique : Poids

52 Kg

Cœur

N

T. A.

11,5/7

Ap. resp.

N

Ap. dig.

N

Urines

A 0
S 0

Hernies

Nécess

Rôte

N

Varices

N

Réflexes

N+

Ex. Complémentaires :

RAS

Antécédents :

RAS

9/2/88 Allergie à la pénicilline
R 30

2/1/02 Neuropathie et ostéoporose
6.08.02 Scanned

16/2/04
 $09 = (700 - 0,100) + 3,00$
 $06 = (800 - 0,100) + 2,15$

1d date + 21 H

VISITE D'ADMISSION - CONTROLE DENTAIRE

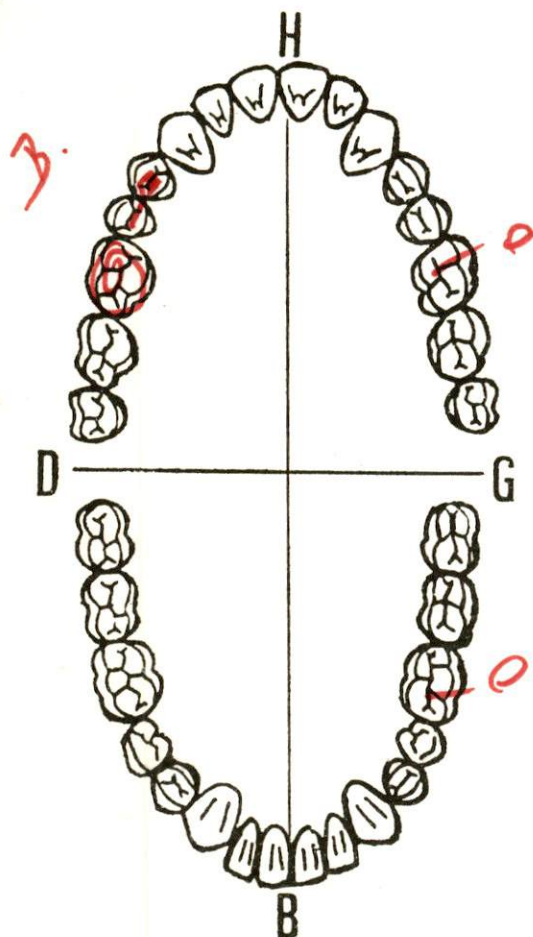

OBSERVATIONS :

.....

.....

.....

.....

.....

.....

.....

.....

.....

.....

Dates	Actes	Observations
16.07.97	Biop 17 (D30); 2nd det, Rx (D3) (Dr KABBAS)	
28/3/00	2nd SG + FC+CC / 17 D60+D50 (AYOUCHE)	
4/7/00	2nd	
20/7/00	26 26 + D3	
29/11/03	Paraph ccm 26 → 27 30/00 (BERKASS)	
14/02/05	2nd	
31/7/03	2nd + 14 D12	
17/3/04	Paraph en extension 16X - 2nd 00 11	
25 FEB 2005	D10 det.	
09 JUL 2008	Det D20	
11 JUL 2008	Paraph Acron 1 en 9/7/08	

26/7/06 bl Hepatite

8/8/06 c/leur 3l Hepatite

Hepatite

16/3/12

bl

Hepatite

pele dur blue ref D

20/6/12

Vanner 12 echo de ple Vanner

4/1/12

Hepatite c LCR D

hepatite c/leur

17

1/6/12

u

u

17

28/6/12

u

u

17

bleu sup
Adx ugru

21/8/12

hepatite c/leur

17

24/8/07

Pegany c/leur

17

24/8/12

u

u

17

21/10/12

bleu sup

2/6/12

Colicelli 06 F130 1/1

27/09/03

00, +3, 10
00, (000-0,10)-1,10) 00-3,10

12/1/09 The Psycho-somatic - Blue by - Blue

23/6/08

bl Hepatite

13/7/09

Adx ugru

14/2/10

Holbox Valf F120 2/1

3/5/10

Vanner - Blue by - M

1/9/10 Bil Sg

28/2/11

12/08/14 BB Jam Hepatite C

22 DEC. 2011

Mt hepatique Echo of du 12/09
+ H du 17/9 433

26 DEC. 2011

Contusion thorace \Rightarrow C etc

30-24-12 ok Bilan

SOINS DENTAIRE

28/2/11 | stellite sup 2 dents D150

3/5/11 | Jet D20

08 AOÛT 2012

BPR D30 obt (36,37,21)

6905

FICHE MEDICALE D'ADMISSION

☒ ADHERENT ☐ CONJOINT ☐ ENFANT

Photo

Nom : BENTELLOUN Prénom : RACHIDA

Matricule : 6905 Date de naissance : 29/10/1982 Sexe : F

Date

Médecin

Ex. clinique : Poids

Coeur

T. A.

Ap. resp.

Ap. dig

Urines [A
S

Hernies

Râte

Varices

Réflexes

Ex. complémentaires :

Antécédents :

25 MAI 2013

Atteinte psych. à son 25/04 - BB
Rachida

10 JAN. 2013

PEC pour TBM Léchale

10 JAN. 2013

22.08.13 ou PEC pour 10P pour K150
Sj

OBSERVATIONS: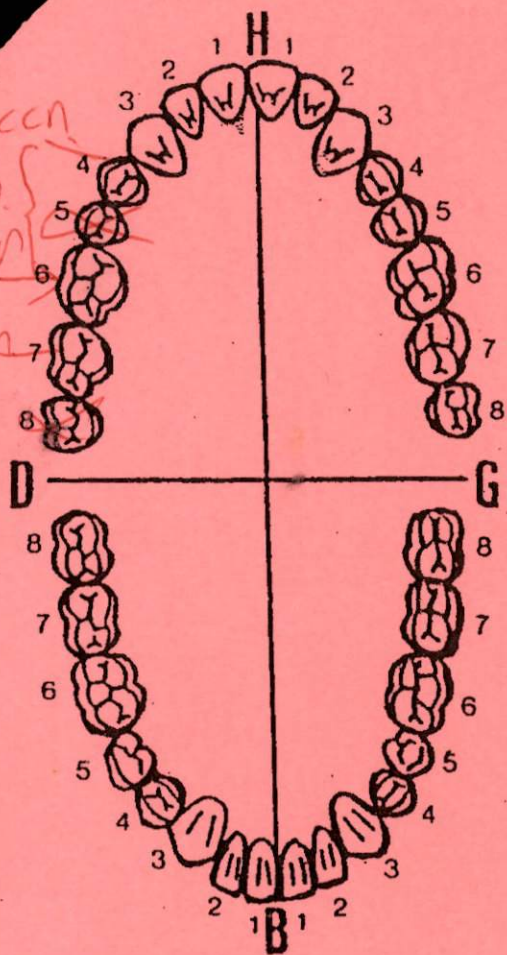

Dates	Actes	Observations
9 Nov 2015	BPR D3 Cms	
7 Fevr 2016	BPR 216 Rx Panor et 2170 dentiscan	} 26-3-15
Fevr 2016	01 Juin 2017	
	Au D600	Implant + CCN (25, 26, 27) (youstef Caraker)
22 Juin 2017	BPR D600 (Au 1-6-17)	

19 SEP. 2013

Proctus Col James Cache
A chut Prothese

15 OCT. 2013

H In 24/08

10 FEV. 2014

AH pay H In 24/10/13

26 FEV. 2014

AH pay H In 31/12/13

13 MARS 2014

Asthme → PC (non BB)

03-05-15 su REN Ht Nour 23mg
(03-05-15)

22 OCT 2014

P TH Cache RA + H In 8/09

17 AVR. 2015

OD + 2,25
OG - 0,75 vers 2,75

10 FEV. 2016

28 JUIN 2016

Abolition de Motril

16 NOVE 2016

AH pay H In 1/11 + BB

10 MARS 2017

Am a chut troc en gel
ste
Rec (15 sang de RBC)

27-03-18 su REN App pay Ht 23mg
(03-01-18)

01 Juin 2017

arrachement de trachite
après le Dr Jean-Is. Devaux

22 Dec 2017

P.E.C. / R.N.D.
un - / français médical

12.6 Dec 2017

Pailles / pailles / c.
ex / l'air / la trach.
P.E.C. / R.N.D.

07-08-18

gu R.N.D. d'occurrence
C.V. + ~~trachite~~ ob.
(~~trachite~~) R.N.D. hém.
R.N.R. (Lipone) 18-10-18

12 Jul 2018

Catavento X130

19/07/19

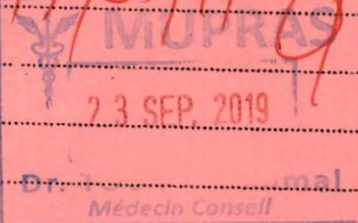

B23 + Echo Thyroïde →
C.E.C. → 06/06/19 OK.

ou du 24/5/19 pay

Souad BENABDALLAH ép LAZRAK

Gastro-Entérologue

Spécialiste

des maladies de l'appareil digestif

(Foie, Vésicule, Pancréas, Estomac, Intestins, hémorroïdes)

Endoscopie digestive

(Fibroscopie, Rectoscopie, Colonoscopie)

Echographie abdominale

Ex Gastro-Entérologue Au CHU Avicenne. Rabat

Et à l'Hôpital Ben M'sik Sidi Othmane. Casa

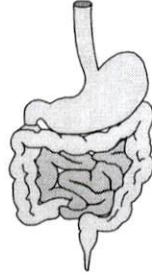

الدكتور سعاد بنعبد الله الأزرق

اختصاصية في

أمراض الجهاز الهضمي

(الكبد، المرارة، المعدة، الأمعاء، البواسير)

الكشف الداخلي للجهاز الهضمي

الفحص بالصدى

طبيبة سابقا بقسم أمراض الجهاز الهضمي

بمستشفى بنمسيك سيدي عثمان بالدار البيضاء

و بمستشفى السويسي بالرباط

Casablanca, le.....14/04/07..... في الدار البيضاء،

ADHERENT : Mme BENJELLOUN RACHIDA

MATRICULE N° : 6805

C.I.N du malade N° : CB420010

RAPPORT DE CONTRE-VISITE

Je soussigné Dr BENABDALLAH Souad certifie avoir effectué une Contre-visite au cabinet, sur la personne de Mme BENJELLOUN RACHIDA, à la demande de La Mutuelle de Prévoyance et d'Actions Sociales de la R.A.M.

C'est une patiente chez laquelle on a découvert une Hépatite C au dépistage fait dans le cadre du travail.

C'est un bilan qui note une fibrose négative, une activité négative mais une P.C.R quantitative du virus C positive = à 7 log, nécessitant un traitement médicale par la bithérapie pendant 6 mois.

En vous remerciant Messieurs de votre confiance, je reste à votre disposition pour d'autres informations.

- CONCLUSION : DOSSIER CONFORME

Handwritten signature in red ink.

Dr. BENABDALLAH Souad
Gastro-Entérologue
Maârif - CASABLANCA
Tel: 98.90.12 - 22.66.62

Résidence Bensaïd 30, Rue du marché 2ème étage - Maârif - Casablanca - (en face de la Galerie Benomar)

إقامة بن سعيد، 30 زنقة المارشى، الطابق الثاني - المعاريف - الدار البيضاء (أمام مركز بن عمر)

☎ : 022.25.88.62 / 022.98.90.12

FAX : 022.98.90.12

A l'attention de M^{re} FAHER Jamila

Dr. Ali EL KOHEN

Casablanca, le 09.02.2010

Chirurgien Orthopédiste Traumatologue

Ancien Interne des Hôpitaux de Marseille

Chirurgie de la Hanche, du Genou, de la Main et du Pied
Traumatologie du Sport, Arthroscopie

Membre du collège de la Main de Boston (U.S.A)

Membre des Sociétés Française et Internationale
de Chirurgie Orthopédique et Traumatologique

378, Bd Zerktouni 1^{er} étage Casablanca

Tél : 022.22.11.64/ 22.14.43 Urgences : 061.17.20.93

OBJET : CONTRE VISITE

Mme BENJELLOUN Rachida

Matricule : 06905

RAPPORT DE CONTRE-VISITE

Je soussigné avoir étudié le dossier médical de Mme BENJELLOUN Rachida à la demande de la mutuelle MUPRAS ;

Cette patiente a été vue par le Dr LATIF IDRISSE le 22.01.2010 pour douleur du pied droit sur hallux valgus.

Elle présente une déformation ancienne de son gros orteil en dehors avec orteils en griffe. Les radiographies ont été vues ce jour.

L'intervention chirurgicale est justifiée.

La cotation est de K120 pour 2 jours d'hospitalisation.

Le matériel en fonction de la radiographie de contrôle post-opératoire et selon la facture du fournisseur.

Je vous prie d'agréer mes salutations les plus distinguées.

14/2/10

Dr. ALI EL KOHEN
CHIRURGIEN ORTHOPÉDISTE TRAUMATOLOGUE
378, BLVD ZERKTOUNI CASABLANCA