

FICHE MEDICALE D'ADMISSION

ADHERENT - CONJOINT - ENFANT

NOM : ARABI Prénoms : EL Mostafa

Date de naissance : 1951 Sexe : M

PHOTO

Date

Médecin

Ex. Clinique : Poids

Cœur

T.A.

Ap. resp.

Ap. dig.

Urines } A
S

Hernies

Rôte

Varices

Réflexes

Ex. Complémentaires :

Antécédents :

12/1/88 Leucémie / cancer Hémato L6
18/10/87 Antoine Ben Sassi 15 ans
11/12/87 Henry Lissac 65 ans
17/6/02 T. rétro-laryngée E.C.B. - éperle
22/9/01 Ankylose TNP Tumeur de 6 cm
18/6/04 R.

8/11/06 bel aeg cycle

7/12/06 NADP + aeghine → H

11/10/07 the 0 J. + 2,25 (-0,75 à 78)
0 G. + 2,25 (-0,75 à 95)
404 : + 2,25. 0 DG

11/2/08 the 0 J. (-0,75 à 80) + 2,25
0 G. (-0,75 à 85) + 2,25
0 DG : + 2,25.

11/2/09 10 bees open
21/4/09 12 bees open (name)

5/5/09 believe been the the NADP

15/1/10 Corono fleece

9/4/10 Nysipine - the been - the Vx
- H x 2,25 on 15/1/10

27/6/10 Nysipine → Corodaca

8/12/10 1/2 the on 30/10/10

12 MARS 2012

12 bees open the (PASH)

27 AVR. 2012

Renforce 12 bees

29 AVR. 2012

0 J. + 2
0 G. + 2 0 S. + 250

VISITE D'ADMISSION - CONTROLE DENTAIRE

1968

OBSERVATIONS :



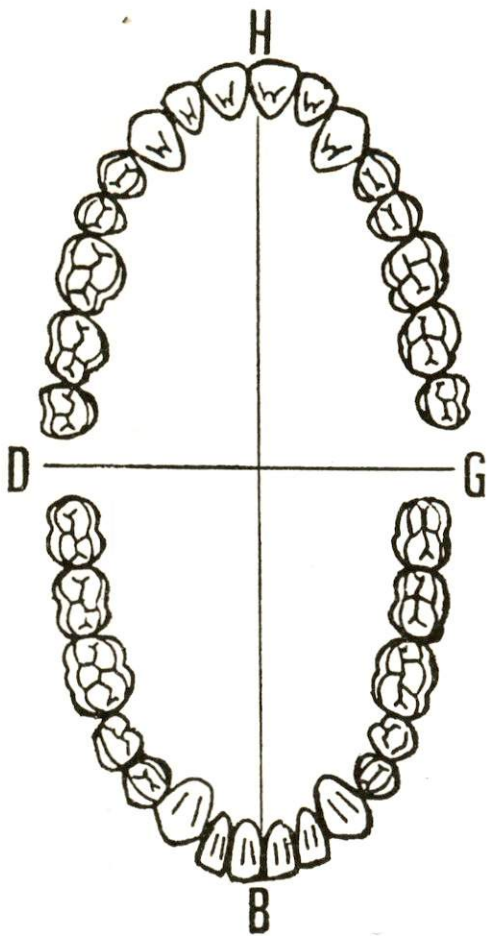

Dates	Actes	Observations
2.12.87	Accend ecm 67	(DTS)
08 MAI 1996	(17 87 (8 7 57 61)	877 (p + 2 an parodonts (D ⁵ theraf)
4/2/99	18 D6 + 14-37	2A12 + 2A5 + SG 4A4 //
20/7/00	D4 + 18 D6 + 2A-	+ Rolar Paro 1413
	jug incisive + app roveshi	6A60 (HAM/ATI)
31/12/04	2A-	
18 JUN 2007	Det D24 + 47	o5A D10
13/2/9	37	o5A D10 + Det D24

30/11/9

Det D24

guglielmica 2 sectors

2/20

23 MAY 2012

BPR D34

Det ⊕ Ag 37

21 JAN 2014

BPR D30

Ext 16 ⊕ guglielmica sectors.
IC <

14 Sept 2018

Presents Pt Loubar

22/12/19

RFA

calculated 09
12130

FICHE MEDICALE D'ADMISSION

☒ ADHERENT ☐ CONJOINT ☐ ENFANT

Photo

Nom : ARAB Prénom : EL MOSTAPHA
 Matricule : 1298 Date de naissance : 1951 Sexe : M.

Date

Médecin

Ex. clinique : Poids
 Coeur
 T. A.
 Ap. resp.
 Ap. dig.

Urines { A
 S
 Hernies
 Râte
 Varices
 Réflexes

Ex. complémentaires :

Antécédents :

02-02-15 Dr. Amal Sebaoui (PCC)
 pour l'avis médical à l'ère

06 FEV. 2014

Melanie et Mon All Don-
 OK 15 Mars 2014

05 MARS 2014

lesion Nerveuse Inter Dr
 PCC pour 15 Mars

14 MARS 2014

lesion Nerveuse Inter Dr
 JPN + R+

VISITE D'ADMISSION - CONTROLE DENTAIRE

OBSERVATIONS:



Dates	Actes	Observations
02 Mai 2017	Acc D500 2 implants (+ BCN) (Rx panor (7-2-17) (ANARI 2017))	
06 Juil 2017	BPR D4 + Z16 du 7-2-17	Cus @ rx panor
01 Aout 2017	BPR D500 (Acc 2-5-17)	
19 Dec 2017	BPR Z16 Rx panor 4-12-17	
21-3-19	Acc D100 implant 36 (Ali El Hamid)	
16-5-19	BPR D100 (Acc 21-3-19)	
5-9-19	BPR D180 CCN 36	(Vu avec Aid tal op)

