

Nom : MUSROUR Prénom : ABDELRRAZAK

Matricule : 545 Date de naissance : 1945 Sexe : M.

Date : _____ Médecin : _____

Ex. clinique : Poids _____ Urines [A _____
Coeur _____ S _____
T.A. _____ Hernies _____
Ap. resp _____ Râte _____
Ap. dig _____ Varices _____
Réflexes _____

Ex. complémentaires : _____

Antécédents : _____

- 9 JAN. 2015

PEC pour BB du 02/01/15

20 JAN. 2015

PEC pour pédiatres et le 30/01

13 FEV. 2015

PEC pour Pédiatres / pédiatres 11/02/15

- 4 MARS 2015

PEC pour BB

ACCORD MUPRAS :

16-08-15
11 8 Juil 2015

OK PEC pédiatres 11/02/15 26/6
et du 21/06 31/06

[illegible]

11 9 Octo 2016

DR M (05/09/18)
PEC W Lipide de VO
(K50)
E409

8 Dec 2016

fibro asphyse
pour Varies asphyse
K50 (Ref E409)

RFM

11 0 Fevr 2017

~~fibro asphyse~~ fibroscopie
retourset
K50

2 4 Avri 2017

Sclaire de VO (21/3/17)
VO (18/3/17)

03-05-17

ex RFN Lymodol (0166)
(03-03-17)

12 Mai 2017

Varies asphyse Revivre
K50

11 5 Sept 2017

12 Octo 2017

RFN

m mes (16/09/17)

12 Octo 2017

PEC pour B3

0 9 Fevr 2018

Voir CM pour Varies → MLD

OK (Cordonance Red OK)

12 0 Avri 2018

PEC pour B -

11 2 Sept 2018

Cattract ou K130

3 JUN 2015 PEC Jan BB du 29/05

08 Sept 2015 PEC Jan BB le 07/09

19 Octo 2015 PEC Jan fluide Presse Nour
+ lufate Vanice esophage

11 Dec 2015
① Aff qht

② Anz en 2 Nov 15 → Base Nour

29-12-15 ou Rtn hosp pour Rupture
VO du (25-09-12) au (03-10-12)
C → PEC accorde le 19-10-15

07 Janv 2016 → Base Nour
H du 04 Nov 37 ans

18 Janv 2016 Convoins pathie H du 12/12/15

22 Fevr 2016 Aff digestive BB du 22/02

25-09-18 ou PEC Pnk

UELLE

4 OCT. 1964

(D) 36 42 04 26/2 31

FICHE INDIVIDUELLE

N° M^{le} | ⁵⁴⁵
~~3242~~ 545 | 0

Bénéficiaire : ADHERENT - CONJOINT - ENFANT

Nom MAS ROUB
Prénoms Aboumaza
Sexe M
Né le 28. 10. 45 à



Rayé de la Mutuelle le

VISITE D'ADMISSION

MEDECIN CONTROLEUR

04.13 Nervos pour K 60 (15 Benabou, 1
pour le univ. =
11/88 Bro/m Hépatite K 60 / K 60
12/88 Hépatite C Dubouffier + Rikoune
12/02 TAT au urinaire Rikoune
16/02 Bl Hépatite + ANV
11/01 Myocoe TAT 30 (6/1)
8/01 Bl Hépatite
11/01 15 pour Rikoune
12/08 Trousseau élève → 8/11
VHC
13/08 Hépatite C TAT
Bl Hépatite au
10/06 Bl Hépatite + Rikoune pour 1/11

VISITE D'ADMISSION - CONTROLE DENTAIRE



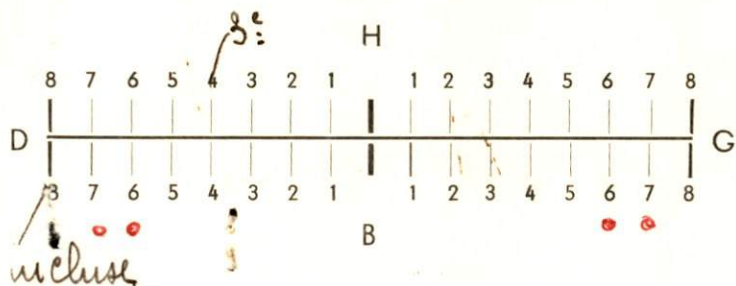

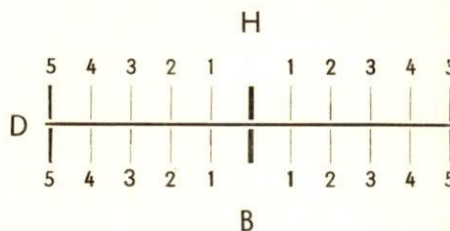

8-17 FL

1 couronne / VS D25

9.2.82) Accord bridge 4x6 (D150) + couronne 7 (D60)

25.12.90) Accord bridge 35-38 (D320)

23/11/94) Accord bridge 13-16.

29/13/95) Accord plq unitaire + adhésif (B. Bellier)

Dents manquantes 24/12/99 ASE Stellite B3 (36-37-45-46)
Dmo + D50 (BERRON)

Dents malades

13/11/00 45 + 44 D6 + 33 D12

Prise en charge soins

27/6/03 Bridge CCM 24x26 3 D100

Dents saines (après trois mois) le

16x13-12 5 D100 (BERRON)

Dents malades 4° au 12° mois 20 % le

13° au 24° mois 40 % le

25° au 36° mois 60 % le

Après trois ans 80 % le

28/5/04 CCM / 17 D120 17

7/7/04 Stellite B3

Prise en charge prothèse

Dents non manquantes et saines (un an) le

D150 couronné

Dents manquantes et dents malades (trois ans) le

20/5/9 Visser plaque
Dmo + D60 Stellite B3 24x26 / 345

OBSERVATIONS

181R 100	Bl cy	all	
221R 100	Bl blue pie	100	
916 100	Turnover	Bl'd	HCV + MV

14/6/06 TWT Aggravation: 5th

20/6/06	legumy	nikalee	1 kg
19/7/06	"	"	1 kg
27/8/06	"	"	1 nees

29/8/86 Mammie Sivani → Hopkinsdi Zoma →
Transferri 5

11/9/06 11/9/06 11/9/06
18/9/06 11/9/06 11/9/06

13/9/08	2L 2R
15/10/06	hepatus cofers 14
23/10/06	Bilan sg s/a controle medical
13/11/06	hepatus cofers 14

23/11/06 - lt per Seroplex x Bay du 8/7/06
- lt avenue du 12/10/06

7/12/16	Forb King & Clough
12/12/16	Revised Revisions all
14/12/16	Legal copy

1167 Mr. Dietrich K. von Bergs - 1812

OBSERVATIONS

11 MAI 2005

24/03/06

11210X

15721X

5131X

24/04/08

28/04/08

29/04/08

15/11/08

15/11/08

6/9/08

02/10/08

10/9/08

24/04/08

21/10/08

11/11/08

17/12/08

20/12/08

CCM / 27 - 27 24/04 (Berk)

FAchine Accord du 11/5/08

4 hypotie Reconnon Pegalys

105 become 1 24

beaggs call 105

1st before

Rebelol Ray x 3

Rebelol + Nelsonson x 6

(3/4/08)

Rebelol 105

15/11/08 105 x 3 (Rebora + Rebelol)

Rebelol 23/6/08

105 (105 - 0,24) + 1,50

105 (105 - 0,24) + 1,24

Rebelol 105

105 105 105

105 x 3 (Nelsonson) du 25/9/08

Rebelol 105

105 x 3 Nelsonson du 13/1/09

Rebelol 105

kleber Ref

FICHE MEDICALE D'ADMISSION

☒ ADHERENT ☐ CONJOINT ☐ ENFANT

Photo

Nom : MAROUK Prénom : ABDI-RAZAK
Matricule : 545 Date de naissance : 45 Sexe : M

Date

Médecin

Ex. clinique : Poids	Urines [A
Coeur	
T. A.	Hernies
Ap. resp.	Râte
Ap. dig	Varices
	Réflexes

Ex. complémentaires :

Antécédents :

28/11/99 Rebetol 1/250 mg
10/12/99 2x 100 mg
10/12/99 80 mg
3/8/99 Rebetol 1mg
20/12/99 Rebetol 2x 200 mg

VISITE D'ADMISSION - CONTROLE DENTAIRE

OBSERVATIONS:.....



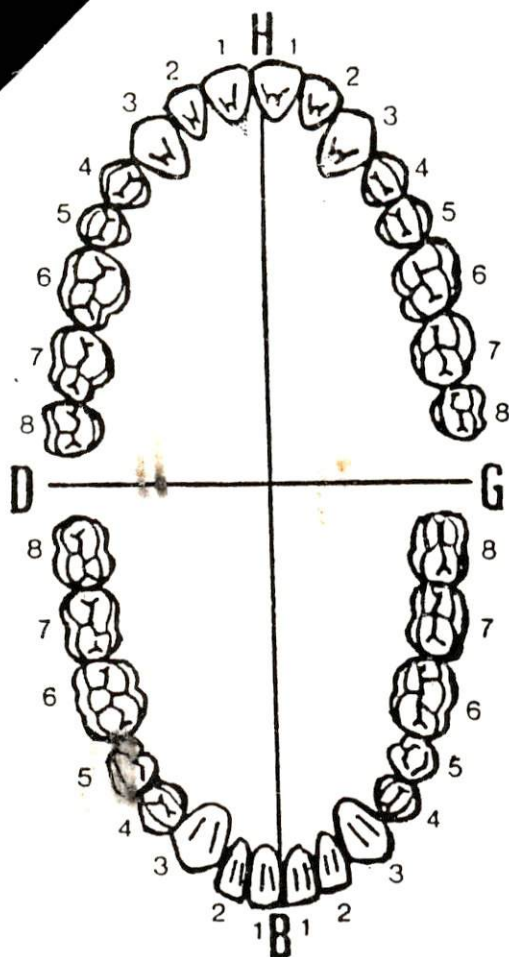

Dates	Actes	Observations
2/7/9	18-35 - 44 ext 3810 +	Act Dry
8/7/9	BPR	Accord ch 20/5/09
9/7/9	Bonif. com 24-26	38100 (Berrada)
27/8/9	BPR	
25 JUN 2012	Rejet pour l'accord de path cardein fait le 27-09	

1/6/10 HA / PBLVROMM + 3m du 17/5/10
6/11/10 Relatol
16/8/10 Relatol 100% 11/5/9 L. ①
11/10/10 Relatol Anne oct. 2010
9 Nov 10 Hépatite Relatol H du 16/09
27/12/10 pour 6 mois
Rilavirine pour 3 Mois.

15-03-11 Accord m. l'ave
24/4/11 Relatol pour 3 Mois
04/05/11 H pour 3 Mois
25/07/11 Relatol 200 H pour 3 Mois PBL

- 4 NOV. 2011
08 DEC. 2011
20 MARS 2012
Relatol le 07/12 pour 3 Mois
Relatol le 06/03 pour 3 Mois

6 MARS 2012
Alt hépatite => BB du 8/03

23-04-13 OK m. l'ave (MFS - TGO - TGA
Charge m. l'ave VHC + PCR
qualitativ. -> see m. l'ave HCV

545

FICHE MEDICALE D'ADMISSION

☒ ADHERENT ☐ CONJOINT ☐ ENFANT

Photo

Nom : MESROUR Prénom : ABDERRAZZAK

Matricule : 545 Date de naissance : 1945 Sexe : M-

Date

Médecin

Ex. clinique : Poids

Coeur

T. A.

Ap. resp.

Ap. dig

Urines [A S

Hernies

Râte

Varices

Réflexes

Ex. complémentaires :

Antécédents :

15.08.12 Oh heurcut Rebet 5P200
03.00.00 (15.08.12)

21 SEP. 2012 H. In 4/08 (Delusson) 3/10

31 DEC. 2012 H. In 8/10/10 Delusson 3/10

27 DEC. 2012 OD +1,75
OC +2,00 ocul. 2 +3,0

10 AVR. 2013 A/H Supstie H. In 2/09/13

OBSERVATIONS: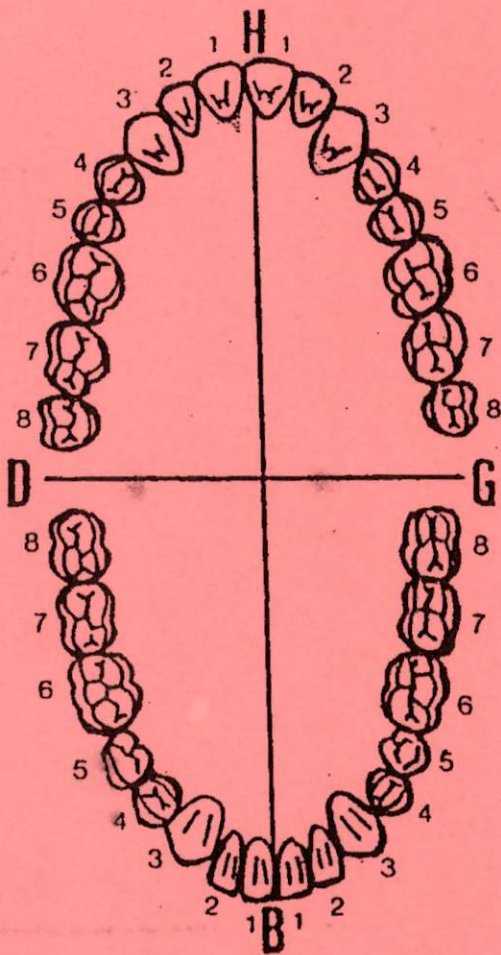 [illegible]

20 MAI 2013

PEC pour BB

03-06-13

OK bilan (03-08-13) 14P
TGO TGP - (charge) et
des v. HCU (PCR gran
- bilan)
+ haubert Vichelin (16/1)

14-06-13

① OK PEC Bilan (14/06 TGO
TGP - (charge) et HCU
(PCR gran bilan)
② OK Moore Norman (30/06/13)
(haubert 16/1)

08-07-13

OK haubert PEC 08/07
(V. ref. + 16/1 + Vichelin)
05-07-13

17 JUL. 2013

PEC pour BB

-5 JUL. 2013

PEC pour Vichelin 1 Mois

18 AOÛT 2013

PEC pour BB du 1/08

02-09-13

OK PEC pour Vichelin 01/09
(22-09-13)

09-09-13

OK PEC bilan (repeté)

20 SEP 2013

PEC H du 23/09

30 SEP. 2013

OK PEC pour Vichelin Mos oct.

07 OCT. 2013

PEC pour Victrolis Mois

29 OCT. 2013

04 NOV. 2013

PEC pour BB du 01/11

02 NOV 2013

PEC Victrolis Mois

03 DEC. 2013

PEC pour BB

17 DEC. 2013

Victrolis / Relictal 3 Mois

25-12-13

OK PEC BB + Victrolis 1st de 25-12-13

08 JAN. 2014

Victrolis Mois

07 FEV. 2014

① Victrolis pour H de 1 Mois

② PEC pour BB

28-04-14

OK RPN GPR Coeur + L-CG (22-07-13) → syphonage S'g/R

20-05-14

OK PEC GPR (NFC ASAT ACA) (chape w-e 7+cv)

08 JUL. 2014

PEC pour BB du 01/07

19 NOV. 2014

Voir Commission Avis

04 DEC. 2014

OK Boze etraps → Dedicament. SOVALDI

08-12-14

~~OK~~ ~~Recommander chape w-e 7+cv~~ → PEC ~~16-10-14 + Riboreu~~



MUPRAS

Mutuelle de Prévoyance
& d'Actions Sociales
de Royale Air Maroc

FICHE MEDICALE D'ADMISSION

☒ ADHERENT ☐ CONJOINT ☐ ENFANT

Photo

Nom : MARROUR Prénom : ABDERRAZAK

Matricule : 545 Date de naissance : 1945 Sexe : M.

Date : _____ Médecin : _____

Ex. clinique :	Poids _____	Urines	[A _____ S _____
	Coeur _____		
	T.A. _____	Hernies	_____
	Ap. resp _____	Râte	_____
	Ap. dig _____	Varices	_____
		Réflexes	_____

Ex. complémentaires : _____

Antécédents :

23/07/19 Contrôle varices œsophagiennes
Rb
Fibro → VO minime
(~~27/12/18~~) (27/12/18)

17/01/19 Rb
Rb
(27/12/18)

19-09-19 ou RbC Bb (pauvre)

ACCORD MUPRAS : _____

DR BADAOUI ABDELLATIF

Ophtalmologiste spécialiste de la chirurgie de la cataracte et de la correction visuelle au laser des myopies, astigmatismes, hypermétropies et presbytie

Diplômé de la faculté de médecine de Montpellier
Ex-attaché de l'hôpital des quinze-vingt à Paris

الدكتور بدوي عبد اللطيف

المتخصص في جراحة العيون المياه البيضاء
و تصحيح البصر بالليزر عن بعد أو عن قرب

خريج كلية مونتبولي بفرنسا
ملاحق سابق بمستشفى فان - كانز بباريس

Casablanca, le

10/09/2018

في البيضاء

PRISE EN CHARGE POUR CATARACTE PHACO-
EMULCIFICATION + IMPLANT **K100 + K60/2**
POUR Monsieur MASROUR Abderrazak OG

MERCI.

OK K130

12 Sept 2018

DR BADAOUI Abdellatif
OPHTALMOLOGUE
27, Rue Ferhat Hachad - Casablanca
Tél: 0522 26 61 68 / 0522 43 02 71
ophtha.casablanca@gmail.com



Consultations : Tél.: 0522 26 61 68 / 0522 43 02 71 - N° 27 rue Ferhat Hachad (perpendiculaire Bd. du 11 janvier). Casablanca.

Urgences : Tél.: 0522 20 92 43 / 0522 22 12 96 - Clinique Rachidi, 43 Bd. Rachidi. Casablanca.

www.drbadaouiabdellatif.com - www.casabancalaserVISION.com

HOPITAL DE LA CROIX - ROUSSE
103, grand rue de la croix rousse
69317 LYON CEDEX 04

Casablanca, le 08/12/2014

N/REF : N° 01/14/MUP

Objet : Prise en charge en faveur de Monsieur Abderrazak MASROUR (Matricule 00545)

Madame, Monsieur,

Nous vous informons que nous prenons en charge le médicament "SOVALDI" en faveur de Monsieur Abderrazak MASROUR (base étranger).

Nous prions de noter que cette prise en charge est valable à concurrence du montant de votre devis du 27/11/2014, soit 35946,48 € (trente cinq mille neuf cent quarante six euros et 48 Cts).

Pour le règlement de votre facture, nous vous prions de bien vouloir l'adresser jointe au double de la présente à la Mutuelle de Prévoyance et d'Actions Sociales de Royal Air Maroc, sise au centre d'affaires Allal Benabdellah.

Nous vous remercions pour l'aide et l'assistance que vous apportez à notre adhérent et vous prions d'agréer, Madame, Monsieur, l'assurance de nos sincères salutations.



MUPRAS
Directeur
Lahcen AIT TALB ALI



MUPRAS
Président
A. LEBBAJ

Docteur MOHAMED TAZI

Spécialiste des Maladies
de l'Appareil Digestif
Endoscopie Digestive
Hémorroïdes

36, Rue Amman
(Ex Caporal Beaux)
(Face Maison Volkswagen)
Tél. : 05 22 31 74 37
CASABLANCA

الدكتور محمد التازي

إختصاصي في أمراض جهاز الهضم
والبواسير

36, زنقة عمان
(كابورال بو سابقا)
(أمام فولكسفاكن)
الهاتف : 05 22 31 74 37
الدار البيضاء

CASABLANCA, LE : 14-Nov 2014

Monsieur MASROUR Abderrazak, né le 28/10/1945, est porteur d'une hépatite C, découverte lors d'un bilan professionnel systématique en 1993. L'exploration a révélé qu'il s'agissait d'une infection HCV de sérotype 1a.

- Avril 1997

1^{er} traitement en monothérapie à l'Interféron, interrompu au bout de 6 mois, l'évolution des transaminases évoquant une résistance.

- 2001

2^{ème} cure en bithérapie : Interféron + Ribavirine, avec normalisation rapide des transaminases et maintien de la normalité jusqu'à l'arrêt, puis réapparition de la cytolyse au 2^e mois après ~~traitement~~ arrêt du traitement.

- Septembre 2005

- FibroTest - Actitest = F4 A3
- ALAT = 3N

Docteur MOHAMED TAZI

Spécialiste des Maladies
de l'Appareil Digestif
Endoscopie Digestive
• Hémorroïdes

36, Rue Amman
(Ex Caporal Beaux)
(Face Maison Volkswagen)
Tél. : 05 22 31 74 37
CASABLANCA

الدكتور محمد التازي

إختصاصي في أمراض جهاز الهضم
والبواسير

36, زنقة عمان
(كابورال بو سابقا)
(أمام فولكسفاجن)
الهاتف : 05 22 31 74 37
الدار البيضاء

CASABLANCA, LE : 14/Nov/2014

- Charge virale HEV = 6 850 000 UI/ml
- Taux de prothrombine = 100%

- Mars 2006

Trithérapie : Interféron - Ribavirine - Amantadine
Résultats biologiques (transaminases et charge virale) satis-
faisants au 20/10/2006

- Mars 2008

Remontée modérée des transaminases (1,5N) - Un traitement
d'entretien à base de Ribavirine et Delorsan en alors insti-
tué en vue de maintenir les transaminases à des valeurs nor-
males, dans l'attente des futures molécules

- Mars 2013

Il s'agit d'un profil virologique de réchuteur, très bon
candidat à la trithérapie avec les nouvelles molécules ;
Stade évolutif de cirrhose asymptomatique bien compensée.

Docteur MOHAMED TAZI

Spécialiste des Maladies
de l'Appareil Digestif
Endoscopie Digestive
Hémorroïdes

36, Rue Amman
(Ex Caporal Beaux)
(Face Maison Volkswagen)
Tél. : 05 22 31 74 37
CASABLANCA

الدكتور محمد التازي

إختصاصي في أمراض جهاز الهضم
والبواسير

36, زنقة عمان
(كابورال بو سابقا)
(أمام فولكسفاكن)
الهاتف : 05 22 31 74 37
الدار البيضاء

CASABLANCA, LE : 14 Nov 2014

- Avril 2013

Installation d'une thérapie à base de : Interféron - Ribavirine - Vichelis, avec négativation de la charge virale et normalisation biochimique au bout de 4 mois, qui se maintiendra tout le long du traitement (48 semaines).

Le contrôle biologique 2 mois après l'arrêt du traitement a montré une remontée de la charge virale ($3,9 \log/UL$) et une réélévation des transaminases (ALAT=213).

Ces éléments confirment le statut de répondeur-rechuteur qui met M^r HASROUR Abdelazak en position très favorable pour bénéficier des nouvelles molécules, selon un des schémas thérapeutiques ci-après :

- Thérapie classique + Sofosbuvir (100% de résultats)
- Sofosbuvir + Simeprévir (100% de résultats)
- Sofosbuvir + Ribavirine (90% de résultats)

pour une durée de 03 mois

Dr Mohamed TAZI
GASTRO ENTEROLOGUE
36, rue Aman - CASABLANCA
Tél. : 05.22.31.74.37

Docteur MOHAMED TAZI

Spécialiste des Maladies
de l'Appareil Digestif
Endoscopie Digestive
Hémorroïdes

36, Rue Amman
(Ex Caporal Beaux)
(Face Maison Volkswagen)
Tél. : 05 22 31 74 37
CASABLANCA

الدكتور محمد التازي

إختصاصي في أمراض جهاز الهضم
والبواسير

36, زنقة عمان
(كابورال بو سابقا)
(أمام فولكسفاكن)
الهاتف : 05 22 31 74 37
الدار البيضاء

CASABLANCA, LE : 17/11/2014

Monsieur MASROUR Abderragat

1) Virafenon 100mg
1 inj sc / semaine

2) Rebetol 200
2 gélules le matin
3 gélules le soir

3) Sovaldi 400
1 comp/j

traitement de 3 mois


Dr Mohamed TAZI
GASTRO-ENTÉROLOGUE
36, rue Aman - CASABLANCA
Tél. : 05.22.31.74.37

Docteur MOHAMED TAZI

Spécialiste des Maladies
de l'Appareil Digestif
Endoscopie Digestive
Hémorroïdes

36, Rue Amman
(Ex Caporal Beaux)
(Face Maison Volkswagen)
Tél. : 022 31.74.37 / 022 30.33.10
CASABLANCA

الدكتور محمد التازي

اختصاصي في أمراض جهاز الهضم
والبواسير

36، زنقة عمان
(كابورال بو سابقا)
أمام فولكسفاغن

الهاتف : 022 30.33.10 \ 022 31.74.37

الدار البيضاء

CASABLANCA, LE

18/9/06

Je, soussigné, certifie que M^r
MASROUR Abdelaziz est venu à ma
consultation pour une hépatite virale C
chronique, par une thérapie à base
d'Interféron + Ribavirine + Maudellavine.

Un contrôle quantitatif de la virémie
par PCR est indispensable après 6 mois
de traitement pour apprécier son efficacité
et juger de l'opportunité de sa poursuite.

Donner attestation

Dr. Mohamed TAZI
GASTRO-ENTÉROLOGUE
36, Rue Caporal Beaux
Tél. 31-74-37 - CASABLANCA