

MUTUELLE

FICHE INDIVIDUELLE

N° M^{le} 1177
4545 0

Bénéficiaire : ADHERENT CONJOINT ENFANT

Nom AISSOU

Prénoms Fehouma Sexe F

Né le 1952 à

Rayé de la Mutuelle le



VISITE D'ADMISSION

Mle 1415 SD

9-71

MEDECIN CONTROLEUR

11 JUIN 1973

58 kg. 1m58.
TA : 12/17 - Coem N:
A : 0 S : 0

Sft

20/09/94. Adhémagies. Centrex hémostaly. en bon état.

14/5/93 Affecteur urinaire associée à la grossesse.
Est médical de ABERDOUR.

20/11/93 Mlb k40

22/11/93 vague bleue plus inf

11/2/00 bas à vagues

VISITE D'ADMISSION - CONTROLE DENTAIRE



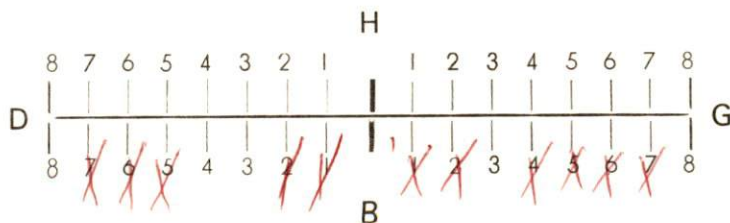

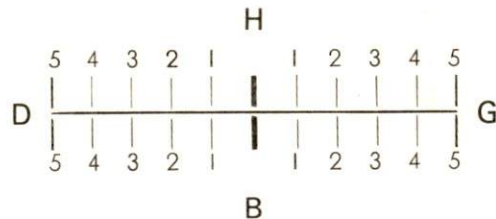

12/1/99 TC STR Age 20 STR 120 Bentham

23.10.91) Accnd bas 10 dents
 24.11.93) Accnd bas 10 dents + CCV 41
 23.2.94) Cl II 51.
 12/2/98 Reparat: Bs PAP D10 (2 OMARI)
 5/11/98 stellite Bs 11 dts D10 + D80 11
 15/6/02 perone D15

Dents manquantes

10/3/04 portuse ATTACHE de contact:

Dents malades

28/4/4 D10 (2 OMARI)
 Dento scan D100.
 + perone D15

Prise en charge soins

Dents saines (après trois mois) le

Dents malades 4° au 12° mois 20% le

13° au 24° mois 40% le

25° au 36° mois 60% le

Après trois ans 80% le

Prise en charge prothèse

Dents non manquantes et saines (un an) le

Dents manquantes et dents malades (trois ans) le

13/10/04 32 D6 + 44 D10 Alu
 15 JUIN 2007 14-24 D10
 9/7/10 43-33 D10
 PAF Bs D120
 (HARRIF)

OBSERVATIONS

27/9/04

21 MARS 2005

2nd of oct 33 → 43 6000
(HARRIS)

stellite Br

$$D_{120} + D_{65}$$
$$\begin{array}{r} 2654 \overline{) 4567} \\ 11 \end{array}$$

16 MARS 2007

11-12-13 05A 3A0

23-12-08

Cp our M-4-22 D30

26 1318
8 14 19

Don't see'able
but up
+ really it

at two feet,

22/05/2023

01 $(+1,00) + 1,71 \text{ AAD} \cdot 3,00$
 02 $(+1,00 + 2) + 1,71 \text{ AAD} \cdot 3,00$

24/1/19

Beer carbon C₇ C₈ 12 beer

10/6/14

27 DEC. 2011

802

phenotypic by

D20 $cp(25, 24)$ pour Bio de la 24 - pas de

01 FEB. 2012

BPR D₁₀ Ext 11.

16 JUL. 2012

BPR 231 Rx Param + TeleRx Profil

01177

FICHE MEDICALE D'ADMISSION

☒ ADHERENT ☐ CONJOINT ☐ ENFANT

Photo

Nom : Prénom :

Matricule : Date de naissance : Sexe : F

Date

Médecin

Ex. clinique : Poids
Coeur
T. A.
Ap. resp.
Ap. dig
.....
.....

Urines $\left\{ \begin{array}{l} A \\ S \end{array} \right.$
Hernies
Râte
Varices
Réflexes

Ex. complémentaires :

Antécédents :

30 MAI 2013

BB Su 16/05

25 JUL 2013

① +2,10 +P
② +2,10 VPE +5

11 AOUT 2014

③ Rhumatisme H du 30/05
④ BB Su 30/04/14
⑤ RA genoux

VISITE D'ADMISSION - CONTROLE DENTAIRE

OBSERVATIONS:



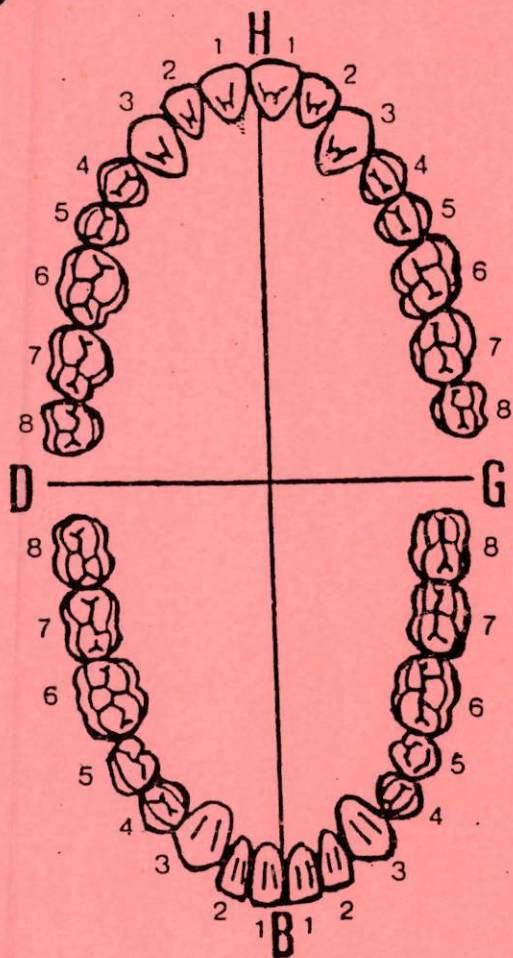

Dates	Actes	Observations
30 DEC. 2013	Ace D120 CCN 24	(Nawal (Baleghs))
23 JAN. 2014	BPR D6 Per du max	
9 FEV. 2014	BPR D120 (Ace 30-12-13)	
20 AVR 2015	Ace D20 obt 15 @ Ext 17	(Baleghs) (Nawal) ANNUEL
23 Mars 2017	Ace D120 PAT SIR restora avec PAT	(Ali El Hamid) 97.10 ANNUEL
31 Octo 2017	BPR D22 EXT 17 @ Det	
07 Nov. 2017	BPR D10 EXT 28	
25 Sept 2018	BPR D60 quelle de dentier pour max ant 33 acc de a Gingivite et Atrophie vestibule	(C. V. mounpy)

23 JUL 2015

Cphalies 450 Cachele

15-11-16 on RTR OBC Audioproam
+ aspergillus fumigatus + Cs +
Lactobacillus O3m (30-08-16)

05-12-17 on POC POC

18-12-18 Ace D120 PAT (EL Hamid)

18-1-19 BPC D120 (Ace 18-12-18)

19-7-19 BPC Cus 25-1-19 Ali EL Hamid

2 Fevr 2018

00	000	}	#8 +3,25
05	075		

Asalol. = +3,25

RAPPORT DE CONTRE-VISITE

Je soussigné (e), Docteur...SAID MOUINY..... certifie avoir effectué une contre-visite

Le 17/09/2018, pour le compte de la compagnie : MUPRAS

MATRICULE : 01177

Sté Contractante : MUPRAS

DECLARATION N° : W18/140944

Nom et Prénom de l'assuré(e) : AIJOU FATTOUMA

Personne traitée : AIJOU FATTOUMA

Coordonnée téléphonique : 0522905262

ETAT ACTUEL :

DENTS ABOSENTES. : 16/17/18/25/26/27/28/38 -----48

DENTS OBTUREES AU COMPOSITE : 15

DENTS OBTUREES A L'AMALGAME : NEANT

DENTS DEVITALISEES : 24

DENTS COURONNEES : 24

ETAT DE GENCIVE :

PROTHESE PRESENTES EN BOUCHE :

CCM 24 + PAT BAS

Observations et conclusions :

ACTE REALISE : GREFFE DE GENCIVE SUR IMPLANT 33

NB/ ACTE ASSIMILE A GINGIVECTOMIE

+ APPROFONDISSEMENT VESTIBULAIRE

D 20 + D 40 = D 60



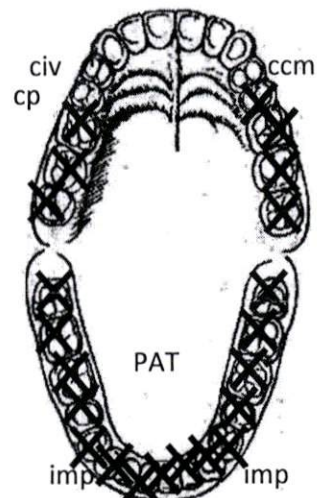

Fait à : ...casablanca Le 17/09/2018

Cachet et Signature du Médecin Contrôleur

25 Sept 2018

Cosq Le 24/03/2009

M^{me} FAITOURMA AITTOU

Retraitee 1177

M.



Adresser

Déclaration sur l'homme

Déjà atteinte d'une arthrose Cervicale
depuis une dizaine d'années,
et suite à une chute dans les escaliers
je commence à sentir une douleur
atroce au niveau des deux mains
et le cou.

J'ai consulté un médecin (Spécialité
médecine interne) qui m'a prescrit un
traitement et aucun résultat. J'ai
toujours la même douleur alors il m'a
conseillé de faire un IRM Cervicale
pour savoir l'origine de ce mal.