

MUTUELLE

PNC

N° Mle

2346

FICHE MEDICALE D'ADMISSION

ADHERENT

NOM : BENYAHIA Prénoms : Duss

Date de naissance : 1953 Sexe : M

PHOTO

Date

27 JAN. 1978

Médecin

D^r BOUJBAR

Ex. Clinique : Poids 76 kg

Coeur N.

T.A. 116

Ap. resp. RAS

Ap. dig. RAS

Urines { A 0
S 0

Hernies Néant

Râte N.

Varices -

Réflexes N.

Ex. Complémentaires :

Antécédents :

25.8.85
Ficvre bartameux. Hosp. St. Theilchard

23/6/81 Odeur zone K1V
11/5/02 Echographie de 27+
(bancan ferret)

11/7/11 HTA Aulcor 305 - 20/6/83
Echographie

VISITE D'ADMISSION - CONTROLE DENTAIRE

27 JAN. 1978

OBSERVATIONS :

" fracture



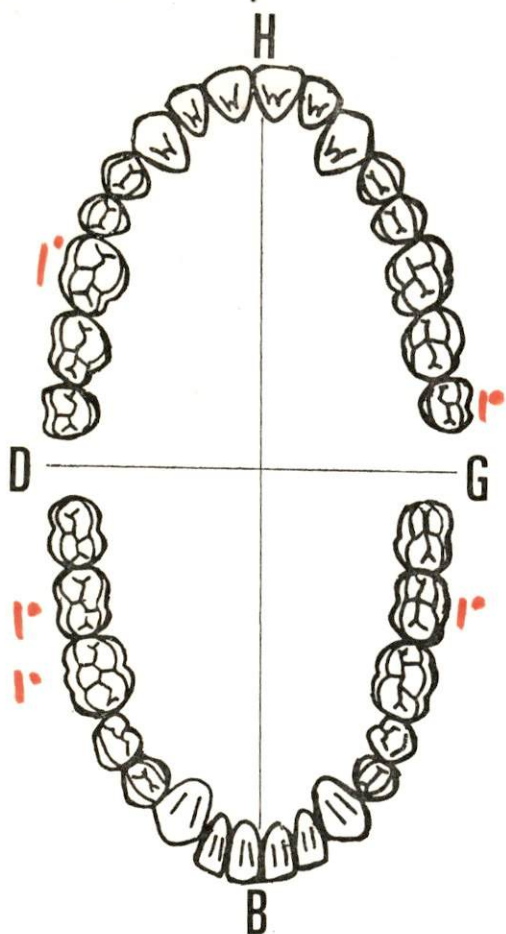

Dates	Actes	Observations
31/5/95	Accord m2p	15-17 (D ⁵ ELBAZ Rachide)
-9 JUIN 1995	-9 JUIN 1995 B.	24.7 160 "
31/4/98	36-14 2D10 + 2D5	(Dr. ELBAZ R.)
16/9/99	Bois de CCM 43-33	6D100 "
9/11/99	41-42-31-32 4D6 + 33-43 2D18 oc + 2D5	
6/4/01	24-14-15-17 4D6 + stelite Haut 6D5	(ELBAZ)
	3654/67 D10 + D5	
15/11/02	36 D10 + 35 D12 + 24-	
4/12/03	25 D6 + Adjunct for st. Haut D10	(BENBACHIM)

22/13/04 THT HTA + M. Selver
C. M. M. M.

21/1/04 THT Gestein Kopf
Selver

14/8/04 H. Gestein + 2 m. → Moford + Garison du 12/7/04
30/12/04 Delta OD = $+0,75(90^\circ - 1,00) / \text{add} + 2,50$
OD = —

27/1/05 H. HTA + UGN → Moford + Moford du 13/12/04

19/1/05 HTA + UGN → Moford + Garison + Moford (13/4/05)

22/3/06 THT HTA + Selver Kopf (6.27)
19/6/06

13/2/08 Delta OD = $+0,75(90^\circ - 0,50) \rightarrow V.L.$
OD = $+2,50$ AA

10/6/08 HTA → Gestein (2.15) du 24/3/08

20/5/08 M. 2.15 → 2 m. → $V_2 + O_2(K_1)$

18/9/08 HTA → Gestein (Lichte) Acher Wier

18/12/08 - H. 2.15 → 2 m. → 2
- HTA (Acher Wier) 2 Gestein du 19/11/08

12/3/09 ———— 2 Gestein

7/5/09 2 Gestein du 22/6/09

8/9/09 Gestein (Lichte) du 22/6/09

22/12/09 ———— (2.15) du 20/11/09

5/3/04 course maintien (11) ~~45~~ Dyo.
(vu la fonction de gâcheur → (chef de
cabine). (Ben Brahim)

19/3/04 com | 11-12-21-22 4 Dyo ~~45~~ 11

~~Dyo 45~~ (Dyo.)

02 MARS 2005 13-23 2 Dyo + 2 Dyo -

06 FEV 2006 24-35 2 Dyo

16 MARS 2007 2c + com 124-36 - 2 Dyo + 2 Dyo

21 JAN 2008 23 2c + com Dyo (Ben Brahim)
+ Dyo "

27 FEV 2008 Facture Avenir du 16/3/07

11/2/9 Bonif com 33 → 43 6 Dyo "

10/4/9 B.P.R.

20/6/9 B.P.R. Avenir du 11/2/9

27/5/10 the OD: +1,20 (90-1)
OB: +1,50 (90-1,0) add: +2,20

22/6/0 Apptee Rhu 306
for cycle
14 (H10) The company 20/5/04
Cylindres 1/ R 1000
Cours

FICHE MEDICALE D'ADMISSION

☒ ADHERENT ☐ CONJOINT ☐ ENFANT

Photo

Nom : Benghalien Prénom : Driss

Matricule : 02346 Date de naissance : 1953 Sexe : M

Date

Médecin

Ex. clinique : Poids

Coeur

T. A.

Ap. resp.

Ap. dig.

Urines { A
S

Hernies

Râle

Varices

Réflexes

Ex. complémentaires :

Antécédents :

3 Nov 10. Arterio-sclérose nouvelle AHD Diabète

15 Nov 10 R Hony 2j pour (glycosée R

01/02/11 H Diabète

01-08-11 OK pour blessure externe à la locale
Ksp (coronaires 2256 vasa Ca
Jerk)

03/08/11 Scans Jony x et
du 15/08/11

OBSERVATIONS:

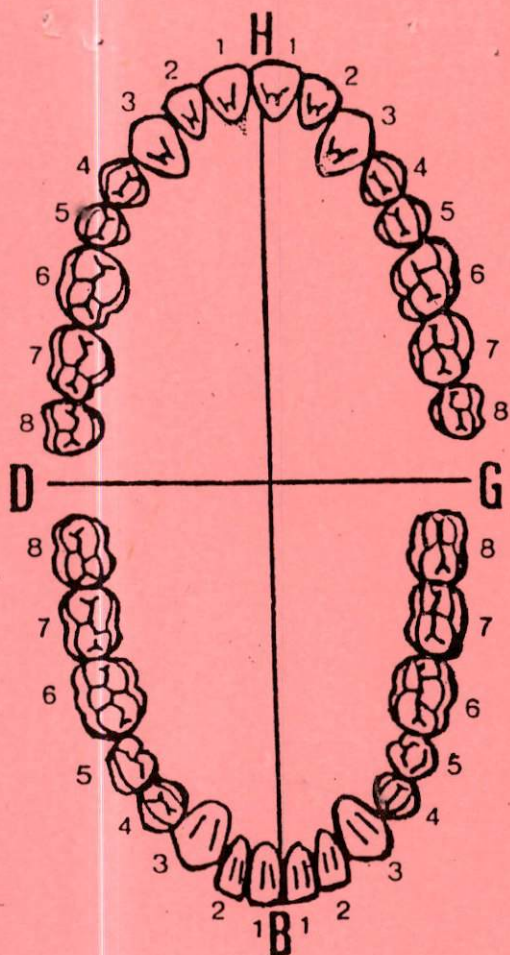

Dates	Actes	Observations
15/07/11	Rx RVG Z ₆ 35 FH + CCM D₄₀ + D₁₂₀	Amh
21/8/11	Bridf ccm 11-213 ccm / 35	31/02 D ₁₂₀ (Bouside)
4/9/11	C. A.	
MARS 2012	BPR D ₁₂₀ (Acc du 2-8-11)	
21 MARS 2013	BPR D ₄ + 24	Cons ⊕ 2 RX
7 AOÛT 2013	Acc DES PAP (11, 12, 13, 14, 15, 16, 24, 25, 26, 27)	
7 AOÛT 2013	24 (11, 12, 13 et 24) déjà Rx le 3-12	
12 AOÛT 2013	BPR D ₁₂₀ Ext (11/13 24)	

16/08/14 Cancine Cord Volale
Langyester partide R100
Rifet 8000H

1 9 Nove 2015 BPR D35 (Boudet) 37

1 8 Fevr 2016 BPR 216 R2 Panor 9.2.16

2 3 Fevr 2016 BPR D4 Cms + Brange (Benjelloun) ^{radix}

0 8 Mars 2016 Ace D120 (PAT) (Ali El Hamid) ^{poterode}

1 5 Mars 2016 BPR D20 Ext (21 22 23) in kanne

2 2 Mars 2016 BPR D120 (Ace 8-3-16)

~~26 Mai 2016~~ 16 Aout 2016 BPR 216 Corbeaux

2 4 Nove 2016 Ace D2000 6 implants (+) BCR
(17 → 27) (El Hamid)
Rx Panor APS

9/9/11 Denature H In 27/08

10-09-12 on o.c. 1 like Colarog 80p
(05 bo. G) 22-08-12

14 OCT. 2013

ATA Jan BB In 20/09

- 8 JAN. 2016

OB + 1, B

OG + 1, TO QSS + 3, 0

07 Nov 2016

BB In 19/10

1-3 Jul 2017 BPR Dio Ext 38

13/0 Janv 2018

ODU - 3/ - 1, 2, 1 + 2, 2.

29-05-19 on PCC 19 severe knee pain
Lumbago

16-09-19 on PCC BB (Cauda)



MUPRAS

MUTUELLE DE PREVOYANCE &
D'ACTIONS SOCIALES DE ROYAL AIR MAROC

76 2346
(sorti des P/Traitement)



Dr Saâd SOULAMI
Professeur de Cardiologie
356, Rue Mostafa El Maâni
Tél: 22.18.84/26.13.36 - CASA

8/09/13

DECLARATION DE MALADIE CHRONIQUE (✓)

(A adresser au médecin conseil de la MUPRAS sous pli confidentiel)

A remplir par le praticien

Je soussigné:

Dr Saâd SOULAMI
Professeur de Cardiologie
356, Rue Mostafa El Maâni
Tél: 22.18.84/26.13.36 - CASA

Certifie que Mlle, Mme, M :

BENYAHIA DUB

Présente

Hypertension artérielle

Nécessitant un traitement d'une durée de:

à vie

Dont ci-joint l'ordonnance:

Cotareg 20/12.5 - Amapty

(A défaut noter le traitement prescrit).....

Dr Saâd SOULAMI
Professeur de Cardiologie
356, Rue Mostafa El Maâni
Tél: 22.18.84/26.13.36 - CASA

(✓) : Valable 3 mois

Contact: 05-22-91-23-36/ 05-22-91-23-76

SIEGE SOCIAL : AEROPORT CASA-ANFA-CASABLANCA

Tél : 022 91-23-36/91-26-39/91-28-81/91-26 49/91-26 86/91 28 83 Fax : 022 91-26-52

E - mail : Mupras @ royalairmaroc.com

Docteur Mustapha TOUHAMI

الدكتور مصطفى التهامي

Professeur titulaire
ORL et Chirurgie cervico-faciale
Chirurgie maxillo-faciale

أستاذ
أمراض وجراحة الأنف والأذن والحنجرة
وجراحة العنق والوجه

Diplômé de la faculté de médecine de Bordeaux
Ancien Médecin Chef de l'hôpital d'enfants
Ex. Chef du service de chirurgie maxillo-faciale
au CHU de Casablanca

خريج كلية الطب بوردو (فرنسا)
رئيس سابق لمستشفى الأطفال ورئيس قسم الجراحة التشكيلية
للفك والوجه بالمركز الإستشفائي والجامعي بالدار البيضاء

BENJAMIN Juss.

Lesen 1/2 ont cord malade
dents et commure antérieure
langue morte
de d'orchestration

الخطوط الجوية المغربية
royal air maroc
Mutuelle de Prévoyance
et d'Actions Sociales
B.E.C.
55344

VF + bruyère des
microscopie (UG)

VF + musthita

Pr. Mustapha TOUHAMI
OTO-RHINO-LARYNGOLOGISTE
CHIRURGIEN MAXILLO-FACIAL
Rés Koutoubia 76, Bd Abdelmoumen
4ème Etage - Casablanca
Tél : 05 22 98 82 02 / 022 99 49 24

Docteur Mustapha TOUHAMI

Professeur titulaire
ORL et Chirurgie cervico-faciale
Chirurgie maxillo-faciale

Diplômé de la faculté de médecine de Bordeaux
Ancien Médecin Chef de l'hôpital d'enfants
Ex. Chef du service de chirurgie maxillo-faciale
au CHU de Casablanca

الدكتور مصطفى التهامي

أستاذ
أمراض وجراحة الأذن والأنف والحنجرة
وجراحة العنق والوجه

خريج كلية الطب بباردو (فرنسا)
رئيس سابق لمستشفى الأطفال ورئيس قسم الجراحة التشكيلية
للفك والوجه بالمركز الإستشفائي والجامعي بالدار البيضاء

Dr. HANYANHA

Dysphagie transitoire depuis Mars 2010

LARYNGO-TRACHÉO-BRONCHITE SOULÉE
SOUS ANESTHÉSIE GÉNÉRALE KYLOCAT 5%
NATHALIS

Introduction facile

Voies nasales et cavum: inflammatoire

Oropharynx: Myxose fusilinfuab et
Zone de 3 infuab

Larynx: Lésion transitoire 1/2 ant cord
Vocal droite et cavum ant évan
Larynx muque

Trachée libre

hins profonds libres

Bouche - œsophage avec RG 0

Conclusion: Tumeur polypode de cavum
Mucosaux conglobée
Léger - lésion à l'infuab

Pr. Mustapha TOUHAMI
OTO-RHINO-LARYNGOLOGISTE
CHIRURGIEN MAXILLO-FACIAL
Rés. Koutoubia 76 - Bd Abdelmoumen
Casablanca

Résidence Koutoubia - 76, Bd. Abdelmoumen

05 22 98 82 02 - 05 22 99 49 24 - E-mail: mustapha.touhami@doctolib.fr

Patente : 34775406

Docteur Sekkat Kadiji Najia

M. LE 2346

الدكتورة (سقاط) الكاديجي نجية

SPECIALISTE

Des Maladies de l'Appareil Digestif
Ex-Enseignante à la Faculté de Médecine de Casablanca
Ancienne Gastro Enterologue au CHU Averroès
Endoscopie Digestive - Proctologie
Diplômée d'Echographie Générale
STRASBOURG

اختصاصية
أمراض الجهاز الهضمي
أستاذة سابقا بكلية الطب بالدار البيضاء
وبالمركز الصحي الجامعي ابن رشد
التنظير الداخلي والبواسير
شهادة الكشف بالصدى - جامعة ستراسبورغ

ENDOSCOPIE

Nom et Prénom : /)/)R BENYAHIA DRISS

Age

Date : 29 / 09 / 03

Nature d'endoscopie : FIBROSCOPIE

Motif : Syndrome de reflux gastro Oesophagien.

Appareillage : Olympus X Q 30.

Prémédication : Primpéran - IM.

Compte rendu endoscopique :

ŒSOPHAGE : Hernie hiatale de volume moyen : le cardia est à 36 cm des arcades dentaires
la muqueuse du bas Oesophage est fragile congestive , comportant plusieurs
ulcérations linéaires superficielles .

ESTOMAC = Aspect congestif de la muqueuse gastrique .

DUODENUM = Bulbe . D1 D2 RAS .

CONCLUSION : 1) Hernie hiatale + Oesophagite péptique ulcéreuse .

2) Gastrite érythémateuse .

Dr. SEKKAT KADIJI Najia
Gastro Enterologue
2, Rue Velasquez - Angle Bd Abdelmoumen
Casablanca Tel: 23.19.49

2, Rue Velasquez - Angle Bd Abdelmoumen
CASABLANCA

Cabinet : 23.19.49 الميادة
Domicile : 25.88.75 المنزل

2, زنقة فيلا سكينز - زاوية شارع عبد المومن
الدار البيضاء

Docteur BENNOUNA Mohamed
OPHTHALMOLOGISTE

Lauréat de la Faculté de Médecine de Paris
Ex. attaché des Hôpitaux de France
Membre de la Société Française d'Ophtalmologie
Ex. Chef de Service à l'Hôpital BOUGAFER

Maladies & Chirurgie des yeux
Angiographie - Laser - Lentilles de contact

15, Rue Allal El Fassi (Ex. Reitzer)
Mers Sultan - Casablanca
Tél. : 22.87.96 / 29.52.82

الدكتور بنونة محمد

اختصاصي في أمراض وجراحة العيون

خريج كلية الطب بباريس
طبيب ملحق بمستشفيات فرنسا سابقا
عضو بالهيئة الفرنسية لطب العيون
طبيب رئيسي بمستشفى بوكافر سابقا

15 زنقة علال الفاسي (سابقا ريتزير)
مرس السلطان - الدار البيضاء
الهاتف : 29.52.82 / 22.87.96

Casablanca, le

15/03/99

DUPLICATA
FACTURE n° : 011/99
Mr BENYAHIA Driss

Diagnostic: double chalazion, paupière supérieure gauche.

Acte opératoire: K15 + K15/2 : 337.50 dh
Anésthésie: K25: 168.75 dh
Pharmacie et autres consommables: 157.70 dh
Bloc opératoire: 95.00 dh

DETAIL PHARMACIE:

- Xylocaine 2% Adrénalisée: 15.50 dh
- Novésine collyre: 22.20 dh
- Sterdex pde: 20.60 dh
- compresses + urgopore: 8.75 + 15.45 = 24.20 dh
- seringue 5cc: 2.50 dh
- Gants: 10.0 dh

Arrêtée la présente facture à sept cents dihrams TTC.

Dr. BENNOUNA Mohamed
Ophtalmologiste
Maladies & Chirurgie des Yeux
15, Rue Allal El Fassi Mers-Sultan
Tél: 22.87.96 / 29.52.82 - CABA