

Suite

FICHE MEDICALE D'ADMISSION

☒ ADHERENT ☐ CONJOINT ☐ ENFANT

Photo

Nom : ESSARI Prénom : Fatima

Matricule : 01669 Date de naissance : 1957 Sexe : F

Date : 20/08/09 Médecin

Ex. clinique : Poids	Urines	A
Coeur	S	
T. A.	Hernies	
Ap. resp.	Râte	
Ap. dig	Varices	
	Réflexes	

Ex. complémentaires :

Antécédents :

03/08/09 = OD + 2,50
 06 + 1,25 } add + 2,25
 9 Nov 10 OD + 2 OG + 1,50
 13/10/11 OD + 2,25
 06 + 1,00 + add 2,50

28 JAN. 2013

Biluxy 100 + BR

30 OCT. 2013

At split OCT / Topographie

20 FEV. 2014

OD + 3,0 ODS + 3,0
 OG + 2,0

VISITE D'ADMISSION - CONTROLE DENTAIRE

OBSERVATIONS:



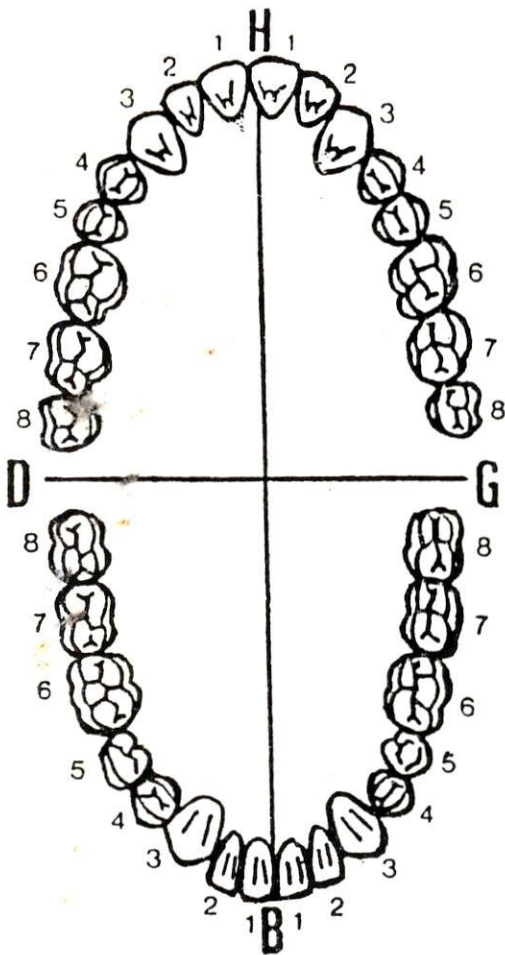

Dates	Actes	Observations
20/5/11	37-27 pbr 2A70	
21 DEC. 2011	Acc (cp 36 + Det) D374 CCN 27, 37, 46 D340	(TNEBHI Loudyi) Rx apm
10 FEV. 2012	BPR D374	(Acc du 21-12-11)
07 AOÛT 2013	BPR D10 pbr 36	
25 JUIN 2014	Acc D60 (Bö + obt) (36, 37)	(Bennouna Hassan Neb)
25 JUIN 2014	Acc D120 CCN 36 (La 37 déjà CCN 10-2-12)	Rx apm
04 JUIN 2014	BPR D60 + D120	(Acc 25-6-14)
06 Dec 2016	BPR D12 per	

06 AOUT 2014

H du 15/05 + BB

11 AOUT 2014

Alpè Polie
Ehuzg 11.

H + BB

09-12-14

Recevoir de PC pour Rx →
PC per NT

16 DEC. 2014

Rx Pommou / Reims / out picab

09 Nov 2015

OD = + 2,25 / Add + 2,17
OH = + 1,75

26 Avril 2016

IRI Carcole et Loubaize

12 5 Nov 2016

Aff Alu - trille -
Rx p... (54/4/16)

21 Nov 2016

Plumation: Serelle d'Alger

05 Octo 2017

Ace D20 Bio 47

et

Ace D280

(tc + ccn) 47

(Bennonna
Hassan nee)

19 Octo 2017

BPL

D20 + D280 (Ace 5-10-17)

97.12.17 de Rm a Krofci + O.R.L.
- Jey. Gidman. hait 9/13-12-17
B.C. (11.12-17)

12/03/19 de Rm. Gasker (Panagopoulos)
F.W. → O.R. 08/03/19.



REC (PC) / B.S. (11/9/19)

Vine 20/5/19.

MUTUELLE

FICHE INDIVIDUELLE

N° M°

1669

5625

0

Bénéficiaire : ADHERENT ~~CONJOINT~~ ~~ENFANT~~

Nom ESSARI

Prénoms Fatima

Sexe F

Né le 1957

à

Rayé de la Mutuelle le



VISITE D'ADMISSION

Mle 1415 SD

1-73

MEDECIN CONTROLEUR

Dr. BOUJIBAR

Poids = 52kg TA = 13/8 coeur = N. App. resp. - Rns
A=0 S=0 Hernie = Ni omb. apte

10 JUIN 1994

Lombalgie gauche - 20 séances de rééducation
du so. lombaire. Dr. BENJELLOUN - M.

19/11/98

hypertension 12 S tension

22/2/00 Perte de poids 8 kg
17/3/00 Extrem. des membres inf.

2/12/01 20 kg Perte de poids 8 kg

4/2/02 Rhum. avec K80 3/4

12/2/02 Aggravation K80 3/4
02/5/02 Fatigue K80 3/4

VISITE D'ADMISSION - CONTROLE DENTAIRE



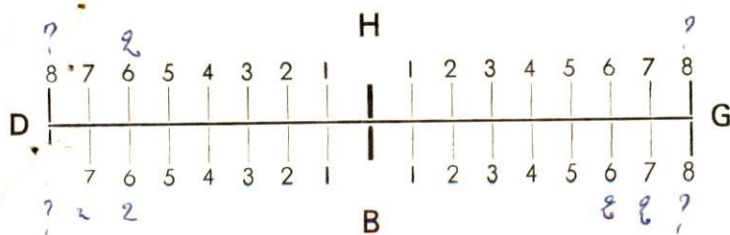

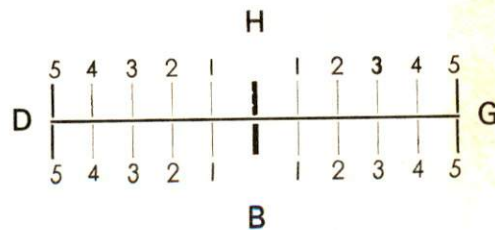

no. 1.94) (61 81 71 17) 8+4.

9/3/00 82+ 88 inches D20

Dents manquantes

Dents malades

Prise en charge soins

Dents saines (après trois mois) le

Dents malades 4^e au 12^e mois 20% le

13^e au 24^e mois 40% le

25^e au 36^e mois 60% le

Après trois ans 80% le

Prise en charge prothèse

Dents non manquantes et saines (un an) le

Dents manquantes et dents malades (trois ans) le

OBSERVATIONS

4 OCT. 1996

9

CS

BTA

29/3/2

D3 post + 3 R2 D3 + 242 + 145 + 46-45
35-25 4 D12 + 24 D24 + CEM/24
D120 (MAM DOU HOG)

5/6/02

48 D8

2/9/02

37 D12

1/10/02

12 (Cine Kersant)

16/12/01

11 (Cine Kersant Kersant)

17/4/03

Sewalier T.M. + E.H.G.

20/10/1

± R.H. accept

4 (21) 3
11 (21) 3

E.H.G. R.H. 30
T.M.

14/10/03

UL = 0.1 = +2.75 (-0.125 to 100)
OG = +0.175

UL = 0.175 + 1.175

23/6/04

37 D12

20/10/04

heltas 0.1 = (1350 - 0.50) + 2.75
OG = +1

OBSERVATIONS

reg 11 70V bl reg cycled Sept 1990

13. $\text{Ker } V \mid \begin{array}{l} 20 \\ 20 \end{array} + 21 H^+ \mid \text{Ad} + 2, \infty$

3/11/05 letters on +3
GG +1 / add +1, 10

$\frac{1}{2}$ lb

9(11/06) holds, $\infty = (11^{\infty} \rightarrow 0,50) + 3,50$ / add +2
 05 = +1,50

32 (u) (v) Topographie + Vegetation + Klima
K1 23 + K2 30

Upper reaches of Lake Land

10 250

25 July

$$28 \text{ Jc} + 37 \text{ Jn}$$

46 D70

37 ~~off~~ Mo

$\mathbb{R} \subset \mathbb{C} \subset \mathbb{D}_{10} + \mathbb{R} \subset \mathbb{C}$

9/1/22 Goudys - Polen by - HA

16/2/09 ————— BKM Genoa Bde

19/3/9 - Goudalpis → Born Jean → Lt x 3, du 1/49
- Goudalbe



Docteurs Chakib Bennani-Smirès / Fatiha Dadi-Benmoussa / Mohamed Hamdouch /
Hassan Zeghari / Abdelaziz Zouaoui

Casablanca, le 4 mars 1998

PR. O. MKINSI

MME. ESSARI FATIMA

COMPTE RENDU

RADIOGRAPHIE DU RACHIS LOMBAIRE FACE ET PROFIL :

- Corps vertébraux de morphologie normale avec présence d'une ostéophytose antérieure sur les dernières vertèbres dorsales et les vertèbres lombaires.
- Absence d'anomalie évidente au niveau des arcs postérieurs.
- La hauteur des différents disques est normale.

Conclusion :

Ostéophytose sur les vertèbres lombaires et les dernières dorsales, sans autre anomalie disco vertébrale évidente.

DR. MED HAMDOUCH



-HAY HASSANI-

RADIOLOGIECOMPTE RENDU

- . IDENTITE PATIENT (E) : Mme BEBBAGHI Fatima
- . MEDECIN PRESCRIPTEUR : Dr. BENZAKOUR
- . MEDECIN RADIOLOGUE : Dr. BENYAHYIA

NATURE DE L'EXAMEN : - RACHIS LOMBAIRE F + P.
- BASSIN.

RESULTATS :

- . Statique vertébrale normale.
 - . Ebauche ostéophytique marginales antérieurs au niveau de L1 - L3 et L4.
 - . Articulation sacro-iliaques et coxo-fémorales normales.
- D I U. de siège pelvien.

Dr. BENYAHYIA ZAKARIA.



Docteur Karima MESSOUS
Ep. FEKAK

Spécialiste en Médecine Interne
Maladies de Système
Maladies Rhumatismales Inflammatoires

Diplômée de l'Université de Montpellier en :
Immuno - Rhumatologie

Membre de la société française de rhumatologie

الدكتورة كريمة مسوس
ز. فكاك

إختصاصية في الطب الباطني
الأمراض المجموعية
أمراض المفاصل الإلتهابية

عضو في الجمعية الفرنسية لأمراض الروماتيزم

Casablanca le 15 Dec 2014

Compte Rendu

M^{me} Essari Ratiou âgée de
57 ans qui présente de arthralgies
inflammatoires poignets MC2 I32
MT2.

- Me Radio pulmonaire face
- Radio de mains face
- Radio de avant pieds


Dr K. MESSOUS ep FEKAK
Spécialiste en
médecine interne

la patiente garde toujours
l'ancienne couronne sur 37
si on veut la voir.

04 JUL 2014
M

Dr. BENOUNA Hassan Mohamed
ORTHODONTISTE
IMPLANTOLOGUE
54, Rue Sidi el Res 54 BAH - Rabat
Tél.: 0522 25 76 76 26 - Casablanca



Dr. Hassan Mohamed BENOUNA

Chirurgien Dentiste

ORTHODONTISTE

IMPLANTOLOGUE

Spécialiste en Réhabilitation

Orale et Implantologie

Spécialiste en Orthopédie

Dento - faciale

Diplômé de Bordeaux II

الدكتور حسن محمد بنونة

طبيب جراحي للسنن

إختصاصي في إعادة التأهيل

الغوي وزرع السنن

إختصاصي في تقويم إعوجاج السنن

خريج جامعة بوردو II

Casablanca Le:

30/6/14

M^{me} Essan Fatima

- La couronne sur 37 présentait une fracture de couronne qui ne présentait aucune rétention.

- La patiente présentait une prothèse sur 36 et se plaignait de syndrome de sepsis entre 36 et 37.

- Nous avons procédé à la réalisation de 2 couronnes zircoxy sur des sur 36 et 37.