

MUTUELLE

12 AVR. 1968

FICHE INDIVIDUELLE

N° M^{le} | 0442 - 2942 | 1

Bénéficiaire : ADHERENT - CONJOINT - ENFANT

Nom **MERZA Q**
Prénoms **Batoul** Sexe **F.**
Né le **1950** à **Safi.**

Rayé de la Mutuelle le



VISITE D'ADMISSION

MEDECIN CONTROLEUR

Scapula I.T.N.

T.A. 12/17

Cœur = Bruits et rythmes normaux
RPS, aillures

28 OCT. 1977

22/12/77. Séquelles traumatiques de la face.

27/12/86

15/1/87

23/5/87

1/10/87

10/10/87

Hospitalisé

Hospitalisé

Hospitalisé

Hospitalisé

Hospitalisé

pour desquels (15/1/87)

pour desquels 10/1/1987

pour desquels

pour desquels

pour desquels

FCU + Accidents + Hl aff

T.R.T.

VISITE D'ADMISSION - CONTROLE DENTAIRE



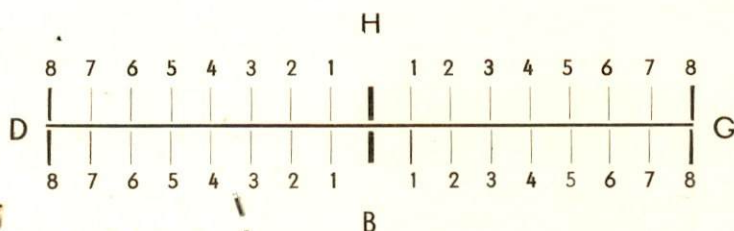

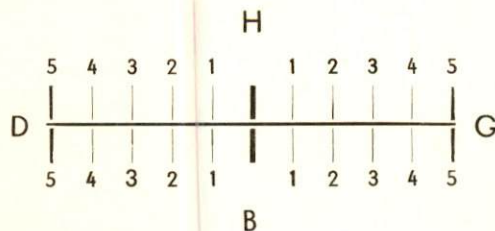

RAS.

Venture parfaite

13.1.87

23 NOV. 1988

Amalg Cr (818 ; 516) ; 17 TL + ost Cp ; 21 dentures + 2 prothèses.
Accord C IV 41 ; C IV 51.

23/10/89

panoramique

2/11/89

Reprise TL / 14-15 ?

Dents manquantes

47-46-45-44-43-41-31-35-24-25

Det 70 D20

Dents malades

Det D24.

4/1/10 B PR.

Prise en charge soins

Dents saines (après trois mois)

6/1/10 18-13 ost 240

Dents malades 4^e au 12^e mois 20 % le

13^e au 24^e mois 40 % le

25^e au 36^e mois 60 % le

Après trois ans 80 % le

Prise en charge prothèse

19 FEB. 2013

Acc D240 CCN (14,15) (HANRIT)

Dents non manquantes et saines (un an)

07 MARS 2013

BPR D240 (Acc 19-2-13)

Dents manquantes et dents malades (trois ans) le

5/1/11 cytoplasmic. no cell R-KID

OBSERVATIONS

2/8/13 Erlance deele lobeei
+ 10 bin 28(81)

10/10/13 deele VL P25'
ON = (128 - 0/100) / Add +2
OG = (200 - 1) + 1 / Add +3

26/10/16 larval 3 nos

5/6/17 15 Kieu' freee

28/10/17 15 Kieu' deele deele K20
deele deele deele

1/11/17 15 deele + deele + deele + 11

29/9/18 15 deele + deele + deele + 11

24/11/19 15 deele + deele + deele + 11

24/11/19 15 deele + deele + deele + 11
+ deele + deele + deele + 11

23 DEC. 2011

15 deele + deele + deele + 11
+ deele + deele + deele + 11

25 JUN 2012

ON + 0.50
OG + 0.75 ON + 2.0

OBSERVATIONS

15 FEB. 2013

26 AVR. 2013

Asthme BB In 19/07/13

Asthme Cénicole H+BB
In 19/03/13

20 NOV 2013

16/12/13

PEC Apr 12 Near Kine

Rhumatisme H on 9/11
Echouf yeux H + R
Rachis lumbis

09-02-14

OK 12 scans Kine - Sco Pass
+ kinésiothérapie ep sté

21 FEB. 2014

Rhumatisme Infiltrati epale H
H on 19/12/13

09 JUL. 2014

Asthme H on 15/04 120s

14 OCT 2014

Anxieté H on 30/9 Jan 39/10s

26 DEC. 2014

OD + 1,10
OG + 1,16 ODS + 2,56

13-01-15

OK RFR Athème BB
(20-12-14)



MUPRAS

Mutuelle de Prévoyance
& d'Actions Sociales
de Royale Air Maroc

FICHE MEDICALE D'ADMISSION

☐ ADHERENT

☒ CONJOINT

☐ ENFANT

442

Photo

Nom :

MERZAG

Prénom :

BAToul

Matricule :

442

Date de naissance :

1950

Sexe :

F.

Date :

Médecin :

Ex. clinique :

Poids

Coeur

T.A.

Ap. resp

Ap. dig

Urines

A

S

Hernies

Râte

Varices

Réflexes

Ex. complémentaires :

Antécédents :

10 9 Octo 2015

① M. Dto REC pour IRM / RX

10 7 Dece 2015

② BB du 07/10/15

1 EC rupture de la cuisse
de rotation

(manip = fracture diaphyse)

DR

ACCORD MUPRAS :

10 Dece 2015

Youssef Kasse

rupture tendon sus-epaule + arthrose

This image shows a single page of white paper with horizontal blue ruling lines. The lines are evenly spaced and run across the width of the page. There is a faint vertical crease or fold line down the center, suggesting it might be from a notebook. The paper appears slightly aged or off-white.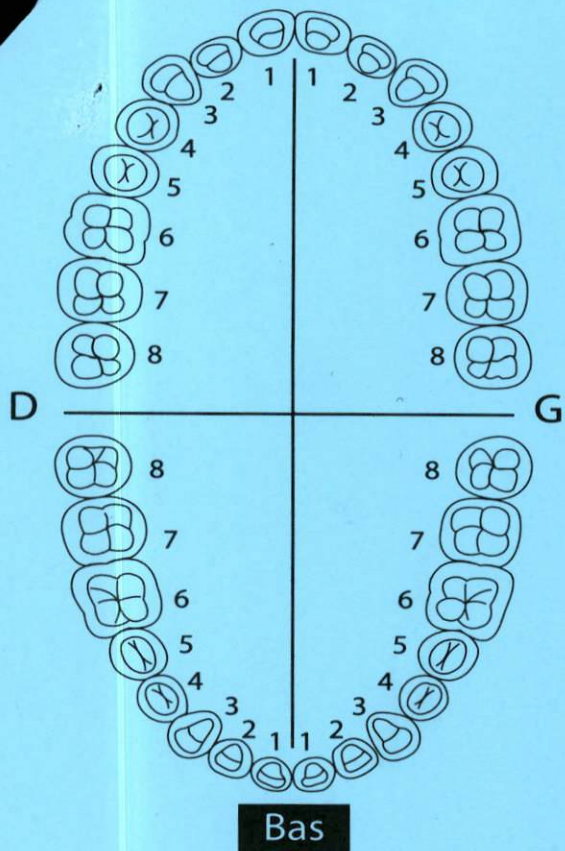 [illegible]

02 Mai 2016

Routine Lenses Coffe rotator K120

21 Mai 2016

Routine Coffe dr rotator

BB du Elor

01 Juin 2016

25 Sees Koni

09 Juin 2016

Echog Physique H on 12/05

29 Juin 2016

Recension 15 Seances OK episode 6

02 Sept 2016

26 Dec 2016

Cyptole H on 14/11 ECBU

10-05-197

de Rtr Poladie Vancou
Nanopaprie + cto 1/2 gris
next Bile - Inc

2016

OD + 1,50
OC + 2,00

AD 2,50

01 Juin 2016

29 Juil 2016

02 Sept 2016

~~10-25-19 de Ntn de la Vescaire~~

26 Sept 2017

Neladie Vescaire

BB du 12/04 - Echop Hygroide

26 Dec 2017

OCT RFM

OD + 1,50

OG + 2,25

Docteur HARFAOUI Abdennaceur

الدكتور حرفاوي عبد النصر

Professeur

أستاذ

Chirurgie Traumatologique - Orthopédique

جراحة العظام و المفاصل

Casablanca, le 26/12/2015 في الدار البيضاء

el molki Batoul

rupture de la voûte de rotule
type droit + conflit bas
anatomical

10 Dec 2015
OK K120

bas. Com clinique pour
Sutur de la coiffe + arthroplastie
K120

freuve
diagnostique

10/7 Dec 2015



DOCTEUR Hamid EL HRAICHI

DIPLOME DE LA FACULTE DE
MEDECINE DE LYON
CHIRURGIE ORTHOPEDIQUE
ET TRAUMATOLOGIE

87, Bd Moulay Driss 1^{er}

Casablanca

Tel 022833622

GSM 061354396

Casablanca le

RAPPORT DE CONTRE VISITE

Contre-Visite demandée le 23/12/2009

Contre-Visite effectuée le

Police N°

Sté contractante

Sinistre N°

Nom de l'assuré ELMALKI Baboul N° d'adhésion 442

Nom du malade

Date de Naissance 1952 Carte d'identité N° B 482485

Neuralgie cervico brachiale gauche
rebelle au traitement médical.

IRM cervicale justifiée

20/11/10
by

Dr. Hamid EL HRAICHI
Chirurgie Orthopédique
87, Bd Moulay Driss 1^{er}
Casa Tél : 022.83.36.22



Casablanca le 16/10/2015

Médecin Traitant : PR A. HARFAOUI
Nom du patient : MME EL MALKI EL BATOUL
Examen Réalisé : IRM DE L'EPAULE DROITE

RENSEIGNEMENTS CLINIQUES:

Patiente de 63 ans qui présente une tendinite de la coiffe des rotateurs.

TECHNIQUE:

Examen réalisé en séquences frontale T1 et frontale sagittale et transversale T2 en densité protonique.

RESULTATS:

Aspect d'arthrose acromio-claviculaire avec un acromion saillant siège de multiples ostéophytes réalisant des empreintes sur le tendon du sus-épineux.

Le tendon sus-épineux est siège d'une rupture transfixiante avec un épanchement péri-tendineux et articulaire minime.

Le tendon de la longue portion du biceps est en place de signal normal.

Les tendons sous-scapulaire et sous-épineux sont d'aspect et de signal normal.

Absence d'anomalie de la tête humérale ou de la glène.

Discrète dégénérescence graisseuse des muscles de la coiffe.

CONCLUSION:

Aspect IRM d'une rupture transfixiante du tendon sus-épineux associée à une arthrose acromio-claviculaire et un acromion saillant.

Bien confraternellement à vous.
DR K. BENYACHOU

CASA RADIOLOGIE
Drs. BENHADDOU / BENYACHOU
119, Bd. Abdelmoumen - Casablanca
Tél.: 05 22 27 44 27 / 27 77 44 / 06 61 67 46 72

MUPRAS
09 DEC. 2015
ACCUEIL

MERZAG AHMED
M12 0442

Casablanca 07.12.2015

Suite à une inflammation des
tendons de l'épaule suivi par
plusieurs spécialistes et traitements
sans aucun résultat il s'est avéré
qu'elle a entraîné la rupture des tendons
de l'épaule confirmé par la
dernière IRM après consultation
par Docteur Harfaoui (voir son dossier
médical)

Merci de votre attention

Merzag Ahmed

