

MUTUELLE

30 JUN 1967

FICHE INDIVIDUELLE

N° M^{le}

741

3604

0

Bénéficiaire : ADHERENT - ~~CONJOINT~~ - ~~ENFANT~~

Nom

CHAOUKI

Prénoms

Mohamed

Sexe

7

Né le

15.10.44

à

Photo

Rayé de la Mutuelle le

VISITE D'ADMISSION

22 JUIN 1977

MEDECIN CONTROLEUR

Dr. A. DAOUDI

Vu ce jour par le Dr. Daoudi - Rhinite allergique
Ord. A. revain

28/10/67 Lait tonifié appétit décliné K60
2g Pea Knro + 5 clouche.

10/3/67 1g Pea Knro décliné

20/1/68 Lait SD = (-0,10 a 180)

GG = +1 (+1,10 a 180)

1/11/68 Lait SD = (-0,15, 100)

GG = (-1,00, 180)

add +3

22/11/68 SD = (-0,15, 100)

GG = même

add +3,00

VISITE D'ADMISSION - CONTROLE DENTAIRE



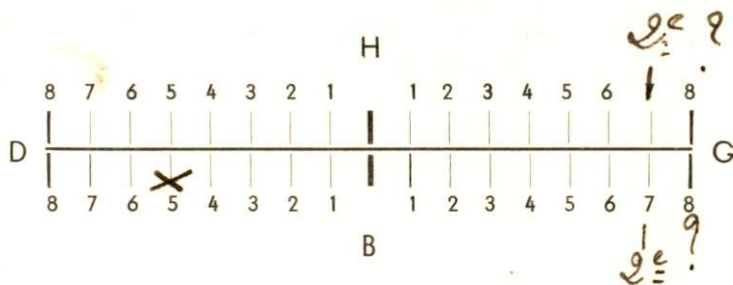

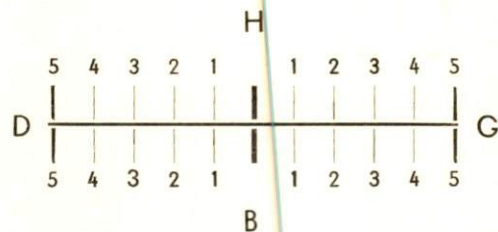

Tartre + + +

23.4.80)

14 13 TC

rest posés.

1.2.83)

Accend

bridge

6x4

D160

pourvue

17

360.

31.1.90

Accend

bridge

15x7

(240)

1.8.90:

rest Raw.

Bridge 45.42: 1240.

18.1.94)

Accend

2x1/18

(mutuelle Accend

Dents manquantes

18.1.94)

Accend

RIV 16

Dents malades

8/11/98

CILC 15-25

28no

(P2 MAJORS)

8/3/12

18 D10 + 20

(PAF)

Prise en charge soins

20/4/12

CCM 126

D100

26 D18

+ 2R2 D5

(BASSI RI)

Dents saines

(après trois mois)

le

Dents malades

4° au 12° mois 20 %

le

20/4/12 16 D18 + B + 8G 4R4

13° au 24° mois 40 %

le

25° au 36° mois 60 %

le

9/7/04 17 D10 + 205

Après trois ans 80 %

le

CCM 116 - 27

(ALH YAR)

Prise en charge prothèse

Dents non manquantes et saines (un an) le

04/12/08

17 obt D10

Dents manquantes et dents malades (trois ans) le

obt D10

OBSERVATIONS

11/3/08

OD: -0.50 (-0.75 to 110°)
OG: (-0.50 to 90°)
ASA: +3

17/9/11
21/10/11
21/11/11

15 cells cell → 15 cells
+M 12/11/11

17/10/12

OD: -1 (-0.75, 110°)
OG: (-0.75, 95°)
ASA: +3

may utilize

18/3/10 OD: -1 (-0.75, 110°)
OG: (-0.75, 95°)
ASA: +3
21/3/11 15 cells cell → 15 cells
+M 12/11/11

07/7/11

glucose chain
OD: -0.50 (-0.75, 110°)
OG: (-0.50, 95°)
ASA: +2.25

3/9/11

glucose lateral to axis of
SA qtr to on 29/4

28 DEC. 2011

27-01-12

ok colorado OD K130

OBSERVATIONS

7 DEC 2008

~~34-37 TR + 1st D25 + D20~~
~~08 MAI 2009 34 → 37 4 D200~~
~~(B22 MAI 2009)~~

11/9

18-35 ext D20. 2/4 25

8 MAI 2009

Bridge com 34 → 37 4 D200
 (MONTAIGNE)

9/11/10

~~Amu Bridge com 44 → 47 4 D200~~
~~(Abderrahman)~~

15/3/11

44-46 TR D20 + D25
 det D24

Bridge com 44 → 46 3 D200
 (MONTAIGNE)

30 NOV. 2011

~~Acc CCP AS - D200 (Notaire) RXA Pri~~
~~(la 16 etant deja faite 9-7-04)~~
~~Contre visite. Patout sur place~~

30 JAN. 2012

~~(la 26 present d'assure de Ceramie Jauch)~~

20 MARS 2012

~~Acc D240 CCP 15 et 16. (Notaire)~~
~~ANNUITE~~

15 FEV. 2013

Acc Duo Bio (15,16)
 et Acc D340 IC+CCN (15,16) (Notaire)

JUIL. 2013

BP R D15 + D280 (Acc 15-2-13)
 Pas de Bio ni d'IC sur 16 seul

FICHE MEDICALE D'ADMISSION

☒ ADHERENT ☐ CONJOINT ☐ ENFANT



Nom : CHAOUK Prénom : MOHAMED

Matricule : 741 Date de naissance : 15/10/44 Sexe : - M -

Date

Médecin

Ex. clinique : Poids	Urines [A
Coeur	S
T. A.	Hernies
Ap. resp.	Râte
Ap. dig	Varices
	Réflexes

Ex. complémentaires :

Antécédents :

28 AVR. 2014

H ghr au 19/12/13

01-08-14 sur RSM off accu au la se-YAG
20 (23-64-14)

12 SEPT 2014

H ghr à 20/06/14.

29 Janv 2016

H ghr H au mn

28 Mars 2016

H ghr des

OBSERVATIONS:



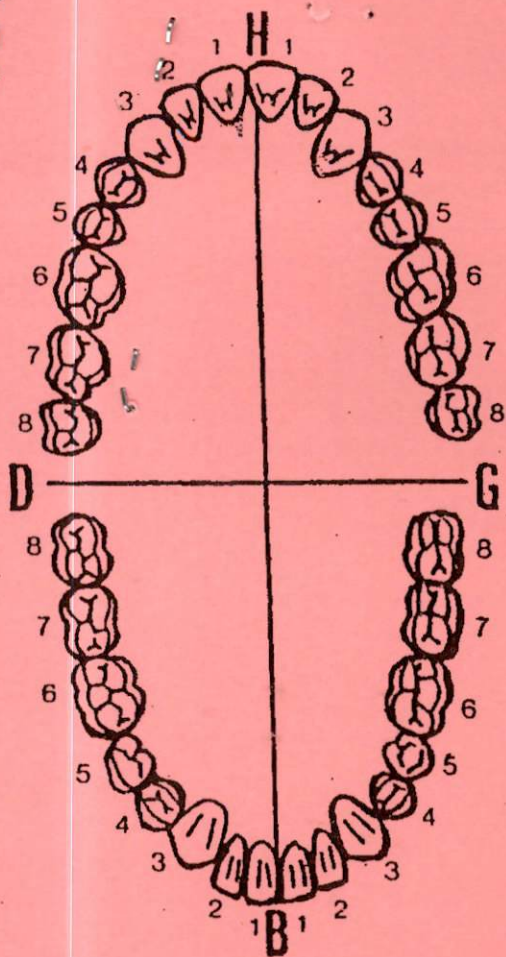

Dates	Actes	Observations
22 Dec 2015	BPR D10 + 23	Ext 27 $\oplus$ DRX
31 Dec 2015	BPR D24	Det 2, 5
24 Mars 2016	Ace D30	Bi (17, 25)
24 Mars 2016	^{el} Ace D24	2CCN (25, 17) EL Gardit
09 Juin 2016	BPR D30 + D24	(Ace 24 - 3 - 16)

29 MAI 2012

① Echolocation occultité H + BB

② OD + 2,50

OG Neutro

25 JUIN 2013

flamme H sur H105 pour 2100
① H change used

② OD + 1,50

OG - 0,75 $\rightarrow$ $\rightarrow$ 2,75

29 OCT. 2013

HA right H sur 03/10/13

13-03-14 OK PRC Capm Polisme can
loser pag OD

17 DEC. 2014

HA right H sur 07/14

18 JUIN 2015

H right sur 31/05

OD + 1,05

OG - 0,75 $\rightarrow$ 2,75

15-03-16 OK RFP exactly off accu Base
Hk 03 me. (18-02-16)

27 JUIN 2016

~~HA~~ flamm (18/6/16)

08-11-16 OK RFP off accu Base Hk 03 me.
(28-10-16)

29-03-17 OK RFP off accu Base OCT
pop. flamm + lon keep 03 me. (13-03-17)
+ Penelle VL OD = -1,950
OG = 1000 - 1,000 - 0,50
1000 - 1,000 - 0,50

10/10-17 de ~~10/10~~ PCC B.C.

19 Sept 2018

H. 28/08

glaucoma chronique

RPM



Casablanca, le 26/11/2012

PLI CONFIDENTIEL

Date de Constatation de la maladie :

Diagnostic :

Cataracte œil droit

Traitement :

Cure de cataracte par phaco
+ Implant

K BO

Durée :

15 jours

Dr. LAZZARINI ZAFAD
Ophtalmologiste
Angle Rue Med Bahi & Rue Mansard
Quartier Palmier - Casa



Casablanca, le 15 octobre 2008

DR. KARIM BENSALAH

MR. CHAOUKI MOHAMED

COMPTE RENDU

IRM DU RACHIS CERVICAL :

Technique :

- Séquences sagittales en T1 écho de spin (planche n°1) puis en FSE écho T2 (planche n°2).
- Séquence axiale en T2 écho de gradient de C3 à D1 (planche n°3).

Résultat :

- Discrète hernie discale médiane en C4-C5.
- Discrète hernie discale médiane et latéralisée des deux côtés en C6-C7.
- Il n'y a pas de signe de souffrance médullaire en regard de ces hernies.
- Foramens cervicaux libres non rétrécis.
- Ostéophytose antérieure en C6-C7 et C7-D1 avec pincement modéré de la partie antérieure du disque C6-C7 évoquant une discarthrose à ce niveau.
- Absence d'autre anomalie disco-vertébrale ou intracanalalaire.
- Absence d'anomalie au niveau de la charnière cervico-occipitale.

Conclusion :

Discarthrose C6-C7 avec petite hernie discale en C4-C5 et C6-C7 sans retentissement médullaire.

DR. MED HAMDOUCH





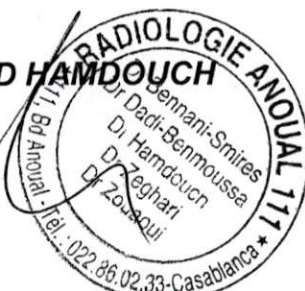

CARTE
PROFESSIONNELLE

CHAOUKI
MOHAMED

Matricule : 00741

CHEF D'EQUIPE

Fin de validité : 31/12/2000



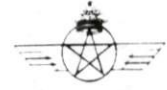

القوات الملكية المغربية
royal air maroc



Conjoint(s)
FARAH KELTOUM

Enfant(s)
CHAOUKI SAMIR
CHAOUKI ZAKARIA

CHAOUKI NAJLAA

Cette carte est strictement personnelle et non cessible
toute utilisation abusive est passible de sanctions disciplinaires

