

FICHE INDIVIDUELLE

N° Mle

1109
4394 10

Bénéficiaire : ADHERENT CONJOINT ENFANT

Nom JAMALI

Prénoms Seaid Fatima Sexe F

Né le 1955 à



Rayé de la Mutuelle le

VISITE D'ADMISSION

Mle 1415 SD

7-74

2- AVR. 1976

MEDECIN CONTROLEUR Dr. BOUJIBAR

Indb = 53 kg . Cœu = Normal . TA = 1316 . App. R.P = 248 .
 Fré = N . Hémi - nict - A = 0 S = 0

Fluorine Acidelet F₁

11/11/76 ONC T M

16/11/76 brests 00- + 1,00 OG = +3,25 / odd +7,00

24/11/76

11/00/76 Cœu fléchis
 12/11/76 Cœu fléchis → Henn
 13/11/76 Cœu fléchis

4/12/76 Henn droite lufis → H + 15 Kines

23/02/77 : OD = 91,50 VL VP = OD = 43,50
 OG = +1,25 OG = +3,25

VISITE D'ADMISSION - CONTROLE DENTAIRE



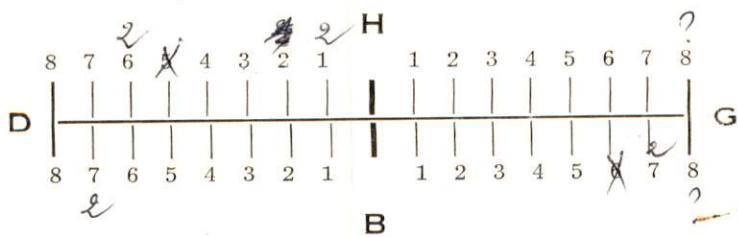

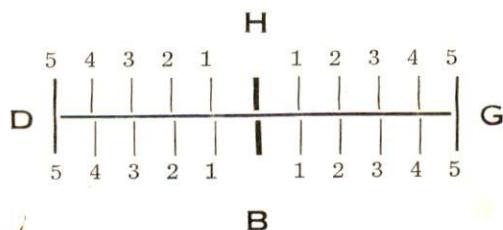

27.8.80: Bridg 21112 . Bridg 651

24 JUIL. 1981 Accord 21112 3160 + 7654 D120+40

4.1.86 : Accord Exchangel Bridg 13.12.11.21.22.23 D 265
C1: Descelllement multiples + Infecție

26/11/04 18 D6 + 37 D28 + 38-47- 28R + 44-43
28L + 48 D10 + 2D- + D3

Dents manquantes

Dents malades

Prise en charge soins

Dents saines (après trois mois) le

Dents malades 4^e au 12^e mois 20 % le

13^e au 24^e mois 40 % le

25^e au 36^e mois 60 % le

Après trois ans 80 % le

Prise en charge prothèse

Dents non manquantes et saines (un an) le

Dents manquantes et dents malades (trois ans) le

OBSERVATIONS

16 MARS 2012

OD 1,50
 OG- +1,25 ADD +2,25
 OD 1,50
 OG +1,25 ADD +2,25

16-10-15

ex RTN cervicalge Br/Par + Rad.
 Radic. cervical RT/TP (12-09-17)
 + Gastral

13 Avril 2016

Reeducation 15 devois

21 Avril 2016

Chiropraxie 15 devois fin

27 Mai 2016

04.05.14

ex RTN colique nephroptosis
 genou → A l'aller C +
 l'aller → cephropathie
 Rejet Br/Par L tue (15-02-17)

04.09.17

ex RTN lombalgie + lombalgie
 VL OD = +3,50 (-2,50 a 100%)
 OG = +3,00 (-2,50 a 100%)
 VP OD 6 = +3,00
 (04-08-17)

OBSERVATIONS

1360
325
300
735

10 Janv 2018

17 Janv 2018

bouts

Prothèse auditive

Ace D735 = D360 + D1750 D200
accn (13,23) ♂ stell 6 elts
(12,11,21,22,24,25) ♂ stell 6 elts
(sauf 34, 35, 43) (JABIR)
S102 RX Panor ARe

06.02.18

occ R tn ORC C_f +
ant. op. prosth. → TDR nacées
+ haemol (11-12-17)

31 Mai 2018

BPL D735 (Ace 12-1-18)

31 Mai 2018

BPL D35+27 Ext (4542, 313233) ♂
RX NH

31 Mai 2018

BPL D30+216 Bio (13,23) ♂
Ext 37 ♂ RX Panor
post opérat du 25-5-18

10/05/19. ♂

Acme PEC → 2₂ transverse
opart → second de CV



FICHE MEDICALE D'ADMISSION

ADHERENT CONJOINT ENFANT

Photo

Nom : DARALI

Prénom : Fatima

Matricule : 1109

Date de naissance :

Sexe :

Date :

Médecin :

Ex. clinique : Poids

Uries [A
Coeur S

T.A.

Hernies

Ap. resp

Râte

Ap. dig

Varices

Réflexes

Ex. complémentaires :

Antécédents :

25 Juin 2018

OK Apm BB Ju 21/06

ACCORD MUPRAS :



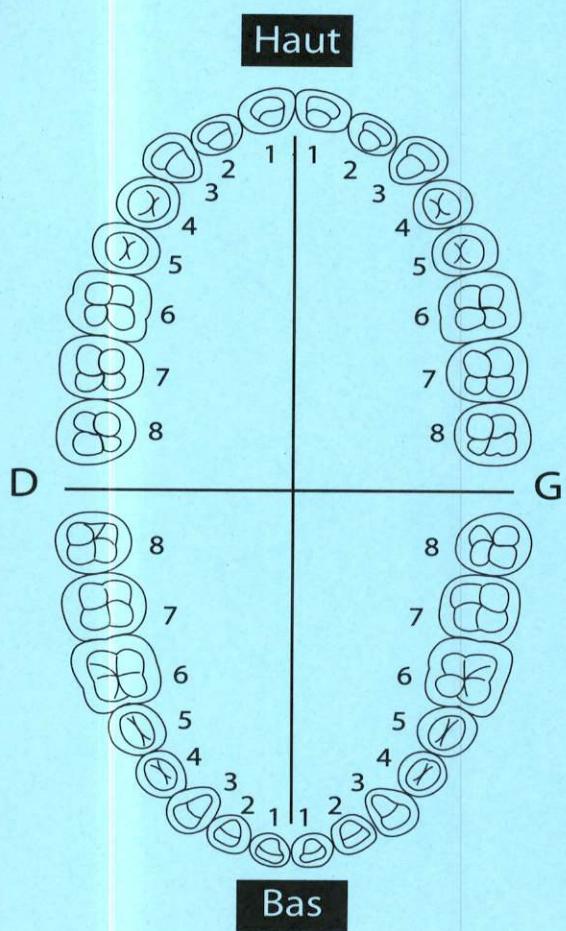

VISITE D'ADMISSION - CONTROLE DENTAIRE

OBSERVATIONS :

| Dates | Actes | Observations |
|--------------|--------------|------------------------|
| 02 Aout 2018 | B62 D57 + 28 | Biérob (43,34) (+) (0) |
| | | (+) 3RX Nue |
| | | |
| | | |
| | | |
| | | |
| | | |
| | | |
| | | |
| | | |
| | | |
| | | |
| | | |
| | | |

2017/08/19 ♂ PEC. Tendaguloshka Specie #6
Adopted by Kāthe Coe for her
Cat.