

CLINIQUE CASABLANCA AIN BORJA

151249

Casablanca Le : 28/02/2023

Devis N° 0000023/23

A. Identification
N° Dossier :
Nom & Prénom : BOU ISL FADMA
C.I.N : B1595388
Adresse :

B. Adhérent
Nom prénom :
Lien avec l'assuré :

N° Identifiant :

C. Débiteur

Organisme : MUPRAS

N° d'affiliation :
N° dimmatriculation :
Traitement :
D. Période

Qte	Prestations	Prix U.	L.C.	Coef	Mt Total
SEJOUR					
4	HOSPITALISATION CHAMBRE DOUBLE	400,00			1 600,00
TOTAL RUBRIQUE :					1 600,00
MEDICAL					
1	ECHO COEUR	900,00			900,00
1	ECG	150,00			150,00
100	BLOC OPERATOIRE	25,00			2 500,00
TOTAL RUBRIQUE :					3 550,00
PHARMACIE					
1	PHARMACIE	3 500,00			3 500,00
TOTAL RUBRIQUE :					3 500,00
PARTIE CLINIQUE :					8 650,00
HONORAIRES MEDICAUX					
100	DR. RIHANE KHADIJA (CHIRURGIE VISCERALE)	30,00			3 000,00
50	DR. ANESTHESISTE REANIMATEUR (ANESTHESIE-REANIMATION)	30,00			1 500,00
2	DR. DR CARDIOLOGUE (CARDIOLOGIE)	200,00			400,00
TOTAL RUBRIQUE :					4 900,00
ACTES EXTERNES					
1	HPC LABO	500,00			500,00
TOTAL RUBRIQUE :					500,00
PARTIE HONORAIRES ET ACTES EXTERNES :					5400.00
TOTAL GENERAL					14 050,00

Arrêté le présent Devis à la somme de :
QUATORZE MILLE CINQUANTE DIRHAMS

Cachet et Signature
Clinique Ain Borja
25, Boulevard Ifni Ain Borja
CASABLANCA
63 63 - Fax 05 22 40 11 12

Adresse : 25, Bd. Ifni (en face de Lydec) Aïn Borja - Casablanca -- Tél. : 05 22 41 63 63 - Fax : 05 22 24 66 24
E-mail : contact@cliniquecasablancaaainborja.ma -- Site web : www.cliniquecasablancaaainborja.ma
AF CNSS : 5821609. IF : 25031309. ICE : 002030855000045
RIB : CIH 230780235654322100950073 Patente : 31910797



AKDITAL

Clinique Ain Borja Casablanca
مصحة عين برجة الدار البيضاء

Casablanca, le 21/02/2013

Bou ISIL FADMA

Peritome Appendi culaire.

V.100

Dr. R. Rhadija
Chirurgie Générale
091043257

25, Bd. Ifni (en face de Lydec), Ain Borja, Casablanca
Tél. : 05 22 41 63 63 - Fax : 05 22 24 66 24
E-mail : direction@cliniqueainborja.ma
Site web : www.cliniqueainborja.ma



Clinique Casablanca Ain Borja
مصلحة الدار البيضاء عين بركة

27/02/2023

PATIENT : BOU ISIL FADMA
PRESCRIPTEUR: ANESTHESISTE REANIMATEUR

SCANNER ABDOMINO-PELVIEN

INDICATION :

Patiente âgée de 70 ans, douleurs abdominales diffuses.

TECHNIQUE:

Acquisition hélicoïdale avec injection de produit de contraste iodé.

RESULTATS :

Mise en évidence au niveau de la fosse iliaque droite d'une structure d'allure digestive, semblant se raccorder au bas-fond caecal, et dont l'extrémité interne paraît borgne, comportant un niveau hydro-aérique, à paroi épaissie, et mesurant globalement 76 x 18 mm.

Elle s'accompagne d'une importante infiltration de la graisse du carrefour iléo-caecal.

Ganglions infra-centimétriques du carrefour iléo-caecal.

Foie de taille normale, de densité homogène sans lésion focale.

Vésicule biliaire pleine, paraît libre, à paroi fine.

Absence de dilatation des VBIH ou des VBEH.

Tronc porte perméable, de calibre normal.

Reins, rate et pancréas d'aspect TDM normal.

Absence de dilatation des voies urinaires.

Absence d'ascite ou d'adénopathies profondes.

Vessie sans anomalie.

Utérus d'aspect normal.

Absence de lésion osseuse suspecte.

AU TOTAL :

Aspect TDM en faveur d'une appendicite aiguë, associée à une importante infiltration inflammatoire locale sans plastron ni signe de perforation.

Merci de votre confiance.
DR BENMOUSSA

Clinique Ain Borja
25. Boulevard H. Ain Borja
CASABLANCA
63 63-Fax 05 22 40 11 12



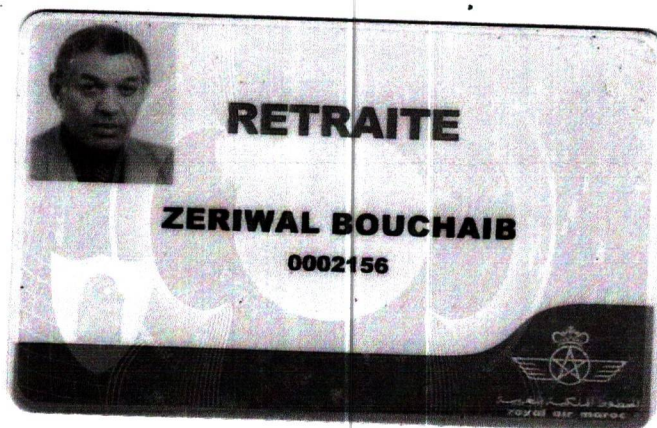

07 07 18 26 50

Conjoint(s):
BOU ISIL FADMA

Siège Social: Royal Air Maroc, Boulevard Abdelah Benchrif, Aéroport Casa Anfa, Casablanca.
Affiliation CNSS: 1213727

Cette carte de travail est la propriété de Royal Air Maroc.
Elle est strictement personnelle et non cessable.
Toute utilisation abusive est passible de sanctions disciplinaires.

7

N° B14894 رقم N° état civil 905 13/1959 رقم الحالة المدنية
DPI1F9CH
بن ابريك بن محمد
و فاطمة بنت محمد
File de BRIK ben MOHAMED
Et de FATNA bent MOHAMED
الجنس M
Address SIDI OTHMAN BLOC 49 NO 66 CASA
الحوان سيدي عثمان مجموعة 49 رقم 66 الطار البيضاء

IDMAROPI1F9CH<7B14894<<<<<<<<<
4501011M3105249MAR<<<<<<<<<<<9
ZERIWAL<<BOUCHAIB<<<<<<<<<<<<