

CLINIQUE MEDICO CHIRURGICALE LONGCHAMPS

154008

DEVIS N° 0000070/23

CASABLANCA Le : 20-03-2023

Identification
Nom & Prénom : MOUTTAKI ABDELOUAHED
C.I.N. : B134663

Organisme : MUPRAS
Diagnostic :

Prestations	Observation	Qté	Prix U.	L.C.	Coef	Total
INTERVENTION						
CORONAROGRAPHIE		1	6000			6 000,00
DILATATION AVEC STENT ACTIF		1	49000			49 000,00
Sous Total						55 000,00
TOTAL PARTIE CLINIQUE						55 000,00
TOTAL GENERAL						55 000,00

Arrêtée le présente Devis à la somme de : CINQUANTE-CINQ MILLE DIRHAMS

NB:

Clinique Longchamps
4, Boulevard Ghandi Longchamps
CASABLANCA
Tél: 0522 04 07 07 - Fax: 0522 94 89 39



AKDITAL

Clinique Longchamps
مصحة لونشون

18/03/2023

Mr MOUTTAKI ABDELOUAHED

Urgence vitale++++

PLI pour une Coronarographie plus angioplastie coronaire

Patient à très haut risque cardiovasculaire.

FRCV : hérédité TABAC++

Douleur thoracique typique

ECG : Sus décalage en antérieur.

Coronarographie :

- **Sténose subocclusive de 99% sur l'IVA proximale.**
- **sténose très serrée de 85% sur le tronc diagonal.**
- **Plaque de 50% sur la marginale.**

INDICATION : à une angioplastie par un stent actif de l'IVA proximale.

Bien confraternellement

Dr EN-NOQOBI.J

Dr. EN-NOQOBI Jamal
Cardiologue Interventionnel
INPE: 03 122 80 18



AKDITAL

Clinique Longchamps
مصحة لونشون

18/03/2023

CORONAROGRAPHIE

Mr MOUTTAKI ABDELOUAHED.

Indication: SCA ST+ en antérieur.

Médecin traitant: Dr KAIY

Technique :

Artère Radiale droite 6F.

Sonde JL 4.

Résultats :

Le Tronc commun : Court de calibre normal sans sténose.

L'artère interventriculaire antérieure : de bon calibre athéromateuse avec une sténose subocclusive de 99% sur l'IVA proximale et une sténose très serrée de 85% sur le tronc diagonal avec un bon lit d'aval.

L'artère circonflexe : Dominante de bon calibre sans lésion significative, donnant naissance à une belle marginale siège d'une plaque de 50% à son origine avec un bon lit d'aval.

La coronaire droite : Dominée de petit calibre athéromateuse avec des sténoses étagées (artère de petit calibre relevant d'un traitement médical).

Conclusion :

- **Sténose subocclusive de 99% sur l'IVA proximale, sténose très serrée de 85% sur le tronc diagonal.**
- **Plaque de 50% sur la marginale.**
- **Indication à une angioplastie de sauvetage par un stent actif de l'IVA Proximale.**
- **Angioplastie programmée dans un mois du tronc diagonal par un stent actif.**

Dr EN-NOQOBI Jamal

Dr. EN-NOQOBI Jamal
Cardiologue Interventionnel
INPE: 05 22 94 89 39
30 18



AKDITAL

Clinique Longchamps
مصحة لونشون

LE 18/03/2023

ANGIOPLASTIE CORONAIRE

Nom : Mr MOUTTAKI ABDELOUAHED.

INDICATION : SCA ST+.

MEDECIN TRAITANT : Dr KAIY

Procédure : Ponction de l'artère Radiale Droite après anesthésie local cathétérisme sélectif des artères coronaires

MATERIELS : EBU4 6 f. GUIDE 0.014 Pilote. Voie Radiale DTE 6 f. Stent Actif Orsiro 4–26 mm.

ANGIOPLASTIE DE L'ARTERE INTERVENTRICULAIRE PROXIMALE:

- Sténose subocclusive de 99% récente de l'IVA proximale.
- Mise en place d'un guide 0.014 en distalité de l'IVA.
- Mise en place d'un stent actif Orsiro 4–26mm au niveau de la l'IVA proximale.
- Succès d'angioplastie de l'IVA proximale avec bon résultat angiographique.

CONCLUSION :

- Succès d'angioplastie de l'IVA proximale avec mise en place d'un stent actif et obtention d'un bon résultat final.
- DAP pendant une année.

Dr EN-NOQOBI.J

Dr. EN-NOQOBI Jamal
Cardiologue Interventionnel
INPE: 03 30 18

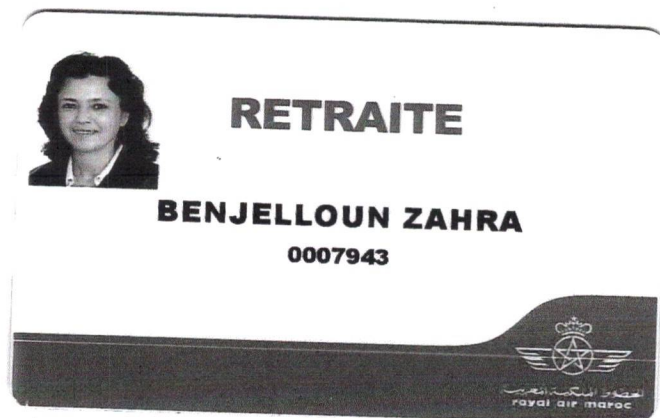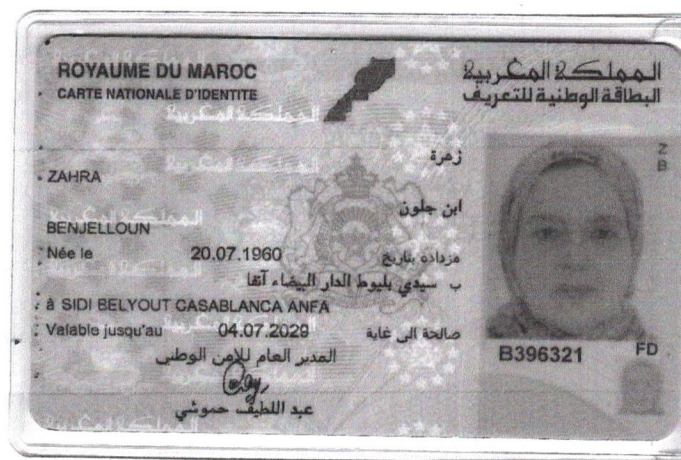

Conjoint(s):
MOUTTAKI ABDELWAHED

Siège Social: Royal Air Maroc, Boulevard Abdellah Benchrif, Aéroport Casa Anfa, Casablanca.

Affiliation CNSS:1213727

Cette carte de travail est la propriété de Royal Air Maroc.

* Elle est strictement personnelle et non cessible.

Toute utilisation abusive est passible de sanctions disciplinaires.

N° B134663 رقم N° état civil 1261/1958 رقم الحالة المدنية
بن عبدالسلام بن محمد
وكلثوم بنت محمد

0PI4UB4N
Sexe M الجنس

Fils de ABDESLEM ben M'HAMED
Et de KELTOUM bent M HAMED

العنوان 113 زقة الفرات ط 1 الشقة 2 المعاريف البيضاء
Adresse 113 RUE EL FOURATE ETG 1 APT 2 MAARIF CASA

IDMAROPI4UB4N<7B134663<<<<<<<<<
5808131M3202104MAR<<<<<<<<<<<2
MOUTTAKI<<ABDELOUAHED<<<<<<<<<

N° B396321 رقم Valable jusqu'au 04.07.2029 صالحة الى غاية
 بنت المصطفى
 و خديجة
 Filles de MUSTAPHA
 et de KHADIJA
 زوجة المتأقي
 Epouse MOUTTAQI العنوان 113 زقة الفرات طابق 01 الشقة 02 المعاريف الدار البيضاء
 Adresse 113 RUE EL FOURAT ETAGE 01 APT 02 MAARIF CASABLANCA
 N° état civil 1960/ 1788 رقم الحالة المدنية Sexe F الجنس