

HOPITAL CHEIKH KHALIFA IBN ZAID

154770

SAN.BOU

DEVIS ESTIMATIF

Date 24/03/2023

N° : 230324123939SA

Nom patient : JARFANE FATIMA

Prise en charge : MUPRAS

Traitements HOSPITALISATION

PRESTATIONS	Nombre	Lettre clé	Prix Unitaire	Montant
JOURNEE D'HOSPITALISATION EN SOINS INTEN	5		1 000,00	5 000,00
SURVEILLANCE EN SOINS INTENSIFS	5		400,00	2 000,00
CORONAROGRAPHIE	1		6 000,00	6 000,00
DILATATION CORONAIRE AVEC POSE D'UN STEN	1		49 000,00	49 000,00
PHARMACIE	1		4 500,00	4 500,00
			Sous-Total	66 500,00

Arrêté le présent devis à la somme de :
SOIXANTE-SIX MILLE CINQ CENTS DIRHAMS

Total devis 66 500,00

Hôpital Cheikh Khalifa Ibn Zaid
Tel : 05 29 03 53 45
Fax : 05 29 00 44 77
E-mail : contact@hckm-hck.ma
N° INP 090061862
ICE HCK : 001740003000026

PLI CONFIDENTIEL

Hôpital
Cheikh Khalifa Ibn Zaid
SOINS FORMATION RECHERCHE

Code : AAEN0400



2300660674 / H0123009581

Prénom : FATIMA

Nom : JARFANE

DDN : 01/01/1960 E: 23/03/2023

Service : SOINS INTENSIFS (NA)



PAYANT
Sexe: F

MONSIEUR LE MEDECIN CONSEIL

Cher Confrère,

Je vous prie de bien vouloir trouver ci-joint les renseignements cliniques concernant : Mr/Mme : ayant droit à la couverture médicale par l'organisme dont vous assurez le conseil.

Je vous écris pour information et en vue de démarches administratives pour une prise en charge ou accord de principe.

Avec mes remerciements, veuillez croire, Cher Confrère, à mes considérations les meilleures.

RENSEIGNEMENTS CLINIQUES :

Diabétique ST \oplus lentité lat
et 3st, dyspnée cardiaque gauche

TRAITEMENT PROPOSE :

ETT, Cora, angioplastie
Bio, pharmacie, Radiologie

DUREE PREVISIBLE DU TRAITEMENT :

05 jours

Observations : Des modifications du traitement pourraient survenir en fonction des évaluations et de l'évolution de la maladie.

Casablanca, le 23/03/2023

Cachet et Signature du Médecin

Hôpital Universitaire International Cheikh Khalifa
Pr. Assistant BENSALAH AHAM
Cardiologue, Rythmologie Interventionnelle
041182281

24.03.2023 0:24:14

Chambre:

117/min

Localité:

Numéro d'ordre:

Indication:

Médicament 1:

Médicament 2:

Medicament 3:

Utilisat.:

Méd.: requérant:

Méd. référant:

Med. soignant:



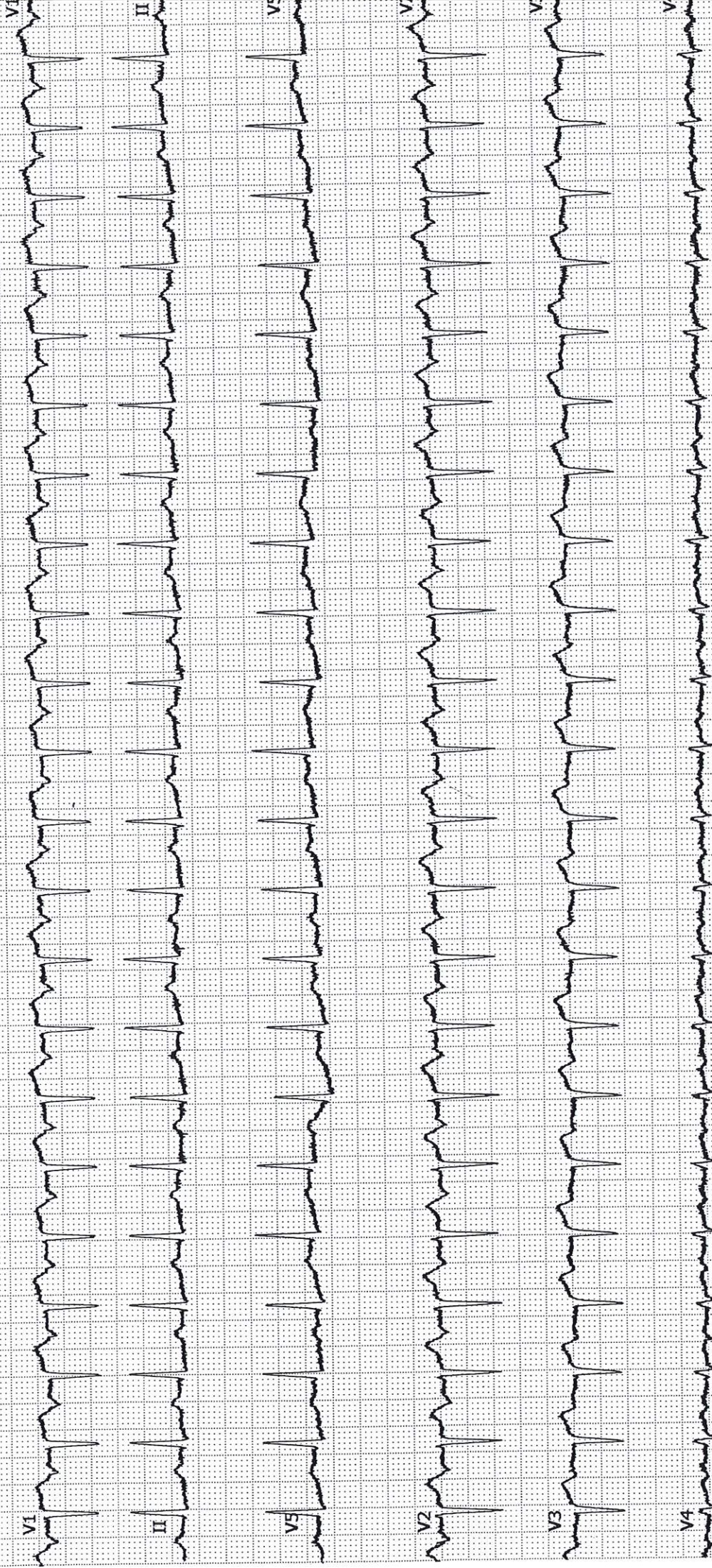

SERVICE MEDICAL DE CARDIOLOGIE
TEL DIRECT: 0529 050 234

Casablanca le 23/03/2023

Information patient

Nom : FATIMA JARFANE

COMPTE RENDU D'ECHOCARDIOGRAPHIE

- VG non dilaté, hypertrophié (concentrique), DTD/DTS=49/32mm, SIVd/PP=12/11mm
- Siège d'une akinésie de l'apex et des segments adjacents et une hypokinésie de la paroi antéroseptale, inféroseptale et antérieure dans l'étage moyen et basal. avec une fonction systolique du VG altérée: FEVG à 28-30 % au simpson biplan. $Q_c = 2.3 \text{ l/min}$.
- Pas de thrombus visible.
- Profil mitral type III, PRVGs élevées E/e' = 14, vit IT : 3.2 m/s.
- Oreillette gauche dilatée libre d'écho. Oreillette droite dilatée libre d'écho.
- Valve mitrale peu épaissie, avec fuite modérée SOR : 10, sans sténose.
- Valve aortique à trois cusps peu épaissie, LAo modérée, SOR : 8, pas de sténose.
- Cavités droites non dilatées, la fonction systolique du VD est limite (S'= 08cm/s, TAPSE : 15mm).
- IT grade II estimant la PAPS à 30 + 5mmHg= 35mmHg
- VCI non dilatée compliant.
- Péricarde sec.

CONCLUSION

Aspect d'une cardiopathie ischémique avec une dysfonction systolique du VG
FE = 28-30% au SBP.

PRVG élevées

Oreillettes dilatées.

Pas de valvulopathies mitro-aortiques significatives.

VD de fonction limite.

HTP.

Péricarde sec.

Pr MERZOUK

ROYAUME DU MAROC
CARTE NATIONALE D'IDENTITE



المملكة المغربية
البطاقة الوطنية للتعريف



MUSTAPHA

SAYEKH

Né le

03.08.1953

à AIN CHOCK

المدير العام للأمن الوطني

عبد اللطيف حموشي



المصطفى

صايخ

مزدق بتاريخ
ب عين الشق

N° B14774 رقم

صالحة إلى غاية 18.12.2030

CAN 310048

ROYAUME DU MAROC
CARTE NATIONALE D'IDENTITE



المملكة المغربية
البطاقة الوطنية للتعريف



FATIMA

JARFANE

Née le

01.01.1960

à BERRECHID

المدير العام للأمن الوطني

عبد اللطيف حموشي



فاطمة

جرقان

مزدقة بتاريخ
ب برشيد

N° B347423 رقم

صالحة إلى غاية 19.01.2031

CAN 033892



RETRAITE

SAYEKH MUSTAPHA

0001280



القوات الجوية الملكية المغربية
royal air maroc