

ORDONNANCE

Bilan Radiologique

Casablanca, le : 03/04/2023

155992



Dr Jalil BENNANI

Spécialiste en Hématologie Clinique
DES en Cancérologie
AFSA en Hématologie

Diplômé de l'Université Libre de Bruxelles

Ancien assistant à l'Institut Jules Bordet – Bruxelles

Ancien chef de clinique à l'Institut Gustave Roussy – Villejuif

Ancien Interne des Hôpitaux Saint-Louis et Hôtel Dieu - Paris

Adresse : CENTRE ABDELMOUMEN
Angle Bdvs Abdelmoumen et Anoual
20360 Casablanca - Maroc

Tel : +212 (0) 522 864 666
+212 (0) 696 626 504
Fax : +212 (0) 522 865 938
Email : j.bennani@gmail.com

Identité :

M. Naima MOUZABI Ep. MABROUR

DDN 07.11.1950

Renseignements cliniques : LNH B gastrique

SCANNER CERVICAL

SCANNER THORACIQUE

SCANNER ABDOMINOPELVIAN



Casablanca, le 28 Mars 2022

DR BENNANI JALIL

MME. MOUZABI EP MABROUR NAIMA

COMPTE RENDU

TDM THORACO-ABDOMINO-PELVienne

Indication :

Bilan de contrôle d'un lymphome non hodgkinien gastrique traité, en rémission complète/ 72 ans/ cancer du sein droit traité par mastectomie.

Technique :

Acquisition hélicoïdale de 1,25mm d'épaisseur, sans et avec injection de produit de contraste, au temps portal :

Résultat :

En comparaison avec les scanner et pet scan de 2021 et 2022, on note :

Au niveau thoracique :

- Micronodules denses, bien limités, non calcifiés, de type séquellaire, du lobe moyen et du Fowler droit, de taille et d'aspect comparables aux examens de janvier 2022 et d'octobre 2021.
- Epaississement séquellaire de la coiffe pleurale droite.
- Absence de lésion parenchymateuse évolutive notable.
- Absence d'adénomégalie médiastinale.
- Absence d'épanchement pleural ou péri-cardique.

Au niveau abdomino-pelvien :

- Foie de taille normale, de contours réguliers, se rehaussant de façon homogène, sans nodule circonscrit individualisable.
- Axe splénoportale libre.
- Pancréas et rate présentant un aspect morphologique normal.

.../...

MME. MOUZABI EP MABROUR NAIMA

- Reins sécrétant et excrétant dans les délais normaux, sans lésion focale, en dehors de kystes corticaux, simples dont le plus volumineux est gauche, mesurant 33mm de grand axe.
- Diverticulose sigmoïdienne, de contenu dense pour certains diverticules, pouvant être d'origine hémorragique, sans densification de la graisse péri lésionnelle.
- Estomac en semi-réplétion, à paroi régulière, sans anomalie focale de densité ou de prise de contraste notable, en particulier au niveau de la grande courbure.
- Absence d'épaississement pariétal ou de disparité de calibre digestif notable par ailleurs.
- Absence d'adénopathie abdominale profonde visible, ni d'épanchement abdominal.
- Vessie pleine, de contenu de densité homogène, à paroi fine et régulière.
- Utérus de taille et d'aspect normaux.
- Douglas libre.
- Absence de masse pelvienne.
- Ovaies non individualisées.
- Absence de lésion lytique ou condensante osseuse notable aux étages explorés.

Conclusion :

TDM thoraco-abdomino-pelvienne ne révélant pas d'anomalie évolutive.

DR BOUZIANE MOUNIA



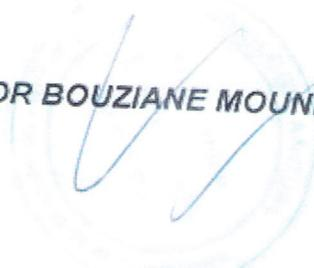

Casablanca, le 28 Septembre 2022

DR. J. BENNANI

MME. MOUZABI EP MABROUR NAIMA

COMPTE RENDU

TDM THORACO-ABDOMINO-PELVienne

Indication :

Patiante de 72 ans, lymphome non-hodgkinien à localisation gastrique traité dans les antécédents : sein droit traité par mastectomie.

Technique :

- Acquisition hélicoïdale sans puis après injection de contraste iodé.
- Reconstruction axiale transverse en 1,25 mm d'épaisseur jointive couvrant l'étage thoracique et abdomino-pelvien.

Résultat : Examen analysé comparativement au précédent scanner : du 28/03/2022 :

Au niveau thoracique :

- Pas d'image en faveur d'adénopathie médiastinale, hilaire ou axillaire.
- Pas d'anomalie morphologique ou de réhaussement des principales structures vasculaires du médiastin.
- Absence de réaction pleurale ou péricardique.
- Pas d'anomalie pariétale notamment osseuse (mastectomie droite).
- Les fenêtres pulmonaires retrouvent les remaniements fibreux de l'apex droit de type séquellaire.
- L'étude parenchymateuse ne montre pas de micronodules du lobe moyen et du Fowler droit décrit au scanner du 28/03/2022.
- Pas de foyer organisé ni nodule parenchymateux suspect.
- Absence de lésion évolutive identifiable.

Au niveau abdomino-pelvien :

- Le foie est homogène dans son ensemble, ne montrant pas de lésion focale ni réhaussement pathologique, sa taille est normale, ses contours sont réguliers.
- Il n'est pas relevé de dilatation des VBIH.

....

MME. MOUZABI EP MABROUR NAIMA

- L'estomac de taille normale, peu rempli, sans anomalie pariétale ni rehaussement focal pathologique.
 - Absence d'adénopathie coeliomésentérique.
 - Pas d'anomalie décelable pancréatique ou splénique.
 - Les reins sont en situation habituelle ne montrant pas d'anomalie morphologique ou fonctionnelle (kyste polaire simple du rein gauche).
 - Intégrité du rétro péritoine axial.
 - Répartition normale des anses digestives sans épaisseissement pariétal ni distension.
 - Absence d'épanchement intra abdominal.
 - Vessie en semi réplétion, au contenu homogène.
 - Pas de syndrome de masse utéro annexielle ni collection pelvienne décelable.
 - Pas d'adénopathie significative au niveau des différentes chaînes iliaques.

Au total :

- TDM ne montrant pas d'élément évolutif de l'étage thoracique.
 - Pas d'atteinte viscérale en particulier hépatique.
 - Absence d'adénopathie profonde.
 - Pas d'anomalie pelvienne significative.



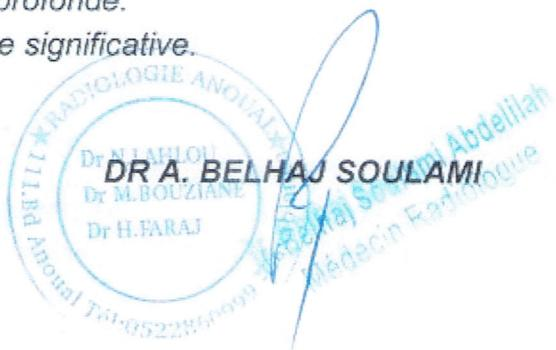

CASABLANCA, LE 03/04/2023

DEVIS

F-23-04-0023-073

N° D230003252 03/04/2023

Safae.r

Nom et prénom du patient : **MOUZABI EP MABROUR NAIMA**

Prise en charge : **MUPRAS (RAM)**

Traitements :
Examen radiologie
Examen radiologie

Examen radiologie	Nombre	Prix unitaire	Montant
TDM ABDOMINO PELVIENNE	1	1 600.00	1 600.00
TDM CERVICALE	1	1 200.00	1 200.00
TDM THORACIQUE	1	1 200.00	1 200.00
Sous-Total			4 000.00

(*) Produits facturés à l'unité

Total devis **4 000.00**

*RADIOLOGIE ANOUAL 111
Oncologie & Diagnostic du Maroc
Tél: 001614006000058
111, Bd Anoual
Tél: 05 22 86 09 99 - GSM: 06 63 57 42 60*