

## CLINIQUE JERRADA OASIS

150455



090061078

CASABLANCA Le : 17-02-2023

## Facture N° 03296/23

page 1/1

## A. Identification

N° Dossier : CJO23B13124716

N° Identifiant : 069478/22

Nom &amp; Prénom : M. FIKRI MOHAMMED

C.I.N : B370795

Adresse : IMM D ETG 4 RUEAIN ASSARDOUN SALAM CASA

## B. Assuré

Lien avec l'assuré : Lui même

Nom prénom : FIKRI MOHAMMED

Médecin traitant : DR . OUDGHIRI ALI

## C. Débiteur

Organisme : MUPRAS

ICE :

Adresse : AEROPORT CASA ANFA CASABLANCA

N° d'affiliation :

N° d'immatriculation :

N° Prise en charge :

## D. Période d'Hospitalisation

Date Entrée : 13-02-2023

Date Sortie : 17-02-2023

Traitement : HOSPITALISATION

Qté	Prestations	Observation	Prix U.	L.C.	Coef	Organisme
	<b>SOIN INTENSIF</b>					
4	SEJOUR SOINS INTENSIFS		1 000,00			4 000,00
					Total Rubrique :	4 000,00
	<b>RADIOLOGIE</b>					
1	ECHO COEUR		650,00			650,00
1	ECHO TSA		600,00			600,00
1	THORAX DE FACE		132,00			132,00
1	IRM ABDOMINALE		2 800,00			2 800,00
1	IRM CEREBRALE		2 800,00			2 800,00
					Total Rubrique :	6 982,00
	<b>PRESTATIONS</b>					
1	ECG		150,00			150,00
					Total Rubrique :	150,00
	<b>INTERVENTION</b>					
1	NASOFIBROLARYNGOSCOPIE	k30	2 200,00			2 200,00
1	FIBROSCOPIE		1 650,00			1 650,00
					Total Rubrique :	3 850,00
	<b>PHARMACIE INTERNE</b>					
1	PHARMACIE		3 647,53			3 647,53
					Total Rubrique :	3 647,53
	<b>PARTIE CLINIQUE :</b>					18 629,53
	<b>HONORAIRES MEDICAUX</b>					
2	DR. TOUHAMI MUSTAPHA (ORL)		200,00			400,00
2	DR. DR EL MRINI MOHAMED (URGROLOGUE)	Ave. Abderrahim Bouabid - Casablanca Tél. 05 22 23 81 81 Fax : 05 22 23 81 82	200,00			400,00
4	DR. BELHOUSSENE DRIFI MOHAMED (PNEUMOLOGIE)	E-mail : drifi.mohamed@outlook.fr Tel : 002180390 - ICE : 001628705000012- RIB : 200,00 200,00 04038722100950065	200,00			800,00
4	DR. SURVEILLANCE MEDICALE (ANESTHESIE-REANIMATION)		400,00			1 600,00
1	DR. EL MAKHLOUF ALI (CARDIOLOGIE)		200,00			200,00
4	DR. OUDGHIRI ALI (GASTROLOGUE)		200,00			800,00
					Total Rubrique :	4 200,00
	<b>LABO EXTERNE</b>					
1	HPC LABO		4 177,60			4 177,60
1	HPC LABO		1 304,85			1 304,85
					Total Rubrique :	5 482,45
	<b>PARTIE HONORAIRES ET ACTES EXTERNES :</b>					9 682,45

Arrêté la présente facture à la somme de :

VINGT-HUIT MILLE TROIS CENT ONZE DIRHAMS QUATRE-VINGT-DIX-HUIT CENTIMES

Arrêté la présente facture à la somme de la part organisme de :

VINGT-DEUX MILLE SIX CENT QUARANTE-NEUF DIRHAMS DIX-NEUF CENTIMES

<b>TOTAL GENERAL</b>	28 311,98
<b>Total Organisme (</b> <b>MUPRAS )</b>	22 649,19
<b>Total Adhérent</b>	5 662,79

signature de l'assuré



AKDITAL

Clinique Jerrada Oasis  
مصحة جرادة الوازيس

Casablanca, le

13/01/03

Mr Fathi MOHAMMED

~~ENTORNO CUTANÉO Ocular~~  
+ TRACHEA ~~larynx~~  
(L30 + L50/12)

~~PATIENT CATHYNEE SAÏD  
AVEC EUTÉSE SEMI-SUPRA  
FAISANT POUR FACILE  
LES VISIONS TOMOFASES  
DECOUVRE L'HABITAC  
CATHYNEE SUR TRACHEA~~

Dr. Moustapha TOURAM  
Chirurgie Plastique  
Chirurgie Maxillo-faciale  
76 Bd Abdellahmen - Casablanca  
Tél. 05 22 98 82 02



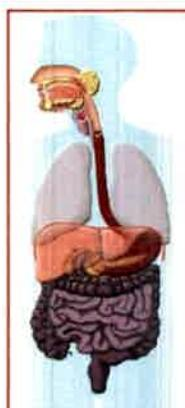

**Dr. Ali OUDGHIRI**

Hépato-gastro-entérologue

46, Bd Bir Anzarane, Résidence Saad, 2<sup>ème</sup> étage, App. N°3

Le 14-02-2023

### COMPTE RENDU DE FIBROSCOPIE

Nom et prénom : Mr. FIKRI Mohamed

**CLINIQUE : AEG, Ca 19.9 élevé ACE légèrement au dessus de la normale.**

**Epigastralgies intenses avec anorexie. Bilan endoscopique : fibroscopie.**

**Appareil : VIDEO-FIBROSCOPE FUJIFILM HD série 765**

**Anesthésie : Propofol (Clinique Jerrada-Oasis : Pr. Amina BENOMAR)**

#### Examen :

- Pas de lésion évidente au niveau du carrefour glottique. Les sinus piriformes sont libres et normaux.

- **Oesophage** : Cardia muqueux à 40 cm des arcades dentaires. On ne note pas d'oesophagite mais il existe une hernie hiatale de 40 à 33 cm des arcades dentaires, avec béance cardiale en rétro-vision.

**Estomac** : lac muqueux clair. L'antre est le siège au niveau de sa partie antro-fundique, face antérieure, d'un polype plus ou moins surélevé, de 9-10 mm, sessile, adénomateux en chromoscopie (FICE) : DHG ? DBG ? Le fundus quant à lui est le siège de quelques petits polypes d'allure glandulo-kystiques, non biopsiés, et laissés en place. La grosse tubérosité présentent une muqueuse en fond d'œil (gastrite atrophique ?), avec une béance cardiale et signe du rouleau en rétro-vision.

- **Bulbe** : le bulbe est normal.

- **Duodénum** : Aspect normal.

**Conclusion :** - Aspect en fond d'œil de la muqueuse de la grosse tubérosité

+ fundus, avec quelques petits polypes d'allure glandulo-kystiques.

- Ana-path en attente.



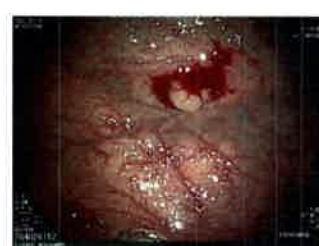

*Dr. Ali OUDGHIRI  
Hépato-Gastro-Entérologue  
46, Bd Bir Anzarane, Marif  
Casablanca - Tel 05 22 25 18 18*

Diplômé de la Faculté  
de Médecine de Paris

Ancien assistant des  
Hôpitaux de Paris

Ancien spécialiste des  
Hôpitaux militaires du  
Maroc

Endoscopie digestive  
haute et basse

Endoscopie  
interventionnelle

Cholangiographie  
rétrograde per-  
endoscopique (CPRE)

Echographie digestive

Chirurgie de l'anus  
(fissure-fistule-  
hémorroïdes)

Tel : 022-25-18-18

Fax : 022-25-42-42

E-mail:  
a.oudghiri@menara.ma

**Dr. Lamia JABRI**

Professeur d'Anatomie Pathologique  
Ex. Enseignante à la Faculté de  
Médecine de Casablanca



**Dr. Amal BENKIRANE**

Professeur d'Anatomie Pathologique  
Ex. Enseignante à la Faculté de  
Médecine de Casablanca

**RECU LE : 14/02/2023**  
**EDITE LE : 17/02/2023**

**NOM & PRENOM : FIKRI MOHAMMED**  
**PRESCRIPTEUR : DR OUDGHIRI ALI**  
**AGE : 85 ans**  
**Code Patient : 105915**  
**N/REF : 30214581**  
**ORGANE : ESTOMAC**

#### **RENSEIGNEMENTS CLINIQUES**

2-3 polypes d'allure glandulo-kystique laissés en places + polype plan de 9-10 mm +/- surélevé FICE pas de dysplasie HG à priori) adénomateux DBG ? réséqué à l'anse froide face antérieure de l'antro-fundus. HH de 40 à 33 cm des AD avec béance du collet en RV.

#### **COMPTE RENDU ANATOMOPATHOLOGIQUE**

Un fragment biopsique de 3 mm est inclus en totalité et examiné sur plusieurs niveaux de coupe.

Histologiquement, il correspond à une muqueuse de type antral sans tunique musculaire muqueuse. Il montre des glandes profondes et larges à revêtement hyperplasique hypercrine en métaplasie intestinale focale sans atypies cytonucléaires. Le chorion est oedémateux discrètement inflammatoire fait de lymphocytes et de plasmocytes. Absence de signes de dysplasie. Il n'est pas observé d'Hélicobacter Pylori.

#### **CONCLUSION:**

- Polype hyperplasique avec foyer métaplasie intestinale.
- Absence de dysplasie
- Absence d'hélicobacter pylori.
- Absence de malignité.

Signé : Dr. Amal BENKIRANE

**Pr. Amal BENKIRANE**

Anatomo - Pathologiste

Centre de Pathologie Casapath

5, Rue des Hôpitaux Rés. du parc Casablanca

Tél.: 05 22 22 13 46 / 66 - Fax : 05 22 22 14 24