

CLINIQUE MEDICO CHIRURGICALE LONGCHAMPS

157736

DEVIS N° 0000083/23

CASABLANCA Le : 07-04-2023

Identification
Nom & Prénom : MOUTTAKI ABDELOUAHED
C.I.N. : B134663

Organisme : MUPRAS
Diagnostic :

Prestations	Observation	Qté	Prix U.	L.C.	Coef	Total
INTERVENTION						
DILATATION 1 STENT ACTIF		1	49000			49 000,00
Sous Total						49 000,00
TOTAL PARTIE CLINIQUE						49 000,00
Arrêtée le présente Devis à la somme de : QUARANTE-NEUF MILLE DIRHAMS						TOTAL GENERAL 49 000,00

NB:

Clinique Longchamps  
04, Boulevard Ghandi, Longchamps  
CASABLANCA  
Tél: 0522 04 07 07 Fax: 0522 94 89 39



AKDITAL

Clinique Longchamps  
مصحة لونشون

Dr. EN-NOOBI Jamal  
Cardiologue Interventionnel  
INPE: 03 12 280 18  
Casablanca le 05/04/23

Pli confidentiel pour  
me angioplastie  
coronarienne

Mr Noutaki Abdelouahed

Coronary artery stenosis  
lesion of 80% on the trunk  
disproportionate

Angioplasty per se  
stent edification on trunk disproportionate.

Dr. EN-NOOBI Jamal  
Cardiologue Interventionnel  
INPE: 03 12 280 18



AKDITAL

Clinique Longchamps  
مصحة لونشون

LE 18/03/2023

## ANGIOPLASTIE CORONAIRE

**Nom :** Mr MOUTTAKI ABDELOUAHED.

**INDICATION :** SCA ST+.

**MEDECIN TRAITANT :** Dr KAIY

**Procédure :** Ponction de l'artère Radiale Droite après anesthésie local cathétérisme sélectif des artères coronaires

**MATERIELS :** EBU4 6 f. GUIDE 0.014 Pilote. Voie Radiale DTE 6 f. Stent Actif Orsiro 4-26 mm.

### ANGIOPLASTIE DE L'ARTERE INTERVENTRICULAIRE PROXIMALE:

- Sténose subocclusive de 99% récente de l'IVA proximale.
- Mise en place d'un guide 0.014 en distalité de l'IVA.
- Mise en place d'un stent actif Orsiro 4-26mm au niveau de la l'IVA proximale.
- Succès d'angioplastie de l'IVA proximale avec bon résultat angiographique.

### **CONCLUSION :**

- Succès d'angioplastie de l'IVA proximale avec mise en place d'un stent actif et obtention d'un bon résultat final.
- DAP pendant une année.

Dr EN-NOQOBI.J

Dr. EN-NOQOBI Jamal  
Cardiologue Interventionnel  
INPE: 03 40 18





AKDITAL

Clinique Longchamps  
مصحة لونشون

18/03/2023

### CORONAROGRAPHIE

**Mr MOUTTAKI ABDELOUAHED.**

**Indication: SCA ST+ en antérieur.**

**Médecin traitant: Dr KAIY**

**Technique :**

Artère Radiale droite 6F.

Sonde JL 4.

**Résultats :**

**Le Tronc commun :** Court de calibre normal sans sténose.

**L'artère interventriculaire antérieure :** de bon calibre athéromateuse avec une sténose subocclusive de 99% sur l'IVA proximale et une sténose très serrée de 85% sur le tronc diagonal avec un bon lit d'aval.

**L'artère circonflexe :** Dominante de bon calibre sans lésion significative, donnant naissance à une belle marginale siège d'une plaque de 50% à son origine avec un bon lit d'aval.

**La coronaire droite :** Dominée de petit calibre athéromateuse avec des sténoses étagées (artère de petit calibre relevant d'un traitement médical).

**Conclusion :**

- Sténose subocclusive de 99% sur l'IVA proximale, sténose très serrée de 85% sur le tronc diagonal.
- Plaque de 50% sur la marginale.
- Indication à une angioplastie de sauvetage par un stent actif de l'IVA Proximale.
- Angioplastie programmée dans un mois du tronc diagonal par un stent actif.

**Dr EN-NOQOBI Jamal**

Dr. EN-NOQOBI Jamal  
Cardiologue Interventionnel  
INPE: 03 18





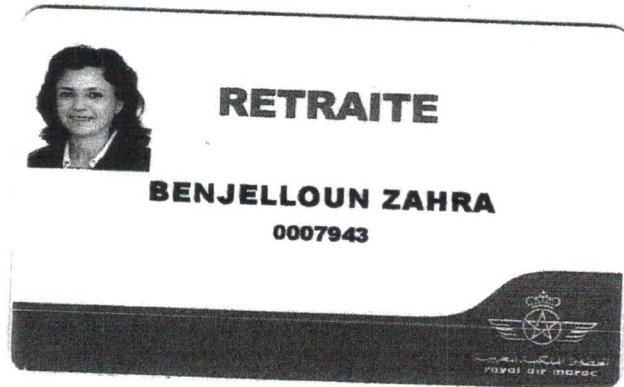

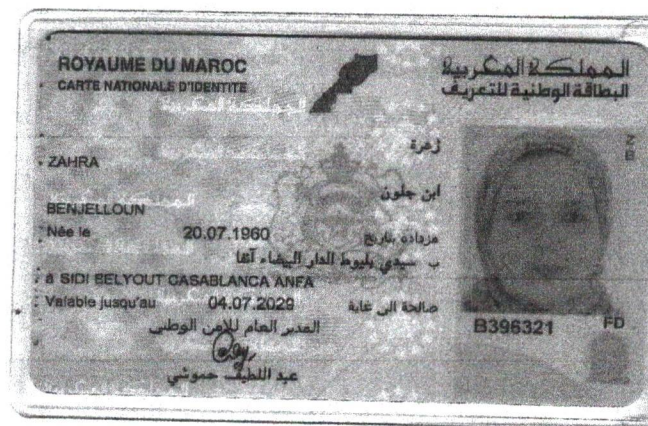

**MOUTTAKI ABDELWAHED**

Affiliation CNSS:1213727

Affiliation CNSS:1213727  
 Cette carte de travail est la propriété de Royal Air Maroc.  
 Elle est strictement personnelle et non cessible.

Toute utilisation abusive est passible de sanctions disciplinaires.



N° B134663 رقم N° état civil 1261/1958 رقم الحالة المدنية  
بن عبد السلام بن محمد بن عبد السلام بن محمد  
OP14UB4N  
Sexe M المجنس  
Fils de ABDESLEM ben M'HAMED  
Et de KELTOUM bent M HAMED  
المولود بتاريخ 113 RUE EL FOURATE ETG 1 APT 2 MAARIF CASA  
الطابق 113 و رقة الفرات حـ 1 الشقة 2 المعاريف البيضاء

IDMAROP14UB4N<7B134663<<<<<<<<  
5808131M3202104MAR<<<<<<<<<<<2  
MOUTTAKI<<ABDELOUAHED<<<<<<<<<<

N° B396321 رقم Variable jusqu'au 04.07.2029 صالحة الى غاية  
 بنت المصطفى و خديجة  
 Fille de MUSTAPHA  
 et de KHADIJA  
 Épouse MOUTAKI زوجة المتوفي  
 العنوان 113 زقة الفرات طابق 01 الشقة 02 الماريف الدار البيضاء  
 Adresse 113 RUE EL FOURAT ETAGE 01 APT 02 MAARIF CASABLANCA  
 N° état civil 1960/أ 1788 رقم الحالة المدنية Sexe F الجنس