

CLINIQUE JERRADA OASIS

159804

DEVIS N° 0000061/23

CASABLANCA Le : 08-05-2023

Identification
Nom & Prénom : RAIS ABDELAZIZ
C.I.N. : BE412985

Organisme : MUPRAS
Diagnostic :
Médecin traitant :

Prestations	Observation	Qté	Prix U.	L.C.	Coef	Total
SEJOUR						
SEJOUR CHAMBRE DOUBLE		2	400			800,00
Sous Total						800,00
INTERVENTION						
ACTE CHIRURGICAL		120	30			3 600,00
BLOC OPERATOIRE		120	25			3 000,00
Sous Total						6 600,00
PHARMACIE INTERNE						
PHARMACIE		120	15			1 800,00
Sous Total						1 800,00
TOTAL PARTIE CLINIQUE						9 200,00
HONORAIRES MEDICAUX						
DR. MEDECIN ANESTHESISTE		65	30			1 950,00
Sous Total						1 950,00
TOTAL PARTIE AUTRUI						1 950,00
Arrêté le présent devis à la somme de: ONZE MILLE CENT CINQUANTE DIRHAMS						TOTAL GENERAL 11 150,00

NB:

CLINIQUE JERRADA - OASIS  
113, Av. Abderrahim Bouabid  
CASABLANCA  
Tél : 05 22 23 81 81 - Fax : 05 22 23 81 82  
INPE : 090061078 - SCE : PEC



AKDITAL

Clinique Jerrada Oasis

مصحة جرادة الوايس

Casablanca, le.....

8/5/23

Demande de Prise en

Charge pour

Chirurgie de la main

M. ~~Abdelaziz~~ Abdelaziz

P. BENISSA

DR. BENKRANE MED JALIL  
HEPATO GASTRO ENTEROLOGUE  
Bd. Ain Taoujate - Casablanca  
Tél : 05 22 27 03 53





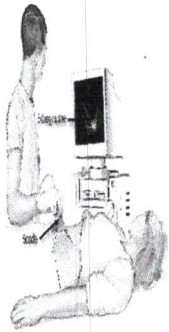

Dr. J. Benkirane

cteur

J. BENKIRANE

Spécialiste en Hépatogastroentérologie

Docteur à la faculté de médecine de Paris

en attaché au CHU Bicêtre (Paris) et à l'hôpital de Poissy

Docteur en endoscopie digestive et interventionnelle

Docteur en échographie digestive

Docteur en nutrition

Membre de la société française de Gastroentérologie

Bd Ain Taoujtate  
face clinique Badr  
13ème arr. Appt N° 3, 2<sup>ème</sup> Etage - Quartier  
Jargonne  
Casablanca - Anfa ☎ 05 22 27 03 53  
13 شارع عن توجطت (مقابل مصحة)  
إقامة الباس شقة رقم 3 الملائق الثالث  
الدار البيضاء ☎ 05 22 27 03 53

mail : faxcabinetbenkirane@gmail.com

## ECHOGRAPHIE ABDOMINALE

Casablanca le : 08/05/2023

Nom et Prénom : Mr RAIS ABDELAZIZ

Appareil : Générale électrique

Motif de l'examen : douleur aigue abdominale

Les différents plans de coupes échographiques montrent un foie de dimensions normales et de contours réguliers. Le parenchyme hépatique est d'écho structure normale, homogène.

Il n'y a pas d'anomalie de trajet ni des vaisseaux sous et sus hépatiques

La vésicule biliaire est en position banale, paroi est discrètement épaissie son contenu est multi lithiasiques.

Les voies biliaires intra-hépatiques ne sont pas dilatées. La voie biliaire principale est de calibre normal.

L'exploration du pancréas paraît normale mais discriminée par la présence de gaz.

La rate est sans particularité. Le Péritoine est sec

Les reins droit et gauche sont en position anatomique, de dimensions normales, de contours réguliers et d'organisation écho-structurale sans particularité,

Il n'y a pas de dilatation pyélo - calicelle ou urétérale. Le parenchyme est d'épaisseur normale. La différenciation parenchymo - centrale est bien visible

## CONCLUSION

Aérocolie importante.

L'examen échographique de ce jour ne visualise aucune anomalie hépato- splénique ni rénale.

cholécystite multi lithiasiques.

DR. BENKIRANE MED. JALIL  
HEPATO-GASTRO-ENTEROLOGUE  
13, Bd. Ain Taoujtate - Casablanca  
TEL : 05 22 27 03 53



<b>ROYAUME DU MAROC</b> <b>CARTE NATIONALE D'IDENTITE</b>		<b>المملكة المغربية</b> <b>البطاقة الوطنية للتعريف</b>
	<b>ABDELAZIZ</b>	<b>عبد العزيز</b>
	<b>RAIS</b> Né le	<b>الرايس</b> مژداد بتاريخ
	14.11.1968 à SIDI BELYOUT CASABLANCA ANFA	14.11.1968 ب سيدي بليوط الدار البيضاء أنفا
N° BE412985	المعتبر للعام لثمان ثوطني  عبد اللطيف حموشي	<div style="display: flex; align-items: center;">  <div style="margin-left: 20px;"> <b>صالحة إلى غاية</b> 26.02.2031          Validité jusqu'au       </div> </div>

N° BE412985 رقم  
N° état civil 2605 /1968  
رقم الحالة المدنية  
بن عبدالسلام  
و ليلى بنت شلوم

File de ABDESLAM  
Et de LAILA bent CHALOM

OPI02ZQD  
Sexe M الجنس م

العنوان رقم 13 زنقة بوشعيب الدكالي طابق 3 شقة 7 إقامة زينب كوتني الحارالبيضاء  
Adresse NR 13 RUE BOUCHAIB DOUKALI ETG 03 APT 7 RES ZINEB GAUTHIER CASABLANCA

IDMAROPI02ZQD<3BE412985<<<<<<  
6811141M3102260MAR<<<<<<<<<<<<<<<<  
RAIS<<ABDELAZIZ<<<<<<<<<<<<<<<<



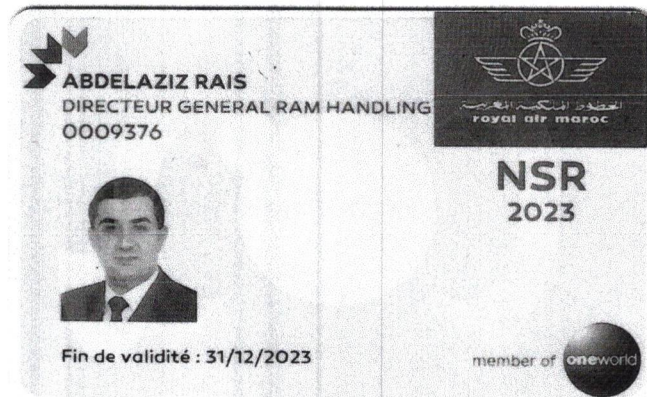

06.61.45.05.88

**Conjoint(s):**  
**CHRAÏBI NAWAL**

**Enfant(s):**  
**RAIS ABDESLAM**  
**RAIS JAD**  
**RAIS ADAM**

CNSS Salarié : 184733734

Organisme Assureur AT : ATLANTA SANAD

CIMR Salarié : 9661281

Assistance Médicale : 0522939393

Siège Social: Royal Air Maroc, Boulevard Abdellah Benchrif, Aéroport Casa Anfa, Casablanca  
Affiliation CNSS: 1213727

Cette carte de travail est la propriété de Royal Air Maroc  
Elle est strictement personnelle et non cessible.  
Toute utilisation abusive est passible de sanctions disciplinaires