

Dr Loudghiri Abdellah

160257

Pr. KARMOUNI Tarik  
Professeur d'Urologie  
Clinique CO 16  
INR : 01/11/18/13  
Tél : 06 61 19 27 91

**NOTE CONFIDENTIELLE DU MEDECIN TRAITANT**

1) Date de la Consultation

--	--	--	--	--	--	--	--

2) Renseignements Clinique Sommaire :

.....  
.....  
.....  
.....

3) Traitement envisagé et actes correspondant à la cotation indiquée sur la note réf.

Resection de la prostate

K115 (K120)

4) Durée prévisible du traitement

.....  
.....  
A ..... Dt ..... le ..... 10/05/2023

**VISA ET CACHET DU MEDECIN**

Indice de révision : 02

REF : 451445

Pr. KARMOUNI Tarik  
Professeur d'urologie  
Clinique CO 16  
INR : 01/11/18/13  
Tél : 06 61 19 27 91

# CLINIQUE D'ONCOLOGIE 16 NOVEMBRE

TEL : 05 37 67 17 17 / 06 66 97 43 41  
FAX : 05 37 91 03 00 // 05 37 67 29 29

NALAT

## D E V I S

Date 10/05/2023  
N° : 230510165105NA

Nom patient : LOUDGHIRI Abdellah

Prise en charge : MUPRAS

Traitements CHIRURGIE  
RTUP

PRESTATIONS	Nombre	Lettre clé	Prix Unitaire	Montant
FORFAIT CHIRURGIE	1	K120	9 600,00	9 600,00
Sous-Total				9 600,00

Arrêté le présent devis à la somme de :  
**NEUF MILLE SIX CENTS DIRHAMS**

**Total devis 9 600,00**

**RDV: 12/05/2023**

CLINIQUE D'ONCOLOGIE 16 NOVEMBRE  
22, Avenue Ahmed Balafrej - Souissi - Rabat  
Tel.. 0537 67 17 17 / Fax : 0537 67 29 29  
ICE 00169105500094 INPE : 100063668

**Dr. Sara LOUDGHIRI**

Médecin spécialiste des maladies  
de l'appareil digestif et du foie

Échographie abdominale  
Fibroscopie - Coloscopie  
Proctologie



د. سارة الودغيري

طبيبة أخصائية في أمراض  
الجهاز الهضمي والكبد  
الفحص بالتمدي.  
المنظار الداخلي  
أمراض الشرج والبواسير

Rabat, le  
14/04/2023

Barcode  
101181550

Mr LOUDGHIRI ABDELLAH 75 ans

## COMPTE RENDU D'ECHOGRAPHIE ABDOMINALE

Examen réalisé à l'aide d'une sonde convexe, de 3.5 Mhz

Appareil de type GENERAL ELECTRIQUE mis en circulation en juin 2021

Examen réalisé dans des conditions de balayage échographique : Moyennes (gaz+++)

- Foie : de taille normale, de contours réguliers, paraissant homogène.
- Veines sus hépatiques de taille normale, perméables
- Tronc porte : de taille normale perméable
- Vésicule biliaire: de taille normale à parois fines
- Voies biliaires intrahépatiques non dilatées
- Cholédoque fin, sans obstacle mis en évidence
- Pancréas : la tête est de taille et d'échostructure normales
- Rate : de taille normale et d'échostructure normale, veine splénique fine
- Rein droit en situation régulière de taille normale, index cortical conservé, sans dilatation pyélocalicielle siège d'une image kystique mesurant 12 x 11 cm de diamètre
- Rein gauche en situation régulière de taille normale, index cortical conservé, sans dilatation pyélocalicielle siège d'une image kystique de 2 x 1.7 cm
- Pas d'épanchement intra-abdominal
- **Prostate mesurant 3.4x4.7 cm siège d'une image hypoéchogène mesurant 3.1 x 2.2cm**

Dr. Sara LOUDGHIRI  
Médecin Spécialiste en  
Hépato Gastro Entérologie  
Angle rue Rais Marsil et Omar Slaoui  
Imm N°7, Appt 14, Kébibate - Rabat  
Tél : 05 37 69 69 24  
WhatsApp : 06 61 99 63 34

زاوية زنقة عمر السلاوي والرئيسي مرسيل، العمارة رقم 7، الشقة 14، القبيبات - الرباط

Angle rue Omar Slaoui - Rais Marsil, Imm N°7, Appt 14, Kébibate - Rabat

Tél : 05 37 69 69 24 الهاتف :

E-mail : dr.saraloudghiri@gmail.com





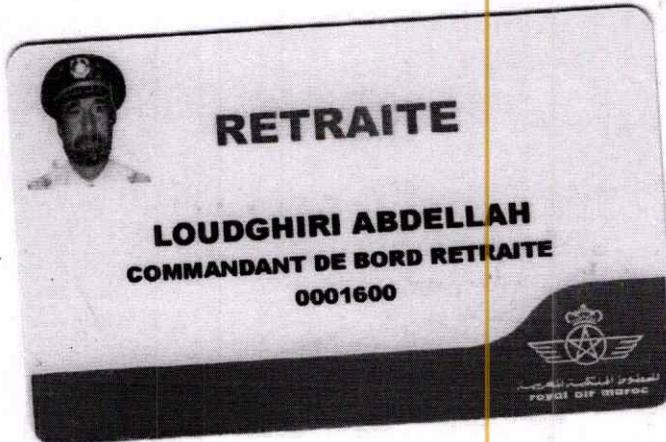

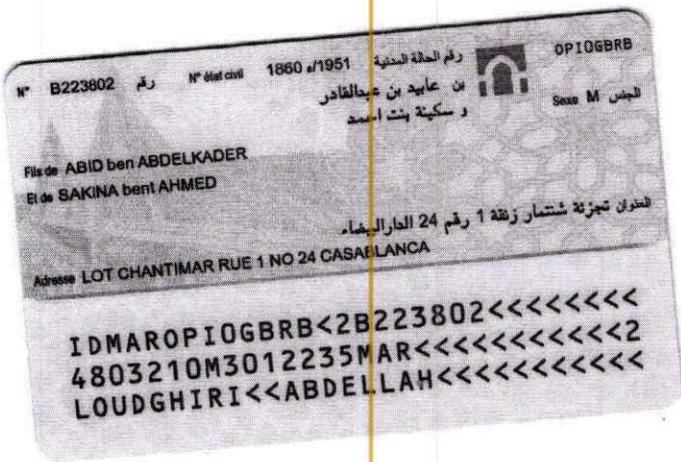

Conjoint(s):  
**KADIRI ANISSA**

Siege Social: Royal Air Maroc, Boulevard Abdellah Benhif, Aeropost Casa Anfa, Casablanca  
Affiliation CNSS 1213727

Cette carte de travail est la propriété de Royal Air Maroc.  
Elle est strictement personnelle et non cessible.  
Toute utilisation abusive est passible de sanctions disciplinaires.

# CABINET DE RADIOLOGIE DE L'AGDAL

Dr Abdelhafid SBIHI - Dr Abdellatif DINIA

Dr Ghita T. BENJELLOUN - Dr Ouafae KABBAJ - Dr Leila SBIHI - Dr Sarrah SEDRATI

Rabat, le 19/04/2023

M. LOUDGHIRI Abdellah (né le 21/03/1948)  
Examen demandé par : Pr T. KARMOUNI

## I.R.M. PROSTATIQUE

Renseignements cliniques : *Taux de PSA élevé (60 ng/ml).*

L'examen est réalisé dans les trois plans de l'espace en séquences pondérées T1 et T2, sans et avec saturation des graisses, séquence de diffusion multi B et acquisition dynamique après injection intraveineuse de produit de contraste paramagnétique.

- La prostate mesure 54 mm de largeur, 41 mm d'épaisseur et 32 mm de hauteur, soit un volume de 37 cc et une densité du PSA de 1,62 ng/ml/ml.  
Plage d'hyposignal antérolatérale de la zone transitionnelle du lobe droit, déformant ses contours avec petite extension vers la zone périphérique apicale droite, franchissant la ligne médiane, mesurant 31 x 19 x 29 mm, en hypersignal B 2000 franc, avec un ADC de  $0,63 \times 10^{-3} \text{ mm}^2/\text{s}$  et un rehaussement intense et précoce selon une courbe de type 3. Le reste de la zone périphérique est le siège d'anomalies de signal radiaires en hyposignal T2, sans restriction de la diffusion.
- Absence d'anomalie de signal de la graisse péri-prostatique.
- Le signal et la morphologie des vésicules séminales sont normaux.
- Aspect normal de la vessie et du rectum.
- Absence d'adénopathie pelvienne.
- Absence d'anomalie de signal des structures osseuses à hauteur des coupes réalisées.

**AU TOTAL :** *Lésion PIRADS 5 de la zone transitionnelle du lobe droit, classée T2c N0 Mx, sous réserve d'une confirmation histologique.*

Dr. Sarrah SEDRATI  
Cabinet de Radiologie de l'Agdal  
82 Bis, All des Nations Unies, Angle  
Rue Ibn Hanbal Agdal - Rabat  
Tél.: 0537 87 49 49-Fax: 0537 87 54 07  
INPE : 091186122

Loudhiai Asseblal

RTUL

K<sub>12</sub>.

**Pr. KARMOUNI Tariq**  
Professeur d'Urologie  
Clinique CO16  
INF : 101111813  
Tél : 06 61 19 27 91

• +212 (5) 37 67 17 17  
• +212 (5) 37 67 29 29

RIB BP : 181 810 2121100580490017 09 - PATENTE : 25907010 - IF : 24941127 - ICE : 001691055000094 - RC : 127915  
CNSS : 5718872 - INPE : 100063668

📍 22 Avenue Ahmed baLafrej - rabat  
✉ clinique@co16.ma