

CLINIQUE JERRADA OASIS

163179

DEVIS N° 0000015/23

CASABLANCA Le : 31-05-2023

Identification

Nom & Prénom : SABIRI SAID

C.I.N. : K2049

Organisme : MUPRAS

Diagnostic :

Médecin traitant :

| Prestations | Observation | Qté | Prix U. | L.C. | Coef | Total |
|---|-------------|-----|---------|------|------|-------------------------|
| SEJOUR | | | | | | |
| SEJOUR CHAMBRE DOUBLE | | 5 | 400 | | | 2 000,00 |
| SEJOUR EN REANIMATION | | 1 | 1800 | | | 1 800,00 |
| SEJOUR SOINS INTENSIFS | | 1 | 1000 | | | 1 000,00 |
| Sous Total | | | | | | 4 800,00 |
| INTERVENTION | | | | | | |
| BLOC OPERATOIRE | | 400 | 25 | | | 10 000,00 |
| Sous Total | | | | | | 10 000,00 |
| PRESTATIONS | | | | | | |
| SURVEILLANCE REA | | 1 | 1500 | | | 1 500,00 |
| SURVEILLANCE USI | | 1 | 400 | | | 400,00 |
| BILAN BIOLOGIQUE | | 1 | 2000 | | | 2 000,00 |
| Sous Total | | | | | | 3 900,00 |
| PHARMACIE INTERNE | | | | | | |
| PHARMACIE | | 1 | 11000 | | | 11 000,00 |
| Sous Total | | | | | | 11 000,00 |
| TOTAL PARTIE CLINIQUE | | | | | | 29 700,00 |
| HONORAIRES MEDICAUX | | | | | | |
| DR CHAFIQ AZIZ | | 400 | 30 | | | 12 000,00 |
| DR. MEDECIN ANESTHESISTE | | 200 | 30 | | | 6 000,00 |
| Sous Total | | | | | | 18 000,00 |
| TOTAL PARTIE AUTRUI | | | | | | 18 000,00 |
| Arrêté le présent devis à la somme de: QUARANTE-SEPT MILLE SEPT CENTS DIRHAMS | | | | | | TOTAL GENERAL 47 700,00 |

NB:

CLINIQUE JERRADA - OASIS
113. Av. Abderrahim Bouabid
CASABLANCA
Tél : 05 22 23 81 81 - Fax : 05 22 23 81 82
INPE : 090061078 - SCE . PEC

Docteur Aziz CHAFIQ

NEUROCHIRURGIEN

Chirurgie du Système Nerveux Central
et de la Colonne Vertébrale

Diplômé de la Faculté de Médecine de Paris
Ex. Chirurgien au C.H.U de Bicêtre (PARIS)

Sur Rendez-vous

الدكتور عزيز شفيق

اختصاصي في جراحة الدماغ
و الجهاز العصبي و العمود الفقري

خريج كلية الطب بباريس
جراح سابقا بالمستشفى الجامعي ببستر (باريس)

بالموعد

Casablanca, le 29 05 2023

الدار البيضاء، في

Je soussigné : Dr. A. CHAFIQ,
certifie que
présente une malformation
cervico-dorsale - lésion
type fistule dorsale méningo-
encephalocèle
portant sur (F108) avec
une (01) vertèbre rachidienne
et une (01) vertèbre sacrale.

51, Bd. Rahal El Meskini - إقامة الصفا - رقم 19 - الدار البيضاء
51, Bd. Rahal El Meskini - Résidence ESSAFA - N° 19 - CASABLANCA
الهاتف : 05 22 54 02 60 / 05 22 44 31 77



AKDITAL

Clinique Longchamps
مصحة لونشون

CASABLANCA LE 25/05/2023

CR ARTERIOGRAPHIE MEDULLAIRE

Mr : SABIRI SAID

Dr CHAFIQ prédominante antérieure

Indication : 70ans progressivement tétraparésie avec troubles sphinctériens depuis 2ans traité initialement pour myélite par corticoides. Sur l'IRM réalisé on met en évidence des structures serpentineuses le long de la moelle dorsale remontant en haut jusqu'en cervical et en bas jusqu'au cône terminal. Hypersignal de la moelle dorsale discrètement depuis D6 jusqu'en bas Suspicion du point d'entrée entre D6 et D8 droits.

Technique : Ponction par la technique de Seldinger en fémoral droit avec mise en place d'un Désilet 5F montée d'une 5F type GLIDECATH et Simmons, cathétérisme sélectif des différents pédicules (schéma joint) ainsi que de l'artère vertébrale gauche.

Résultats :

L'artère d'Adam Kiewicz naît de L1 gauche elle est de calibre normal sans déviation de trajet.

Mise en évidence de la fistule dural à drainage veineux péri médullaire alimentée depuis la 11 et 12^{ème} intercostales gauche avec peloton ascendant jusqu'en cervical mais paraissant plus en rapport avec D12 et réinjection par les anastomoses verticales de D11. Les veines entourent la moelle sur tout son trajet prédominant en antérieur.

Les pédicules porteurs sont très fins non cathétérisables et la chirurgie est la meilleure solution pour ce patient.

Confraternellement Dr BOUAMAMA Abdelali

Dr BOUAMAMA Abdelali
Centre Cardiologie & de
Radiologie Interventionnelle
12, Rue Zaki Eddine ATTAOUSI
Casablanca
IN° 21034033

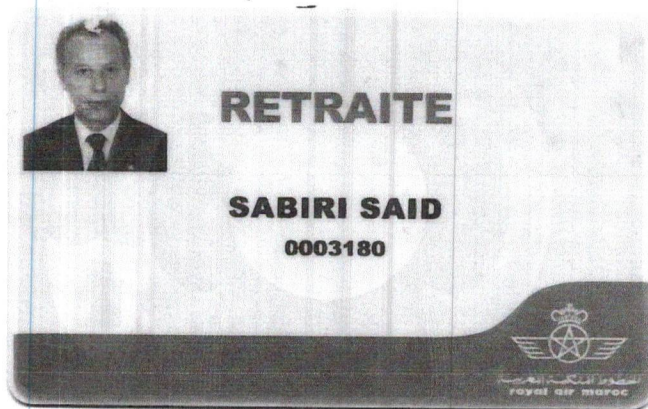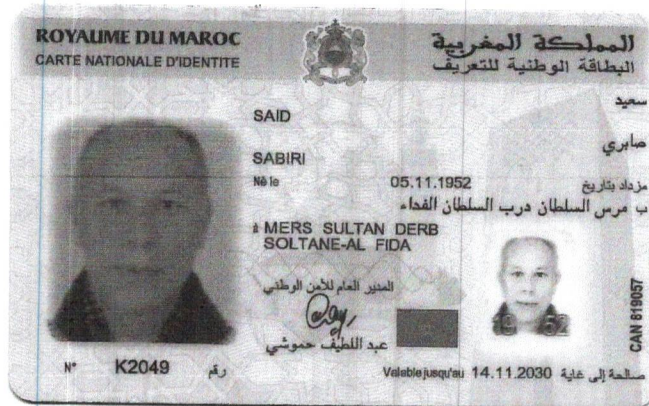

06.66.81.81.24