

AIR

148173

~~Changement de DATE~~

DEVIS N° 0000084/23

EL JADIDA Le : 13-06-2023

Identification

Nom & Prénom : KADIRI LALLA NOUZHA

C.I.N. :

Organisme : MUPRAS

Diagnostic : FIBRO

Médecin traitant : FENJIRO Mohamed Ali

INTERVENTION	Prestations	Observation	Qté	Prix U.	L.C.	Coef	Total
FIBROSCOPIE			1	1650			1 650,00
					Sous Total		1 650,00
Arrêté le présent devis à la somme de: MILLE SIX CENT CINQUANTE DIRHAMS				TOTAL PARTIE CLINIQUE			1 650,00
				TOTAL GENERAL			1 650,00

NB:



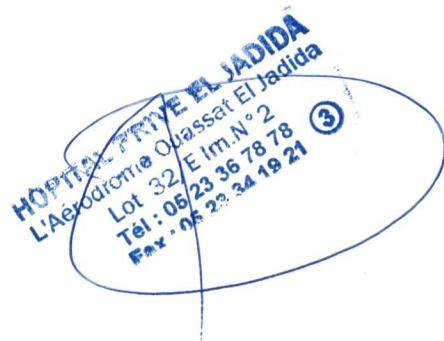

AKDITAL

Hôpital Privé El Jadida
المستشفى الخاص الجديدة

LE 12.06.2023

FIBROSCOPIE OESOGASTRO DUODENALE

PATIENT / KADIRI LALLA NOUZHA

R CLINIQUES : EPIGASTRALGIES . Notion de metaplasie ancienne.

Anesthesiste DR NASSIH

ŒSOPHAGE : muqueuse oesophagienne d aspect normal sans ulceration avec cardia à 35 cm des AD. Pas de RGO . pas d hernie hiatale.

ESTOMAC ::: lac muqueux peu abondant clair

Fundus : aspect peu congestif . biopsies faites

Antre : aspect peu congestif mais aspect en rayon de roue prepylorique nombreuses biopsies faites

Surtout l attention attirée par la présence de formations nodulaire pseudopolypoides sessile en sous cardiale et fundique . de taille millimétrique

Et nombreuses biopsies faites de ces nodules .

ORIFICE PYLORIQUE centré franchi

BULBE / aspect normal

DUODENUM / aspect et plis normaux

Conclusion / aspect de gastite nodulaire surtout fundique et sous cardiale

Biopsies .

DR. FENJIRO MED ALI

DOCTEUR FENJIRO MED ALI
HEPATO-GASTRO-ENTEROLOGUE
SPECIALISTE

Tél : 05 23 36 78 78 - GSM: 0661 19 97 92

EL JADIDA

L'aérodrome, Ouassat El Jadida lot 32/E Im. N°2

Tél. : 05 23 36 78 78 - Fax : 05 23 34 19 21

RC : 17639 - IF : 48561411 - ICE : 002743075000064

E-mail : direction@hpejjadida.ma - Site web : www.hpejjadida.ma