



165043

DEVIS

Date : 05/06/2023

Nom et prénom : HANBALI NAIMA

Examen(s) réalisé(s) :

I.R.M PANCREATIQUE ET BILI

3000 DH

PRODUIT DE CONTRASTE

418 DH

TOTAL MONTANT
3418 DH

Arrêtée le présent devis à la somme de :
TROIS MILLE QUATRE CENT DIX HUIT DH

Relevé d'identité bancaire:
Banque Centrale Populaire
Agence Hassane Souktani
238, bd Zerktouni
Compte n°:190 780 21211 9307191 000 7 73

RADIOLOGIE Abou Madi
27, Rue Ilya Abou Madi
Appt N°3 - Gautier - Casablanca
Tél: 0522 20 34 57 / 0522 20 34 58
Fax: 0522 47 40 09

Dr. Assia CHOUKRI

Spécialiste des maladies de l'appareil digestif et du foie
(Maladies de L'oesophage - L'estomac - Des Intestins
Du foie - Des voies biliaires - Du pancréas - Cancers digestifs - Cirrhose du foie)

- Proctologie médico-chirurgicale

(Hémorroïdes - Fistule - Fissure anale-Condytome - Abces)

- Fibroscopie -- Echographie - Colonoscopie

- Ponction d'acide

- Préparation et suivi de transplantation hépatique



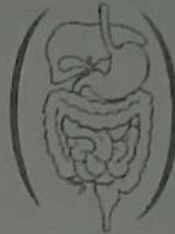

د. أسية شكري

أخصائية أمراض الجهاز الهضمي و الكبد

(أمراض المرىء - المعدة - الأمعاء - الكبد

المرارة - البنكرياس - سرطانات الأمعاء - تشمع الكبد)

- أمراض و جراحة الصلحوخ

(البواسير - شق الشرجي - الأورام - إزالة الدم)

- الفحص بالمنظار الداخلي و الفحص بالصدى

- إزالة المعياء من البطن

- التحضير لعمليات زراعة الكبد

و تتبع الحالات بعد الزراعة

Ordonnance

Casablanca, le : 03/26/2023 : الدار البيضاء، في :

Naima HANBEL

55 ans . opère par V&Huel Lotiau

→ Ictère ch. histotique - prurit + epis-stélie
Bilan cytolyse hep. élevée → cholestérol 10 fois
→ Eco = Dilatation de V&H et mmol.

de p. V&P à 17 mm avec

chute sur une frim-tre hyp-écgim

en regard de l. tete du pancreas

↳ IRN très pauvre

RADIOLOGIE
27 Rue Ilyia Abou Madi
Appel N° 3 Gauthier - Casablanca
Tél: 0522 71 34 57 / 0522 20 34 58
Fax: 0522 47 41 60

شارع الفداء، رقم 356 درب القرية الطابق الأول - الدار البيضاء (مقابل محطة ترامواي ساحة سرفيس)
Bd. El Fida, 356 Derb El Korea, 1^{er} Étage - Casablanca (En face Casbah Tramway Place sghama)

05 22 80 49 40 07 07 776 776 dr.choukriassia@gmail.com