

HOPITAL CHEIKH KHALIFA IBN ZAID

167809

OUMIDR

DEVIS ESTIMATIF

Date 10/07/2023

N° :230710164623OU

Nom patient : CHIKHAOUI HOUDA

Prise en charge : MUPRAS

Traitements CHIRURGIE

PRESTATIONS		Nombre	Lettre clé	Prix Unitaire	Montant
BLOC OPERATOIRE		120	F	25,00	3 000,00
SEJOUR		1		550,00	550,00
ANAPATH		1		700,00	700,00
				Sous-Total	4 250,00
HONORAIRES		Nombre	Lettre clé	Prix Unitaire	Montant
K CHIRURGICAL		120	KC	25,00	3 000,00
K ANESTHESIE		65	K AREC	25,00	1 625,00
				Sous-Total	4 625,00
MEDICAMENTS		Nombre	Lettre clé	Prix Unitaire	Montant
PHARMACIE		120	F	15,00	1 800,00
				Sous-Total	1 800,00

Arrêté le présent devis à la somme de :
DIX MILLE SIX CENT SOIXANTE-QUINZE DIRHAMS

Total devis 10 675,00


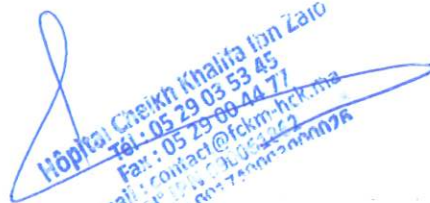

Hopital Cheikh Khalifa Ibn Zaid
Tel : 05 29 03 53 45
Fax : 05 29 88 44 77
E-mail : contact@hckm-hck.ma
BP 82403 Oum Rabii
ICE HCK : 001740003000026

PLI CONFIDENTIEL

Code : AAEN0400

MONSIEUR LE MEDECIN CONSEIL

Cher Confrère.

Je vous prie de bien vouloir trouver ci-joint les renseignements cliniques concernant : Mr/Mme CHIKHAOURI HOUDA ayant droit à la couverture médicale par l'organisme dont vous assurez le conseil.

Je vous écris pour information et en vue de démarches administratives pour une prise en charge ou accord de principe.

Avec mes remerciements, veuillez croire, Cher Confrère, à mes considérations les meilleures.

RENSEIGNEMENTS CLINIQUES :

Lithase de la Vésicule biliaire
Symptomatique

TRAITEMENT PROPOSE :

Cholestestomyl 600
10120

DUREE PREVISIBLE DU TRAITEMENT :

028

Observations : Des modifications du traitement pourraient survenir en fonction des évaluations et de l'évolution de la maladie.

Casablanca, le 07/2023

Cachet et Signature du Médecin





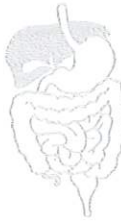

Casablanca, Le 23/06/2023

Compte rendu d'échographie abdominale de Mlle Houda Chikhaoui

- Foie de taille normale d'écho structure hyper echogene de contours réguliers sans lésion focale
- VB : a paroi fine lithiasique siège de sludge et micro calculs hyper echogenes
- VBIH et VBP fines
- TP de calibre normal
- Pancréas : parait normal (sous réserve d'aérocolie)
- Rate parait normale
- Les deux reins sont de taille normale avec bonne différenciation cortico médullaire
- Aérocolie diffuse ++

**Conclusion : foie stéatosique , VB lithiasique ++
Aerocolie diffuse**



