

HOPITAL CHEIKH KHALIFA IBN ZAID

167809

OUM IDR

DEVIS ESTIMATIF

Date 10/07/2023
N° :2307101646230U

Nom patient : CHIKHAOUI HOUDA

Prise en charge : MUPRAS

Traitements CHIRURGIE

PRESTATIONS		Nombre	Lettre clé	Prix Unitaire	Montant
BLOC OPERATOIRE		120	F	25,00	3 000,00
SEJOUR		1		550,00	550,00
ANAPATH		1		700,00	700,00
		Sous-Total		4 250,00	
HONORAIRES		Nombre	Lettre clé	Prix Unitaire	Montant
K CHIRURGICAL		120	KC	25,00	3 000,00
K ANESTHESIE		65	K AREC	25,00	1 625,00
		Sous-Total		4 625,00	
MEDICAMENTS		Nombre	Lettre clé	Prix Unitaire	Montant
PHARMACIE		120	F	15,00	1 800,00
		Sous-Total		1 800,00	

Arrêté le présent devis à la somme de :
DIX MILLE SIX CENT SOIXANTE-QUINZE DIRHAMS

Total devis 10 675,00



PLI CONFIDENTIEL



Code : AAEN0400

MONSIEUR LE MEDECIN CONSEIL

Cher Confrère.

Je vous prie de bien vouloir trouver ci-joint les renseignements cliniques concernant : Mr/Mme CHIKHAOUI HOUAD ayant droit à la couverture médicale par l'organisme dont vous assurez le conseil.

Je vous écris pour information et en vue de démarches administratives pour une prise en charge ou accord de principe.

Avec mes remerciements, veuillez croire, Cher Confrère, à mes considérations les meilleures.

RENSEIGNEMENTS CLINIQUES :

Lipase de Ch Vésicule biliaire
Signes alarmants

TRAITEMENT PROPOSE :

Cholestérolémie basse
Ko 120

DUREE PREVISIBLE DU TRAITEMENT :

0 1 8

Observations : Des modifications du traitement pourraient survenir en fonction des évaluations et de l'évolution de la maladie.

Casablanca, le 10/07/2023

Cachet et Signature du Médecin



Docteur AKKAL Noura - Ep. Marchane

Spécialiste des maladies de l'appareil digestif, du foie et proctologie
Echographie abdominale
Endoscopie digestive
Lauréate de la Faculté de Médecine de Fès
Ancienne Médecin du CHU Ibn Sina de Rabat
Diplômée en proctologie de la Faculté de Médecine de Rabat
Diplômée en Diététique Médicale et Nutrition de la Faculté de Médecine de Fès



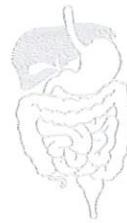

الدكتورة عقال نورا حرم مرشان

اختصاصية في أمراض الجهاز الهضمي، الكبد والبواسير
الشخص بالصدى والكشف بالمنظار

خريجة كلية الطب والصيدلة بفاس
ملبوبة سابقة بمستشفى ابن بيتوا الجامعي بالرباط

دبلوم جامعي في علاج أمراض الشرج والبواسير بكلية الطب بالرباط

دبلوم جامعي في علم التغذية الطبية والحمية بكلية الطب بفاس

Casablanca, Le 23/06/2023

Compte rendu d'échographie abdominale de Mlle Houda Chikhaoui

- Foie de taille normale d'écho structure hyper échogène de contours réguliers sans lésion focale
- VB : à paroi fine lithiasique siège de sludge et micro calculs hyper échogènes
- VBIH et VBP fines
- TP de calibre normal
- Pancréas : paraît normal (sous réserve d'aérocolie)
- Rate paraît normale
- Les deux reins sont de taille normale avec bonne différenciation cortico médullaire
- Aérocolie diffuse ++

Conclusion : foie stéatosique , VB lithiasique ++
Aerocolie diffuse



RETRAITE

CHIKHAOUI WAHID

0003627

