

164579

Nom : fatiha takali

DATE : 12 / 06 / 2023

Radiographie des deux genoux face et profil.

- Fracture complexe déplacés de l'extrémité supérieure du tibia et péroné.
- Absence d'anomalies des parties molles.

Dr. EL BENDADI-Wafae
Médecin Radiologue
INPE:061304218



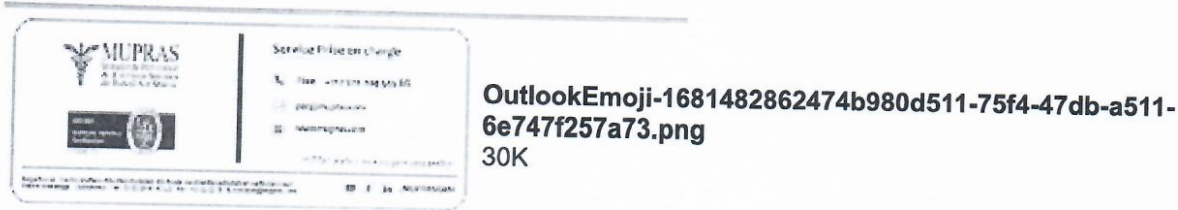

facturation CZ <facturation.cliniquezerktouni@gmail.com>

À : PRISE EN CHARGE <pec@mupras.com>

9 juin 2023 à 13:08

BON RECEPTION

[Texte des messages précédents masqué]



PRISE EN CHARGE <pec@mupras.com>

À : facturation CZ <facturation.cliniquezerktouni@gmail.com>

9 juin 2023 à 14:34

Bonjour ;

Prière nous transmettre le compte rendu radio confirmant la fracture

Cordialement



De : facturation CZ <facturation.cliniquezerktouni@gmail.com>

Envoyé : vendredi 9 juin 2023 13:08:09

À : PRISE EN CHARGE

Objet : Re: DEMANDE PEC DE MADAME TAKAFI FATIHA

[Texte des messages précédents masqué]

2 pièces jointes