

HOPITAL CHEIKH KHALIFA IBN ZAID

167809

D E V I S

N° : 2300713190 27/07/2023

Nom patient : CHIKHAOUI HOUDA

Prise en charge : MUPRAS

	Nombre	Lettre Clé	Prix Unitaire	Montant
<i>PRESTATIONS INTERNES</i>				
EXAMENS ANAPATH	1,00	P0000	1 199,00	1 199,00
JOURNEE D'HOSPITALISATION EN CHAMBRE INDIVIDUELLE STANDARD	1,00		550,00	550,00
BLOC OPERATOIRE	120,00	F	25,00	3 000,00
			Sous-Total	4 749,00
PHARMACIE	120,00	F	15,00	1 800,00
			Sous-Total	1 800,00
Total Frais Clinique				6 549,00
<i>PRESTATIONS EXTERNES</i>				
PR. SAIR KHALID (chirurgie viscérale)	120,00		25,00	3 000,00
DR. MAAOUNI TAIB (anesthésie-réanimat.)	65,00		25,00	1 625,00
			Sous-Total	4 625,00
Total prestations externes				4 625,00

Arrêtée le présent devis à la somme de :		
ONZE MILLE CENT SOIXANTE-QUATORZE DIRHAMS	Total	11 174,00

NB: Les informations figurant sur ce devis, notamment les informations relatives au coût des prestations, sont fournies uniquement à titre indicatif et ne prennent pas en compte l'évolution de votre état de santé ni des prestations supplémentaires non prévues dont vous pourrez avoir besoin. Vous devrez donc envisager la possibilité de constater un écart entre votre facture finale et le présent devis. Nous nous engageons toutefois à vous fournir la meilleure estimation possible en fonction des données communiquées par vous-même ou votre médecin responsable. Notre service de facturation est à votre disposition pour toute information complémentaire.

HOPITAL CHEIKH KHALIFA IBN ZAID

Sabri

OUMIDR

DEVIS ESTIMATIF

Date 10/07/2023
N° :230710164623OU

Nom patient : CHIKHAOUI HOUDA

Prise en charge : MUPRAS

Traitements CHIRURGIE

PRESTATIONS		Nombre	Lettre clé	Prix Unitaire	Montant
BLOC OPERATOIRE		120	F	25,00	3 000,00
SEJOUR		1		550,00	550,00
ANAPATH		1		700,00	700,00
Sous-Total					4 250,00
HONORAIRES		Nombre	Lettre clé	Prix Unitaire	Montant
K CHIRURGICAL		120	KC	25,00	3 000,00
K ANESTHESIE		65	K AREC	25,00	1 625,00
Sous-Total					4 625,00
MEDICAMENTS		Nombre	Lettre clé	Prix Unitaire	Montant
PHARMACIE		120	F	15,00	1 800,00
Sous-Total					1 800,00

Arrêté le présent devis à la somme de :
DIX MILLE SIX CENT SOIXANTE-QUINZE DIRHAMS

Total devis 10 675,00

Hôpital Cheikh Khalifa Ibn Zaid
Tel : 05 29 03 53 45
Fax : 05 29 03 44 77
E-mail : contact@fckm-hk.ma
N° INP : 090061862
ICE HCK : 001740003000026

PLI CONFIDENTIEL



Code : AAEN0400

MONSIEUR LE MEDECIN CONSEIL

Cher Confrère.

Je vous prie de bien vouloir trouver ci-joint les renseignements cliniques concernant : Mr/Mme CHIKHAOUI HOUDA ayant droit à la couverture médicale par l'organisme dont vous assurez le conseil.

Je vous écris pour information et en vue de démarches administratives pour une prise en charge ou accord de principe.

Avec mes remerciements, veuillez croire, Cher Confrère, à mes considérations les meilleures.

RENSEIGNEMENTS CLINIQUES :

Lithase de la Vésicule biliaire
Asymptomatique

TRAITEMENT PROPOSE :

Cholestestomij lœtic
120

DUREE PREVISIBLE DU TRAITEMENT :

028

Observations : Des modifications du traitement pourraient survenir en fonction des évaluations et de l'évolution de la maladie.

Casablanca, le 07/2023

Cachet et Signature du Médecin



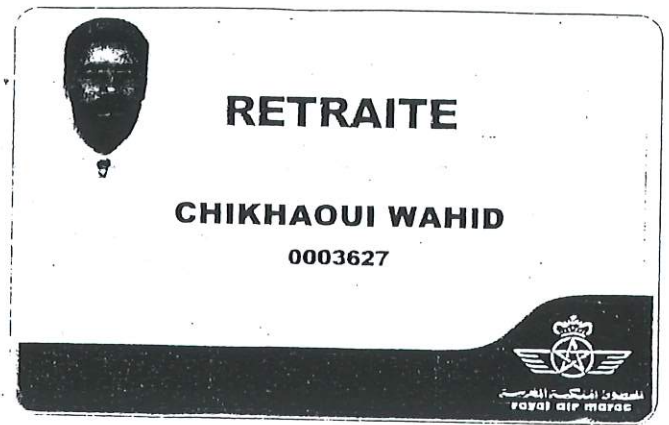

Docteur AKKAL Noura - Ep. Marchane

Spécialiste des maladies de l'appareil digestif, du foie et proctologie
Echographie abdominale
Endoscopie digestive
Lauréate de la Faculté de Médecine de Fès
Ancienne Médecin du CHU Ibn Sina de Rabat
Diplômée en proctologie de la Faculté de Médecine de Rabat
Diplômée en Diététique Médicale et Nutrition de la Faculté
de Médecine de Fès



الدكتورة عقال نورة حرم مرشان

اختصاصية في أمراض الجهاز الهضمي، الكبد والبواسير
الفحص بالصدى والكشف بالمنظار
خريجة كلية الطب والصيدلة بفاس
طبيبة سابقة بمستشفى ابن سينا الجامعي بالرباط
دبلوم جامعي في علاج أمراض الشرج والبواسير بكلية الطب بالرباط
دبلوم جامعي في علم التقنية الطبية والحمية بكلية الطب بفاس

Casablanca, Le 23/06/2023

Compte rendu d'échographie abdominale de Mlle Houda Chikhaoui

- Foie de taille normale d'écho structure hyper echogene de contours réguliers sans lésion focale
- VB : a paroi fine lithiasique siège de sludge et micro calculs hyper echogenes
- VBIH et VBP fines
- TP de calibre normal
- Pancréas : parait normal (sous réserve d'aérocolie)
- Rate parait normale
- Les deux reins sont de taille normale avec bonne différenciation cortico médullaire
- Aérocolie diffuse ++

**Conclusion : foie stéatosique , VB lithiasique ++
Aerocolie diffuse**



Casablanca, le mardi 18 juillet 2023

Compte Rendu opératoire

Identification du Patient	Information sur le Séjour
Nom : CHIKHAOUI	Médecin traitant : Professeur SAIR KHALID Chirurgie Générale
Prénom : HOUDA	Service d'hospitalisation : HOSPI 5
Age : 20 ans	IPP du patient : H0121027142
Sexe : Féminin	NDA séjour : 2300713190
Date de l'intervention : 17/07/2023 08:35	

COMPTE RENDU OPERATOIRE :

OPERTEURS : Pr SAIR , Dr. KADIM

ANESTHESISTES : Pr Maouni,

INTERVENTION : Cholécystectomie sous coelioscopie

Sous anesthésie générale

Patient en décubitus dorsal jambes écartées, intubation orotrachéale et antibioprophylaxie.

Open-Coelioscopie au niveau de l'ombilic.

Insufflation d'un pneumopéritoire jusqu'à une pression maximale de 14mm hg

Introduction d'un trocart de 10 mm en pararectal gauche

Introduction de 2 trocarts de 5 mm : en épigastrique et au flanc droit

A l'exploration : VB à paroi fine. identification d'un ganglion cystique

Ablation du ganglion et pièce adressée à l'anapath

Dissection du trépied cystique et identification des différents éléments

-clipage proximal et coagulation distale de l'artère cystique

-double clipage proximal , clipage distal puis section du canal cystique qui est fin

-cholécystectomie rétrograde

-vérification de l'hémostase et de la bilistase

-extraction de la VB par l'orifice optique dans un endobag

-exsufflation du PNP et extraction des trocarts

-fermeture des orifices de trocarts

-pansement

-pièce adressée à l'anapath

SIGNATURE :
Professeur SAIR KHALID


COMPTE RENDU D'HOSPITALISATION

Nom prénom : <i>Handa Chikhaoui</i>	SERVICE : hospitalisation 5
Age : <i>20 ans</i>	Chambre :
Date d'entrée : <i>18/07/2023</i>	Médecin traitant :
Date de sortie : <i>18/07/2023</i>	IPP :

ATCD :

RAS

SYMPTOMATOLOGIE

Le malade a 5 mois de douleurs Abdominales de type épigastrique et Colique hépatogastrique avec des nausées et vomissements bilieux, Signe de Murphy +

DIAGNOSTIC

Cholecystite aiguë

TRAITEMENT

- médication symptomatique*
- Chirurgie : Cholecystectomie L. coelioscopique*

EVOLUTION

- favorable*
- Stable L. L. pt. HSD respiratoire*
- Soins post-op.*

18/07/2023

HOPITAL CHEIKH KHALIFA IBN ZAID

PRESTATIONS DISPENSEES AU PATIENT

2001198

2300713190

21/07/2023

10:23

Date	N° Admission	Prestataire	Prestation	Nombre	PU	Montant
17/07/2023	2300713190	ANAP	PPO: Ganglion	1	1,10	599,50
17/07/2023	2300713190	ANAP	PPO: Vésicule biliaire	1	1,10	599,50
					Total	1 199,00

Hôpital Cheikh Khalifa Ibn Zaid
Tél : 05 29 03 53 45
Fax : 05 29 00 44 77
E-mail : contact@fckm-hck.ma
AS-IND 090064 863